



โรงพยาบาลเพชรบูรณ์

203 ถ.สามัคคีชัย หมู่ - ตำบล/แขวง ในเมือง อำเภอ/เขต เมืองเพชรบูรณ์
จังหวัด เพชรบูรณ์ 67000

HN : 0988504

Name : นายยงยุทธ ปลายัดทอง

Gender : ชาย

Age : 52 ปี

Operation Date : 15-06-2568 (11:18:16)

โครงการคัดกรองมะเร็งลำไส้ (Colonoscopy Screening) Screening Report (Colonoscopy)

ENDOSCOPIST

อ.พ.สรวิศ บางขาว

ASSISTANTS

N/A

ATTENDENT

PATIENT IN: 11:18:16

OPERATION TIME : 11:18:16 - 11:30:57 (12
Minutes)

WITHDRAWAL TIME : 11:24:35 - 11:30:57 (6
Minutes)

INSERTION TIME : 11:18:16 - 11:24:35 (6 Minutes
)

PLACE :

ENDOSCOPE USED : medica SN 00000 [medica]

BRIEF HISTORY :

INDICATION :

ANESTHESIA : N/A

MEDICATION : N/A

Boston Bowel Prep Score : B (SUCCESS)

BOWEL PREPARATION : None

TECHNIQUE : None

FINDINGS:

Anal canal:

Normal

Rectum:

Rectal polyp 3 mm

Sigmoid Colon:

Normal

Descending Colon:

polyp 3 cm

Splenic flexure:

Normal

Transverse Colon:

Normal

Hepatic flexure:

Normal

Ascending Colon:

Normal

Appendiceal Orifice:

Normal

Cecum:

Normal

Terminal ileum:

Normal

POST-DIAGNOSTIC

Rectal polyp 3 mm

Colonic polyp (Descending Colon 3 mm)

PROCEDURE

Polypectomy with Cold snare

COMPLICATION : None Complication

ESTIMATED BLOOD LOSS : N/A

BLOOD TRANSFUSION : N/A

PLAN : N/A



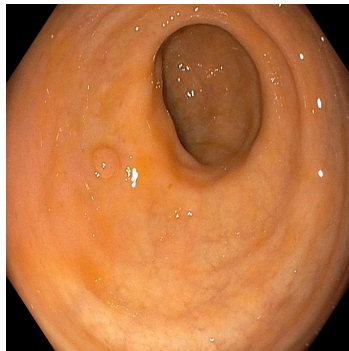

[1]Rectal polyp 3 mm



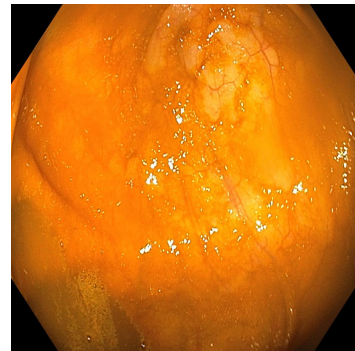

[2]Cecum



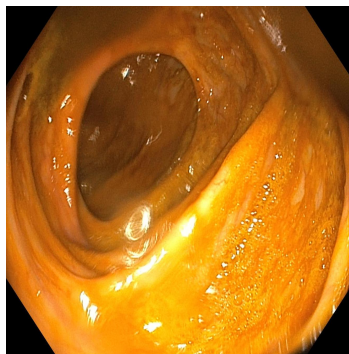

[3]Ascending Colon



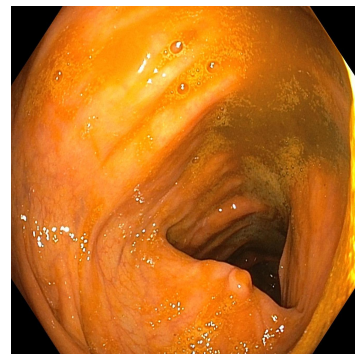

[4]Transverse Colon



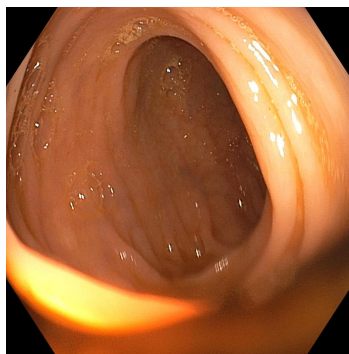

[5]Descending Colon



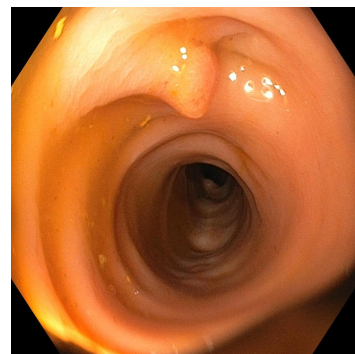

[6]Descending Colon
polyp 3 mm

Signature

อ.พ.สรวิศ บางขาว

Reported by EndoCAPTURE