



โรงพยาบาลเล็งสาข

HN : 000029114

AN :

66 หมู่ 8 ตำบล/แขวง เล็งสาข
อำเภอ/เขต เล็งสาข จังหวัด นครราชสีมา

Name : นายแปลง สร้อยผาบ

Gender: Male

Age : 01-01-1945 (80 ปี)

Location :

โครงการคัดกรองมะเร็งลำไส้
(Colonoscopy Screening)
Screening Report (Colonoscopy)

Operation Date : 10-03-2568 10:30:10

Treatment Coverage :

ENDOSCOPIST

พญพิชานัน วรณวงค์

ASSISTANTS

N/A

ATTENDENT

PATIENT IN: 10:30:10

OPERATION TIME : 10:30:10 - 10:47:54 (17
Minutes)

WITHDRAWAL TIME : - 10:47:54 (647 Minutes)

INSERTION TIME : 10:30:10 - 00000000 (630
Minutes)

PLACE :

ENDOSCOPE USED : medica SN 00000 [medica]

BRIEF HISTORY :

INDICATION : CRC screening

ANESTHESIA : N/A

MEDICATION : N/A

BOWEL PREPARATION : Fair

TECHNIQUE : None

FINDINGS:

Anal canal: Normal

Rectum: Normal

Sigmoid Colon: Normal

Descending Colon: sessile polyp 3 mm 60 cm
from av

Splenic flexure: Normal

Transverse Colon: Normal

Hepatic flexure: Normal

Ascending Colon: Normal

Appendiceal Orifice: Normal

Cecum: Normal

Terminal ileum: Normal

POST-DIAGNOSTIC

K635 Colonic polyp

PROCEDURE

4542 Polypectomy

4523 Colonoscopy

COMPLICATION : None Complication

ESTIMATED BLOOD LOSS : N/A

BLOOD TRANSFUSION : N/A

PLAN : N/A



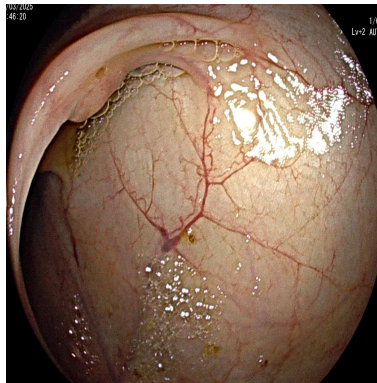

[1]



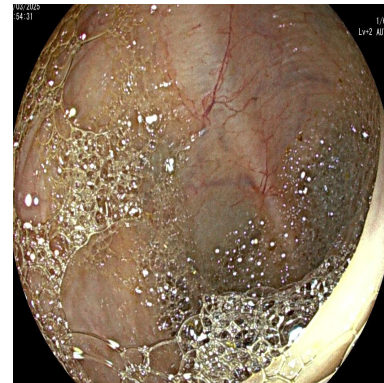

[2]

Signature _____ พญพิชานัน วรณวงค์

Reported by EndoCAPTURE