



โรงพยาบาลเลิ่งสาข

HN : 000066392

AN :

66 หมู่ 8 ตำบล/แขวง เลิ่งสาข  
อำเภอ/เขต เลิ่งสาข จังหวัด นครราชสีมา

Name : นายวัชรศักดิ์ เกษียรจันทรี

Gender: Male

Age : 01-01-1968 ( 57 ปี )

Location :

โครงการคัดกรองมะเร็งลำไส้

(Colonoscopy Screening)

Operation Date : 10-03-2568 10:19:17

Treatment Coverage :

Screening Report (Colonoscopy)

#### ENDOSCOPIST

พญพิชานัน วรณวงค์

#### ASSISTANTS

N/A

#### ATTENDENT

PATIENT IN: 10:19:17

OPERATION TIME : 10:19:17 - 10:28:48 ( 9 Minutes )

WITHDRAWAL TIME : - 10:28:48 (628 Minutes)

INSERTION TIME : 10:19:17 - 00000000 ( 619 Minutes )

PLACE :

ENDOSCOPE USED : medica SN 00000 [medica]

BRIEF HISTORY :

INDICATION : CRC screening

ANESTHESIA : N/A

MEDICATION : N/A

BOWEL PREPARATION : Excellent

TECHNIQUE : None

FINDINGS:

|                      |        |
|----------------------|--------|
| Anal canal:          | Normal |
| Rectum:              | Normal |
| Sigmoid Colon:       | Normal |
| Descending Colon:    | Normal |
| Splenic flexure:     | Normal |
| Transverse Colon:    | Normal |
| Hepatic flexure:     | Normal |
| Ascending Colon:     | Normal |
| Appendiceal Orifice: | Normal |
| Cecum:               | Normal |
| Terminal ileum:      | Normal |

POST-DIAGNOSTIC

Normal Colonoscopy

PROCEDURE

4523 Colonoscopy

COMPLICATION : None Complication

ESTIMATED BLOOD LOSS : N/A

BLOOD TRANSFUSION : N/A

PLAN : N/A



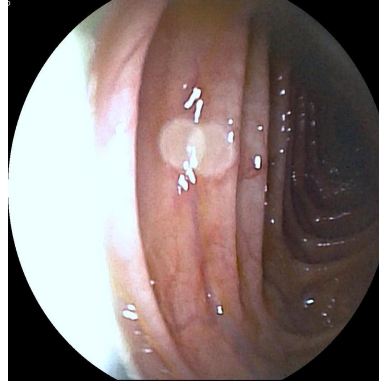

[1]



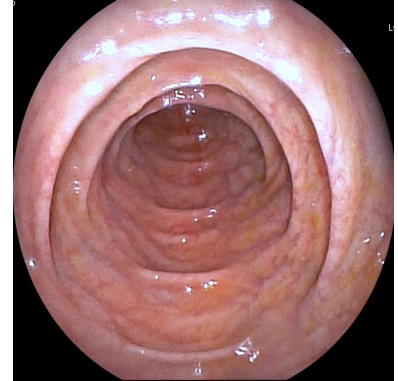

[2]

Signature \_\_\_\_\_ พญพิชานัน วรณวงค์

Reported by EndoCAPTURE