



โรงพยาบาลเลิ่งสาบ

HN : 000066392

AN :

66 หมู่ 8 ตำบล/แขวง เลิ่งสาบ
อำเภอ/เขต เลิ่งสาบ จังหวัด นครราชสีมา

Name : นายวัชรศักดิ์ เกษียรจันทรี

Gender: Male

Age : 01-01-1968 (57 ปี)

Location :

โครงการคัดกรองมะเร็งลำไส้

(Colonoscopy Screening)

Operation Date : 10-03-2568 10:19:17

Treatment Coverage :

Screening Report (Colonoscopy)

ENDOSCOPIST

พญพิชานัน วรณวงค์

ASSISTANTS

N/A

ATTENDENT

PATIENT IN: 10:19:17

OPERATION TIME : 10:19:17 - 10:28:48 (9 Minutes)

WITHDRAWAL TIME : - 10:28:48 (628 Minutes)

INSERTION TIME : 10:19:17 - 00000000 (619 Minutes)

PLACE :

ENDOSCOPE USED : medica SN 00000 [medica]

BRIEF HISTORY :

INDICATION : CRC screening

ANESTHESIA : N/A

MEDICATION : N/A

BOWEL PREPARATION : Excellent

TECHNIQUE : None

FINDINGS:

Anal canal:	Normal
Rectum:	Normal
Sigmoid Colon:	Normal
Descending Colon:	Normal
Splenic flexure:	Normal
Transverse Colon:	Normal
Hepatic flexure:	Normal
Ascending Colon:	Normal
Appendiceal Orifice:	Normal
Cecum:	Normal
Terminal ileum:	Normal

POST-DIAGNOSTIC

Normal Colonoscopy

PROCEDURE

4523 Colonoscopy

COMPLICATION : None Complication

ESTIMATED BLOOD LOSS : N/A

BLOOD TRANSFUSION : N/A

PLAN : N/A



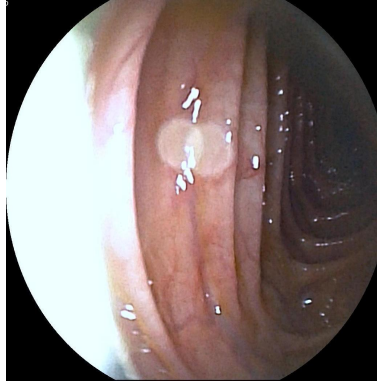

[1]



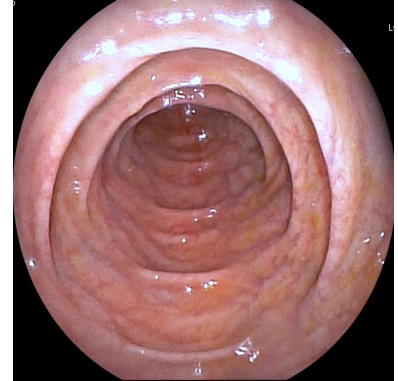

[2]

Signature

พญพิชานัน วรณวงค์

Reported by EndoCAPTURE