



โรงพยาบาลเลิ่งสาข

66 หมู่ 8 ตำบล/แขวง เลิ่งสาข
อำเภอ/เขต เลิ่งสาข จังหวัด นครราชสีมา

HN : 000305055

Name : นางเยาวรัตน์ จ้อยกระโทก

Age : 01-01-1956 (69 ปี)

AN :

Gender: Female

Location :

โครงการคัดกรองมะเร็งลำไส้

(Colonoscopy Screening)

Screening Report (Colonoscopy)

Operation Date : 10-03-2568 09:19:40

Treatment Coverage :

ENDOSCOPIST

พญพิชานัน วรณวงค์

ASSISTANTS

N/A

ATTENDENT

PATIENT IN: 09:19:40

OPERATION TIME : 09:19:40 - 09:36:49 (17
Minutes)

WITHDRAWAL TIME : - 09:36:49 (576 Minutes)

INSERTION TIME : 09:19:40 - 00000000 (559
Minutes)

PLACE :

ENDOSCOPE USED : medica SN 00000 [medica]

BRIEF HISTORY :

INDICATION : CRC screening

ANESTHESIA : N/A

MEDICATION : N/A

BOWEL PREPARATION : Fair

TECHNIQUE : None

FINDINGS:

Anal canal:

Normal

Rectum:

pedunculated polyp 3 mm
20 cm from av

Sigmoid Colon:

Normal

Descending Colon:

Normal

Splenic flexure:

Normal

Transverse Colon:

Normal

Hepatic flexure:

Normal

Ascending Colon:

Normal

Appendiceal Orifice:

Normal

Cecum:

Normal

Terminal ileum:

-

POST-DIAGNOSTIC

K621 Rectal polyp

PROCEDURE

4542 Polypectomy

SPECIMEN : polyp 1 Bottle

COMPLICATION : None Complication

ESTIMATED BLOOD LOSS : N/A

BLOOD TRANSFUSION : N/A

PLAN : N/A



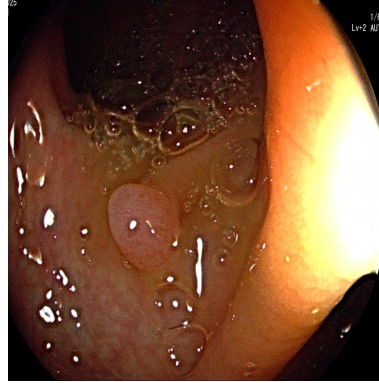

[1]Rectum
polyp 3 mm



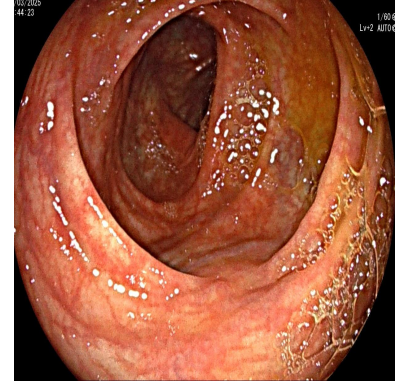

[2]

Signature _____ พญพิชานัน วรณวงค์

Reported by EndoCAPTURE