



โรงพยาบาลเลิ่งสาจ

66 หมู่ 8 ตำบล/แขวง เลิ่งสาจ
อำเภอ/เขต เลิ่งสาจ จังหวัด นครราชสีมา

HN : 000401366

Name : นางสำรวย บุญราช

Age : 01-01-1970 (55 ปี)

AN :

Gender: Female

Location :

โครงการคัดกรองมะเร็งลำไส้

(Colonoscopy Screening)

Operation Date : 11-03-2568 10:05:08

Treatment Coverage :

Screening Report (Colonoscopy)

ENDOSCOPIST

พญ.พินันท์ วรณวงค์

ASSISTANTS

N/A

ATTENDENT

PATIENT IN: 10:05:08

OPERATION TIME : 10:05:08 - 10:15:51 (10 Minutes)

WITHDRAWAL TIME : - 10:15:51 (615 Minutes)

INSERTION TIME : 10:05:08 - 00000000 (605 Minutes)

PLACE :

ENDOSCOPE USED : medica SN 00000 [medica]

BRIEF HISTORY :

INDICATION : CRC screening

ANESTHESIA : N/A

MEDICATION : N/A

BOWEL PREPARATION : Excellent

TECHNIQUE : None

FINDINGS:

Anal canal:	Normal
Rectum:	Normal
Sigmoid Colon:	Normal
Descending Colon:	Normal
Splenic flexure:	Normal
Transverse Colon:	Normal
Hepatic flexure:	Normal
Ascending Colon:	Normal
Appendiceal Orifice:	Normal
Cecum:	Normal
Terminal ileum:	Normal

POST-DIAGNOSTIC

Normal Colonoscopy

PROCEDURE

4523 Colonoscopy

COMPLICATION : None Complication

ESTIMATED BLOOD LOSS : N/A

BLOOD TRANSFUSION : N/A

PLAN : N/A



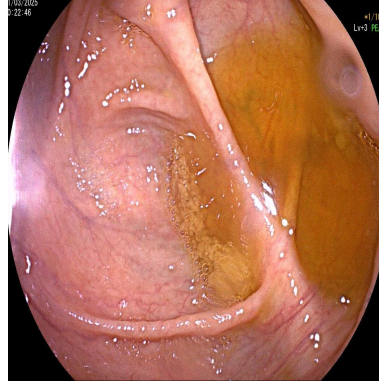

[1]



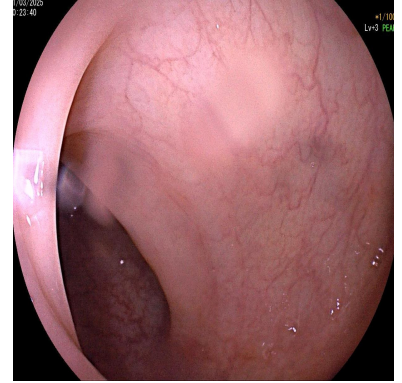

[2]

Signature _____ พญ.พินันท์ วรณวงค์

Reported by EndoCAPTURE