



โรงพยาบาลเล็งสาข

HN : 000501412

AN :

66 หมู่ 8 ตำบล/แขวง เล็งสาข
อำเภอ/เขต เล็งสาข จังหวัด นครราชสีมา

Name : นายวิรัช ตุ่นทอง
Age : 01-01-1971 (54 ปี)

Gender: Male
Location :

โครงการคัดกรองมะเร็งลำไส้
(Colonoscopy Screening)

Operation Date : 11-03-2568 11:10:08
Treatment Coverage :

Screening Report (Colonoscopy)

ENDOSCOPIST

พญ.พินันท์ วรณวงศ์

ASSISTANTS

N/A

ATTENDENT

PATIENT IN: 11:10:08

OPERATION TIME : 11:10:08 - 11:19:55 (9 Minutes)

WITHDRAWAL TIME : - 11:19:55 (679 Minutes)

INSERTION TIME : 11:10:08 - 00000000 (670 Minutes)

PLACE :

ENDOSCOPE USED : medica SN 00000 [medica]

BRIEF HISTORY :

INDICATION : CRC screening

ANESTHESIA : N/A

MEDICATION : N/A

BOWEL PREPARATION : Excellent

TECHNIQUE : None

FINDINGS:

Anal canal: Normal
Rectum: Normal
Sigmoid Colon: Normal
Descending Colon: 5 mm pedunculated polyp
60 cm from av
Splenic flexure: Normal
Transverse Colon: Normal
Hepatic flexure: Normal
Ascending Colon: Normal
Appendiceal Orifice: Normal
Cecum: Normal
Terminal ileum: Normal

POST-DIAGNOSTIC

K635 Colonic polyp

PROCEDURE

4523 Colonoscopy

4542 Polypectomy

COMPLICATION : None Complication

ESTIMATED BLOOD LOSS : N/A

BLOOD TRANSFUSION : N/A

PLAN : N/A



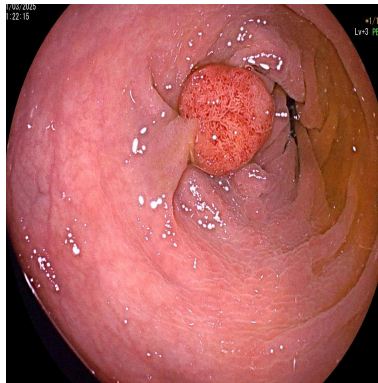

[1]

Signature _____ พญ.พินันท์ วรณวงศ์

Reported by EndoCAPTURE