



โรงพยาบาลเล็งสาข

HN : 000619659

AN :

66 หมู่ 8 ตำบล/แขวง เล็งสาข
อำเภอ/เขต เล็งสาข จังหวัด นครราชสีมา

Name : นายบุญเลิศ แสนเมือง

Gender: Male

Age : 01-01-1963 (62 ปี)

Location :

โครงการคัดกรองมะเร็งลำไส้

(Colonoscopy Screening)

Operation Date : 11-03-2568 11:22:25

Treatment Coverage :

Screening Report (Colonoscopy)

ENDOSCOPIST

พญ.พินันท์ วรณวงค์

ASSISTANTS

N/A

ATTENDENT

PATIENT IN: 11:22:25

OPERATION TIME : 11:22:25 - 11:30:51 (8 Minutes)

WITHDRAWAL TIME : - 11:30:51 (690 Minutes)

INSERTION TIME : 11:22:25 - 00000000 (682 Minutes)

PLACE :

ENDOSCOPE USED : medica SN 00000 [medica]

BRIEF HISTORY :

INDICATION : CRC screening

ANESTHESIA : N/A

MEDICATION : N/A

BOWEL PREPARATION : None

TECHNIQUE : None

FINDINGS:

Anal canal:

anal fissure

Rectum:

Normal

Sigmoid Colon:

Normal

Descending Colon:

Normal

Splenic flexure:

Normal

Transverse Colon:

Normal

Hepatic flexure:

Normal

Ascending Colon:

Normal

Appendiceal Orifice:

Normal

Cecum:

Normal

Terminal ileum:

Normal

POST-DIAGNOSTIC

K626 Rectal ulcer

PROCEDURE

4523 Colonoscopy

COMPLICATION : None Complication

ESTIMATED BLOOD LOSS : N/A

BLOOD TRANSFUSION : N/A

PLAN : N/A



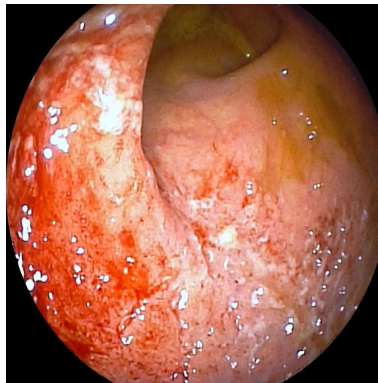

[1]



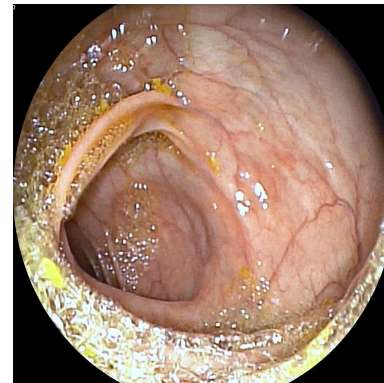

[2]

Signature _____ พญ.พินันท์ วรณวงค์

Reported by EndoCAPTURE