



โรงพยาบาลคง

2 หมู่ 1 ถนนเมืองคง-บ้านวัด ตำบลเมืองคง อำเภอลำทะเมนชัย จังหวัดนครราชสีมา 30260

HN : 000011873

Name : น.ส.กุลลาภ พานสูงเนิน

Gender : หญิง

Age : 62 ปี

Operation Date : 26-06-2568 (12:11:50)

## โครงการคัดกรองมะเร็งลำไส้ (Colonoscopy Screening)

### Screening Report (Colonoscopy)

#### ENDOSCOPIST

นพ.วัชรพงษ์ พิณพา

#### ASSISTANTS

N/A

#### ATTENDENT

PATIENT IN: 12:11:50

OPERATION TIME : 12:11:50 - 12:29:49 ( 17 Minutes )

WITHDRAWAL TIME :

INSERTION TIME :

PLACE :

ENDOSCOPE USED : medica SN 00000 [medica]

BRIEF HISTORY :

INDICATION : CRC screening

ANESTHESIA : IV sedation

MEDICATION : N/A

Boston Bowel Prep Score : -

BOWEL PREPARATION : Excellent

TECHNIQUE : None

#### FINDINGS:

Anal canal:

Normal

Rectum:

sessile polyp at 25 cm from AV

Sigmoid Colon:

Normal

Descending Colon:

Normal

Splenic flexure:

Normal

Transverse Colon:

Normal

Hepatic flexure:

Normal

Ascending Colon:

Normal

Appendiceal Orifice:

Normal

Cecum:

Normal

Terminal ileum:

N/A

#### POST-DIAGNOSTIC

K621 Rectal polyp

#### PROCEDURE

4523 Colonoscopy

4542 Polypectomy

COMPLICATION : No Immediate Complication

ESTIMATED BLOOD LOSS : N/A

BLOOD TRANSFUSION : N/A

PLAN : N/A



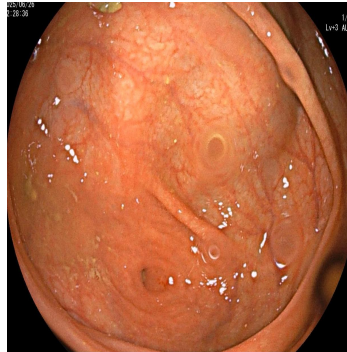

[1]



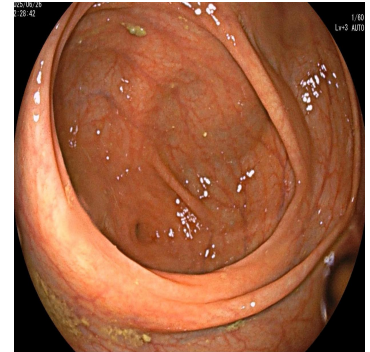

[2]



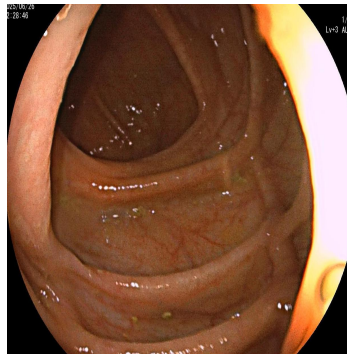

[3]



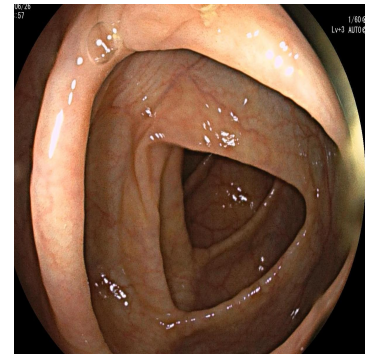

[4]



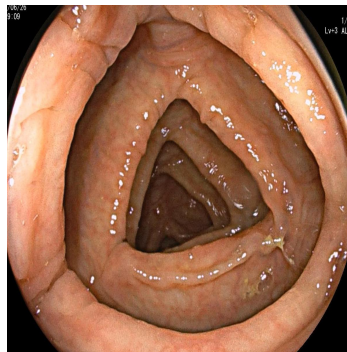

[5]



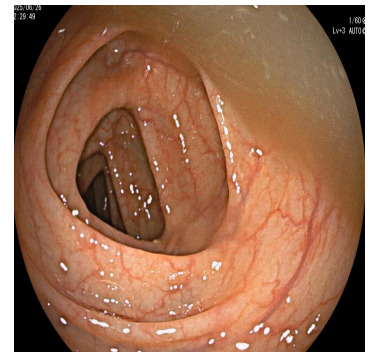

[6]



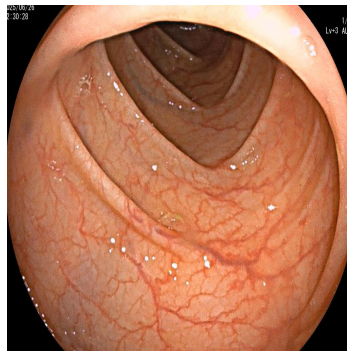

[7]



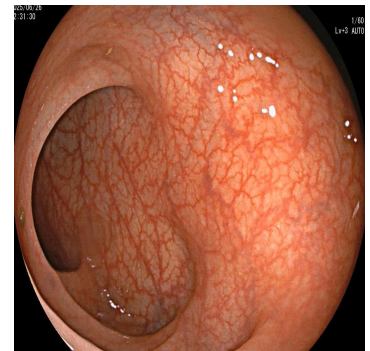

[8]

Signature

นพ.วัชรพงษ์ พิณพา

Reported by EndoCAPTURE



โรงพยาบาลคง

2 หมู่ 1 ถนนเมืองคง-บ้านวัด ตำบลเมืองคง อำเภอลำทะเมนชัย จังหวัดนครราชสีมา  
30260

HN : 000011873

Name : น.ส.กุลลาภ พานสูงเนิน

Gender : หญิง

Age : 62 ปี

Operation Date : 26-06-2568 (12:11:50)

## โครงการคัดกรองมะเร็งลำไส้ (Colonoscopy Screening) Screening Report (Colonoscopy)



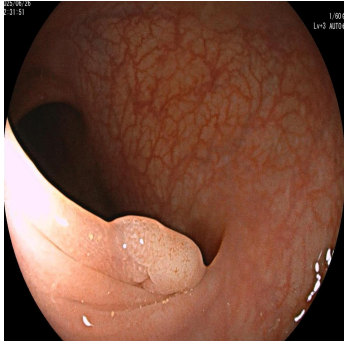

[9] sessile polyp at 25 cm  
from AV



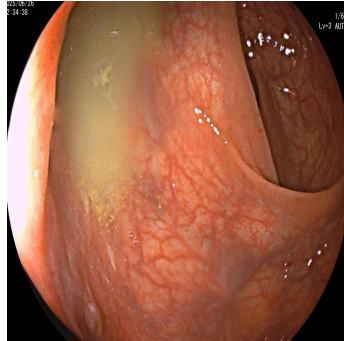

[10]

Signature

นพ.วัชรพงษ์ พิณพาทย์

Reported by EndoCAPTURE