



โรงพยาบาลคง

2 หมู่ 1 ถนนเมืองคง-บ้านวัด ตำบลเมืองคง อำเภอลำทะเมนชัย จังหวัดนครราชสีมา 30260

HN : 000016227

Name : นายจรรยา เสือนอก

Gender : ชาย

Age : 72 ปี

Operation Date : 26-06-2568 (12:33:42)

โครงการคัดกรองมะเร็งลำไส้ (Colonoscopy Screening) Screening Report (Colonoscopy)

ENDOSCOPIST

นพ.วัชรพงษ์ พิณพาทย์

ASSISTANTS

N/A

ATTENDENT

PATIENT IN: 12:33:42

OPERATION TIME : 12:33:42 - 13:01:25 (27 Minutes)

WITHDRAWAL TIME :

INSERTION TIME :

PLACE :

ENDOSCOPE USED : medica SN 00000 [medica]

BRIEF HISTORY :

INDICATION : CRC screening

ANESTHESIA : IV sedation

MEDICATION : N/A

Boston Bowel Prep Score : -

BOWEL PREPARATION : Good

TECHNIQUE : None

FINDINGS:

Anal canal:

Normal

Rectum:

10% Circumferential mass at 12 cm from AV

Sigmoid Colon:

sessile polyp at 30 cm from AV

Descending Colon:

Normal

Splenic flexure:

Normal

Transverse Colon:

Normal

Hepatic flexure:

Normal

Ascending Colon:

Normal

Appendiceal Orifice:

Normal

Cecum:

Normal

Terminal ileum:

N/A

POST-DIAGNOSTIC

C20 CA Rectum

K635 Colonic polyp

PROCEDURE

4523 Colonoscopy

4542 Polypectomy

4525 Biopsy

COMPLICATION : No Immediate Complication

ESTIMATED BLOOD LOSS : N/A

BLOOD TRANSFUSION : N/A

PLAN : N/A



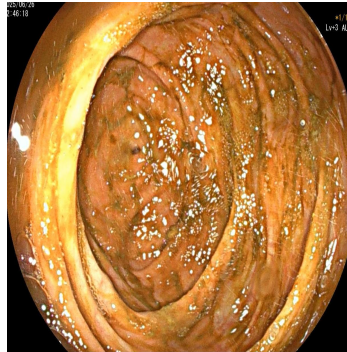

[1]



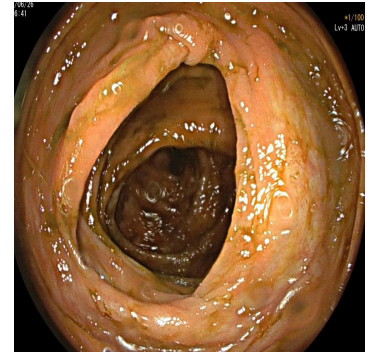

[2]



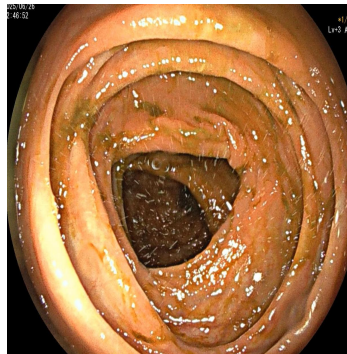

[3]



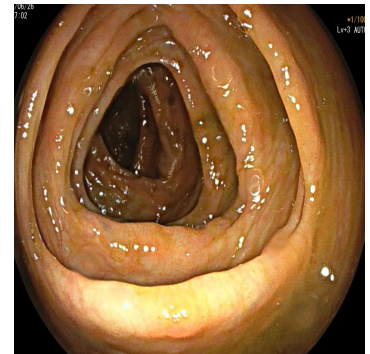

[4]



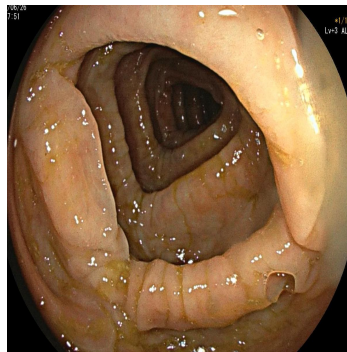

[5]



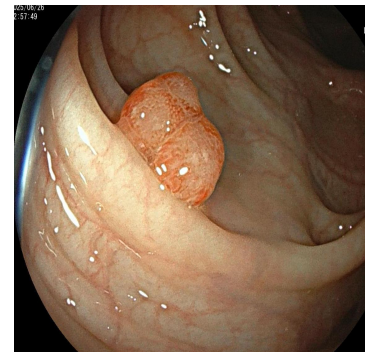

[6] 30 cm from AV



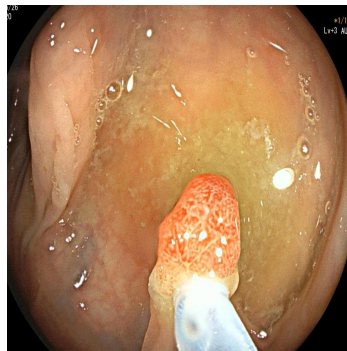

[7] 30 cm from AV



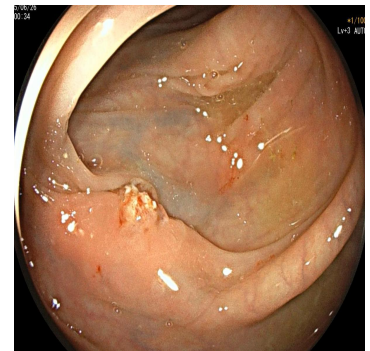

[8]

Signature

นพ.วัชรพงษ์ พิณพาทย์

Reported by EndoCAPTURE



โรงพยาบาลคง

2 หมู่ 1 ถนนเมืองคง-บ้านวัด ตำบลเมืองคง อำเภอลำทะเมนชัย จังหวัดนครราชสีมา
30260

HN : 000016227

Name : นายจรรณง เสือนอก

Gender : ชาย

Age : 72 ปี

Operation Date : 26-06-2568 (12:33:42)

โครงการคัดกรองมะเร็งลำไส้ (Colonoscopy Screening)
Screening Report (Colonoscopy)



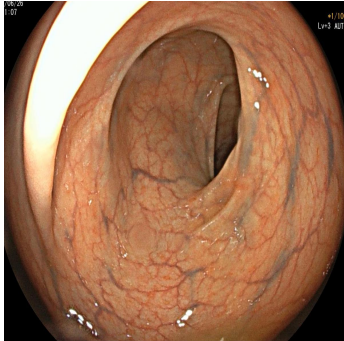

[9]



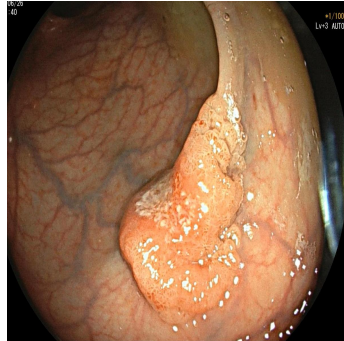

[10] 12 cm from AV

Signature

นพ.วัชรพงษ์ พิณพาทย์

Reported by EndoCAPTURE