



โรงพยาบาลคง

2 หมู่ 1 ถนนเมืองคง-บ้านวัด ตำบลเมืองคง อำเภอลำทะเมนชัย จังหวัดนครราชสีมา 30260

HN : 000028210

Name : นายสังวร มณีรัตน์

Gender : ชาย

Age : 66 ปี

Operation Date : 26-06-2568 (14:07:32)

โครงการคัดกรองมะเร็งลำไส้ (Colonoscopy Screening)

Screening Report (Colonoscopy)

ENDOSCOPIST

นพ.วัชรพงษ์ พิณพา

ASSISTANTS

N/A

ATTENDENT

PATIENT IN: 14:07:32

OPERATION TIME : 14:07:32 - 14:15:50 (8 Minutes)

WITHDRAWAL TIME :

INSERTION TIME :

PLACE :

ENDOSCOPE USED : medica SN 00000 [medica]

BRIEF HISTORY :

INDICATION : CRC screening

ANESTHESIA : N/A

MEDICATION : N/A

Boston Bowel Prep Score : D (FAILURE)

BOWEL PREPARATION : Poor

TECHNIQUE : None

FINDINGS:

Anal canal: Normal

Rectum: Normal

Sigmoid Colon: Normal

Descending Colon: Normal

Splenic flexure: Normal

Transverse Colon: Normal

Hepatic flexure: can't evaluate due to poor bowel prep

Ascending Colon: can't evaluate due to poor bowel prep

Appendiceal Orifice: can't evaluate due to poor bowel prep

Cecum: can't evaluate due to poor bowel prep

Terminal ileum: N/A

POST-DIAGNOSTIC

Normal Colonoscopy

*** Parasite infection

PROCEDURE

4523 Colonoscopy

COMPLICATION : No Immediate Complication

ESTIMATED BLOOD LOSS : N/A

BLOOD TRANSFUSION : N/A

PLAN : suggest treat parasite ****



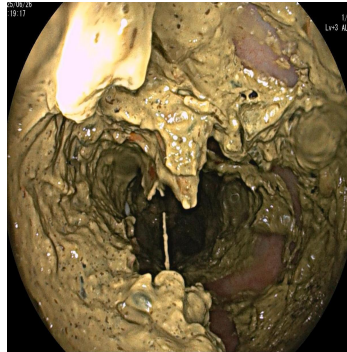

[1]



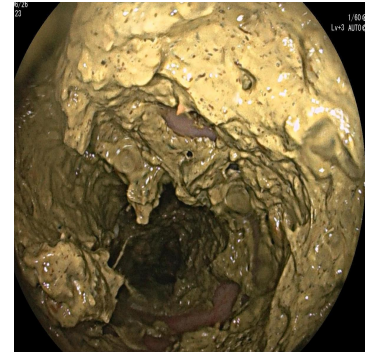

[2]



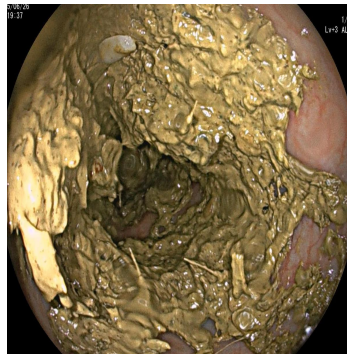

[3]



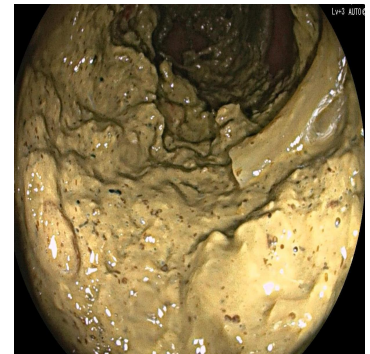

[4]



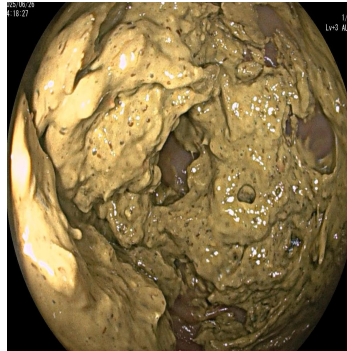

[5]



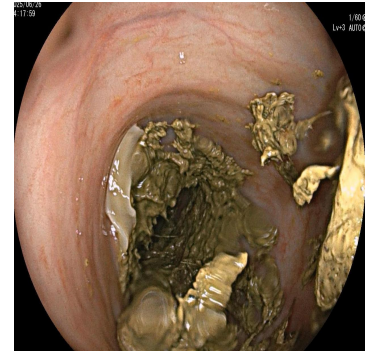

[6]



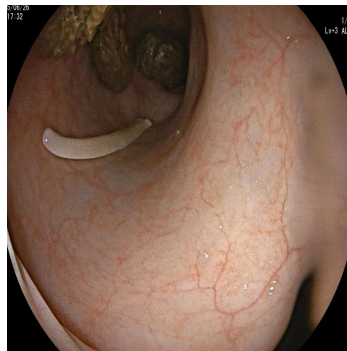

[7]



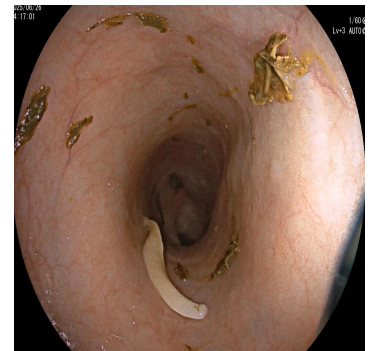

[8]

Signature _____ นพ.วัชรพงษ์ พิณพา

Reported by EndoCAPTURE



โรงพยาบาลคง

2 หมู่ 1 ถนนเมืองคง-บ้านวัด ตำบลเมืองคง อำเภอลำทะเมนชัย จังหวัดนครราชสีมา
30260

HN : 000028210

Name : นายสังวร มณีรัตน์

Gender : ชาย

Age : 66 ปี

Operation Date : 26-06-2568 (14:07:32)

โครงการคัดกรองมะเร็งลำไส้ (Colonoscopy Screening) Screening Report (Colonoscopy)



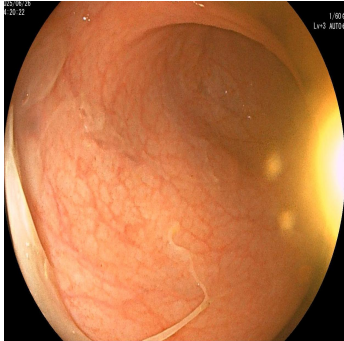

[9]



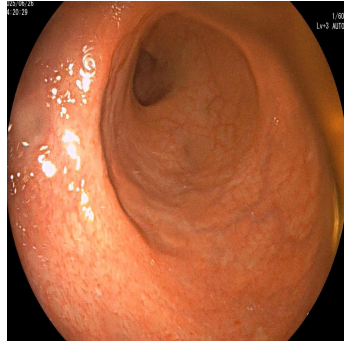

[10]

Signature_____ นพ.วัชรพงษ์ พิณพา

Reported by EndoCAPTURE