



โรงพยาบาลคง

2 หมู่ 1 ถนนเมืองคง-บ้านวัด ตำบลเมืองคง อำเภอลำทะเมนชัย จังหวัดนครราชสีมา 30260

HN : 000065960

Name : นายประทีป รัตนวิชัย

Gender : ชาย

Age : 67 ปี

Operation Date : 26-06-2568 (09:45:03)

โครงการคัดกรองมะเร็งลำไส้ (Colonoscopy Screening)

Screening Report (Colonoscopy)

ENDOSCOPIST

นพ.วัชรพงษ์ พิมพ์

ASSISTANTS

N/A

ATTENDENT

PATIENT IN: 09:45:03

OPERATION TIME : 09:45:03 - 10:01:50 (16 Minutes)

WITHDRAWAL TIME :

INSERTION TIME :

PLACE :

ENDOSCOPE USED : medica SN 00000 [medica]

BRIEF HISTORY : screening CRC

INDICATION :

ANESTHESIA : N/A

MEDICATION : N/A

PRE-DIAGNOSTIC :

Boston Bowel Prep Score : D (**FAILURE**)

BOWEL PREPARATION : Poor

TECHNIQUE : None

FINDINGS:

Anal canal:

Normal

Rectum:

Normal

Sigmoid Colon:

large pedunculated polyp at 30 cm from AV

Descending Colon:

Poor bowel prep

Splenic flexure:

Poor bowel prep

Transverse Colon:

Poor bowel prep

Hepatic flexure:

Poor bowel prep

Ascending Colon:

Poor bowel prep

Appendiceal Orifice: N/A

Cecum:

N/A

Terminal ileum:

N/A

POST-DIAGNOSTIC

K635 Colonic polyp

PROCEDURE

4523 Colonoscopy

COMPLICATION : No Immediate Complication

ESTIMATED BLOOD LOSS : N/A

BLOOD TRANSFUSION : N/A

PLAN : N/A



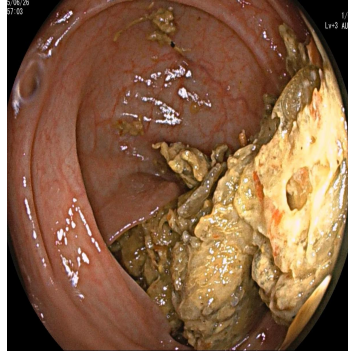

[1]



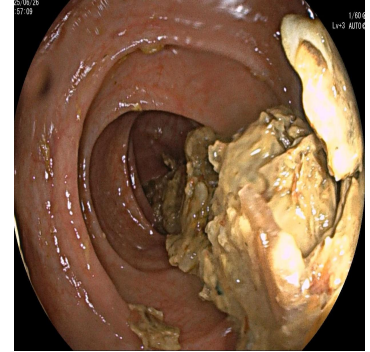

[2]



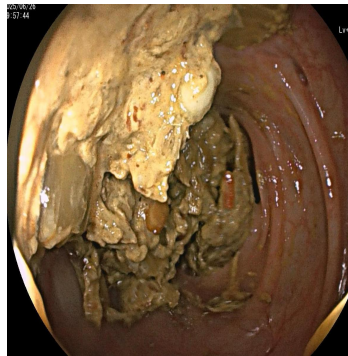

[3]



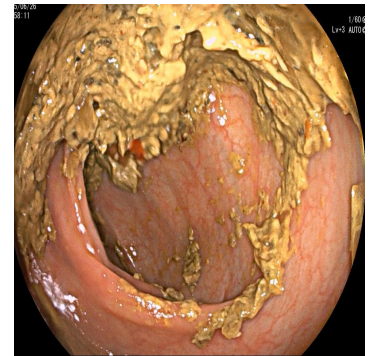

[4]



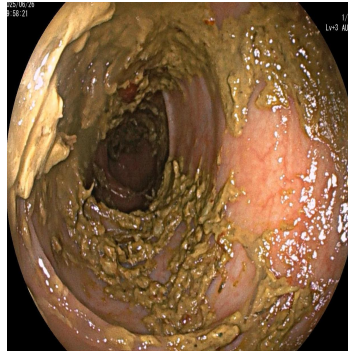

[5]



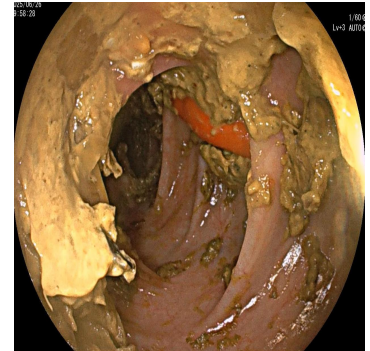

[6]



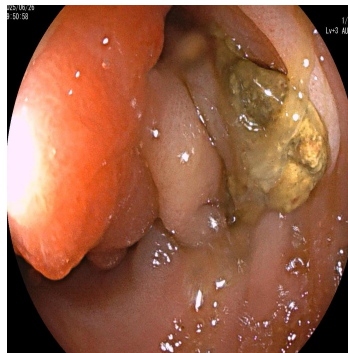

[7]large pedunculated polyp at 30 cm from AV



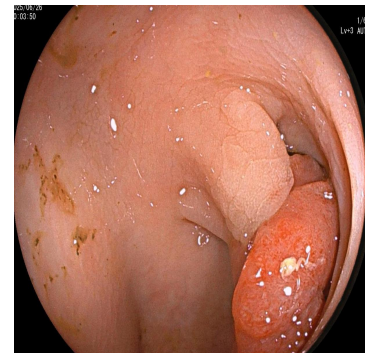

[8]large pedunculated polyp at 30 cm from AV

Signature

Signature

นพ.วัชรพงษ์ พิมพ์

Reported by EndoCAPTURE



โรงพยาบาลคง

2 หมู่ 1 ถนนเมืองคง-บ้านวัด ตำบลเมืองคง อำเภอลำทะเมนชัย จังหวัดนครราชสีมา
30260

HN : 000065960

Name : นายประทีป รัตนวิชัย

Gender : ชาย

Age : 67 ปี

Operation Date : 26-06-2568 (09:45:03)

โครงการคัดกรองมะเร็งลำไส้ (Colonoscopy Screening)
Screening Report (Colonoscopy)



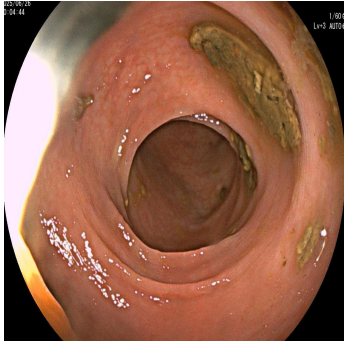

[9]



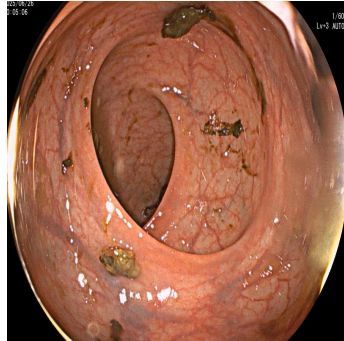

[10]

Signature

นพ.วัชรพงษ์ พิณพาทย์

Reported by EndoCAPTURE