



โรงพยาบาลคง

2 หมู่ 1 ถนนเมืองคง-บ้านวัด ตำบลเมืองคง อำเภอคง จังหวัดนครราชสีมา 30260

HN : 000065960

Name : นายประทีป รัตนวิชัย

Gender : ชาย

Age : 67 ปี

Operation Date : 26-06-2568 (09:45:03)

โครงการคัดกรองมะเร็งลำไส้ (Colonoscopy Screening) Screening Report (Colonoscopy)

ENDOSCOPIST

พว.วัชรพงษ์ พิภพ

ASSISTANTS

N/A

ATTENDENT

PATIENT IN: 09:45:03

OPERATION TIME : 09:45:03 - 10:01:50 (16 Minutes)

WITHDRAWAL TIME :

INSERTION TIME :

PLACE :

ENDOSCOPE USED : medica SN 00000 [medica]

BRIEF HISTORY : screening CRC

INDICATION :

ANESTHESIA : N/A

MEDICATION : N/A

PRE-DIAGNOSTIC :

Boston Bowel Prep Score : D (**FAILURE**)

BOWEL PREPARATION : Poor

TECHNIQUE : None

FINDINGS:

Anal canal:	Normal
Rectum:	Normal
Sigmoid Colon:	large pedunculated polyp at 30 cm from AV
Descending Colon:	Poor bowel prep
Splenic flexure:	Poor bowel prep
Transverse Colon:	Poor bowel prep
Hepatic flexure:	Poor bowel prep
Ascending Colon:	Poor bowel prep
Appendiceal Orifice:	N/A
Cecum:	N/A
Terminal ileum:	N/A

POST-DIAGNOSTIC

K635 Colonic polyp

PROCEDURE

4523 Colonoscopy

COMPLICATION : No Immediate Complication

ESTIMATED BLOOD LOSS : N/A

BLOOD TRANSFUSION : N/A

PLAN : N/A

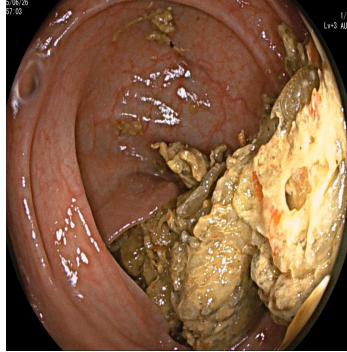

[1]

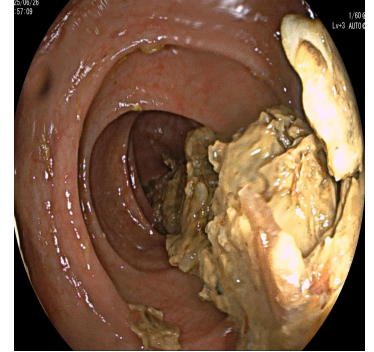

[2]

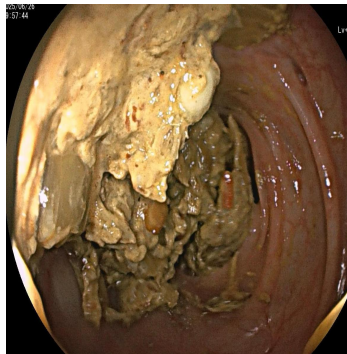

[3]

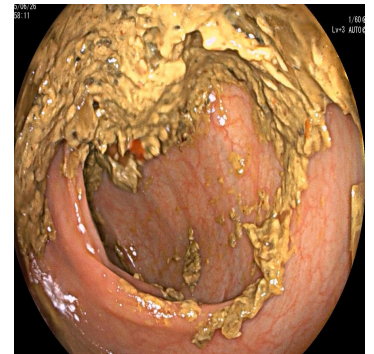

[4]

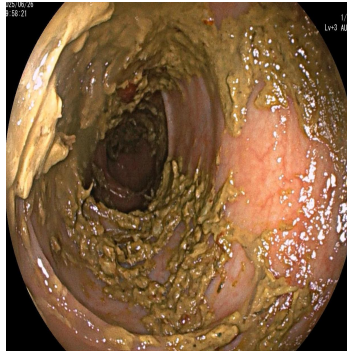

[5]

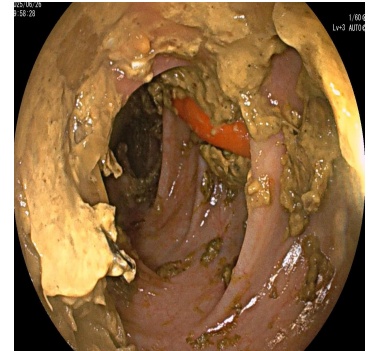

[6]

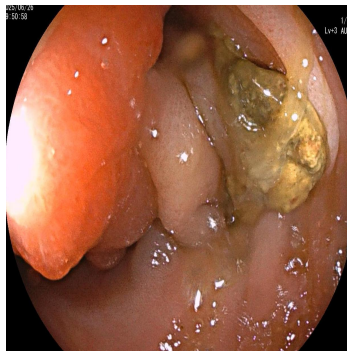

[7] large pedunculated polyp at 30 cm from AV

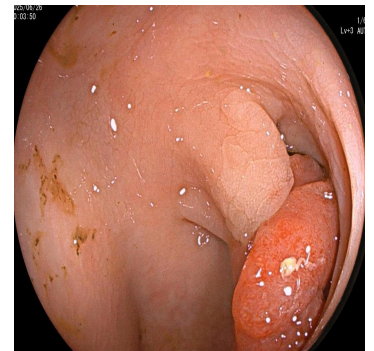

[8] large pedunculated polyp at 30 cm from AV

Signature

พว.วัชรพงษ์ พิภพ

Reported by EndoCAPTURE



โรงพยาบาล

2 หมู่ 1 ถนนเมืองคอง-บ้านวัด ตำบลเมืองคอง อำเภอลำทะเมนชัย จังหวัดนครราชสีมา
30260

HN : 000065960

Name : นายประทีป รัตนวิชัย

Gender : ชาย

Age : 67 ปี

Operation Date : 26-06-2568 (09:45:03)

โครงการคัดกรองมะเร็งลำไส้ (Colonoscopy Screening)
Screening Report (Colonoscopy)

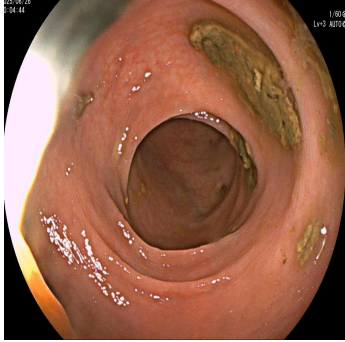

[9]

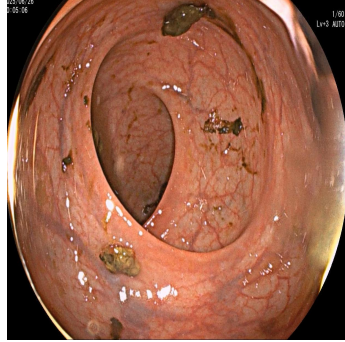

[10]

Signature

พ.วชิรพงษ์ พิภพ

Reported by EndoCAPTURE