



โรงพยาบาลโนนไทย

707 ถ. สุรนารายณ์ ตำบล โนนไทย
อำเภอ โนนไทย นครราชสีมา 30220

HN : 0048784

Name : นายพ่อน เหล็กทะเา

Age : 01-01-1966 (59 ปี)

Operation Date : 17-03-2568 11:47:04

Treatment Coverage :

AN :

Gender: Male

Location :

โครงการคัดกรองมะเร็งลำไส้

(Colonoscopy Screening)

Screening Report (Colonoscopy)

ENDOSCOPIST

พญ.พิชานัน วรรณวงศ์

ASSISTANTS

N/A

ATTENDENT

PATIENT IN: 11:47:04

OPERATION TIME : 11:47:04 - 12:04:52 (17
Minutes)

WITHDRAWAL TIME : - 12:04:52 (724 Minutes)

INSERTION TIME : 11:47:04 - 00000000 (707
Minutes)

PLACE : Station02

ENDOSCOPE USED : medica SN 00000 [medica]

BRIEF HISTORY :

INDICATION : CRC screening

ANESTHESIA : N/A

MEDICATION : N/A

BOWEL PREPARATION : Excellent

TECHNIQUE : None

FINDINGS:

Anal canal:	Normal
Rectum:	polyp 20 m from av
Sigmoid Colon:	Normal
Descending Colon:	Normal
Splenic flexure:	Normal
Transverse Colon:	Normal
Hepatic flexure:	Normal
Ascending Colon:	polyp pedunculated 1 cm
Appendiceal Orifice:	Normal
Cecum:	Normal
Terminal ileum:	Normal

POST-DIAGNOSTIC

K635 Colonic polyp

PROCEDURE

4523 Colonoscopy

4542 Polypectomy

COMPLICATION : None Complication

ESTIMATED BLOOD LOSS : N/A

BLOOD TRANSFUSION : N/A

PLAN : N/A



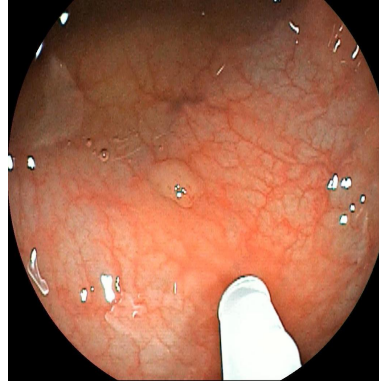

[1]



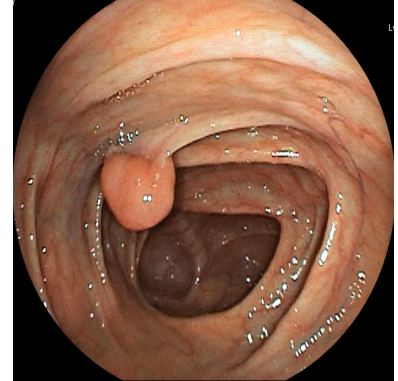

[2]

Signature

พญ.พิชานัน วรรณวงศ์

Reported by EndoCAPTURE