



โรงพยาบาลไทย

707 ถ. สุรนารายณ์ ตำบล ไทย  
อำเภอ ไทย นครราชสีมา 30220

HN : 0060317

Name : นายสนอง กัญนท  
Age : 01-01-1959 ( 66 ปี )

AN :

Gender: Male  
Location :

โครงการคัดกรองมะเร็งลำไส้  
(Colonoscopy Screening)

Operation Date : 17-03-2568 09:42:08

Treatment Coverage :

Screening Report (Colonoscopy)

**ENDOSCOPIST**

พญ.พีชานัน วรรณวงษ์

**ASSISTANTS**

N/A

**ATTENDENT**

**PATIENT IN:** 09:42:08

**OPERATION TIME :** 09:42:08 - 09:42:41 ( 0 Minutes )

**WITHDRAWAL TIME :** - 09:42:41 (582 Minutes)

**INSERTION TIME :** 09:42:08 - 00000000 ( 582 Minutes )

**PLACE :**

**ENDOSCOPE USED :** medica SN 00000 [medica]

**BRIEF HISTORY :**

**INDICATION :** CRC screening

**ANESTHESIA :** N/A

**MEDICATION :** N/A

**BOWEL PREPARATION :** Good

**TECHNIQUE :** None

**FINDINGS:**

<b>Anal canal:</b>	<b>Normal</b>
<b>Rectum:</b>	<b>Normal</b>
<b>Sigmoid Colon:</b>	<b>Normal</b>
<b>Descending Colon:</b>	<b>Normal</b>
<b>Splenic flexure:</b>	<b>Normal</b>
<b>Transverse Colon:</b>	<b>Normal</b>
<b>Hepatic flexure:</b>	<b>Normal</b>
<b>Ascending Colon:</b>	<b>Normal</b>
<b>Appendiceal Orifice:</b>	<b>Normal</b>
<b>Cecum:</b>	<b>Normal</b>
<b>Terminal ileum:</b>	<b>Normal</b>

**POST-DIAGNOSTIC**

**Normal Colonoscopy**

**PROCEDURE**

**4523 Colonoscopy**

**COMPLICATION :** None Complication

**ESTIMATED BLOOD LOSS :** N/A

**BLOOD TRANSFUSION :** N/A

**PLAN :** N/A

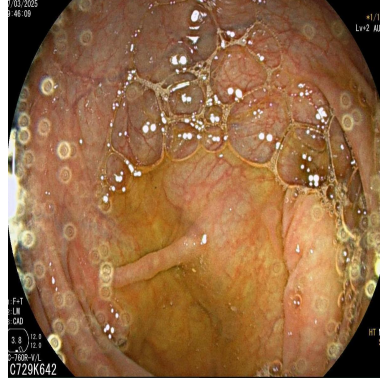

[1]

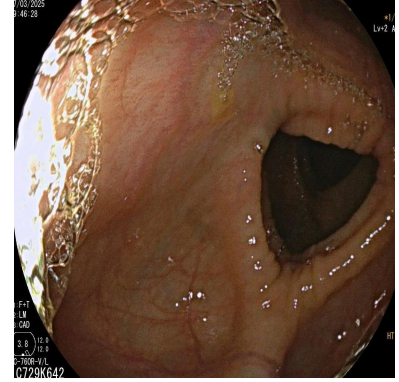

[2]

Signature \_\_\_\_\_ พญ.พีชานัน วรรณวงษ์

Reported by EndoCAPTURE