



โรงพยาบาลโนนไทย

707 ถ. สุรนารายณ์ ตำบล โนนไทย  
อำเภอ โนนไทย นครราชสีมา 30220

HN : 0109945

Name : นางสำราญ สกุลกลาง

Age : 01-01-1968 ( 57 ปี )

Operation Date : 17-03-2568 11:35:12

Treatment Coverage :

AN :

Gender: Female

Location :

โครงการคัดกรองมะเร็งลำไส้

(Colonoscopy Screening)

Screening Report (Colonoscopy)

#### ENDOSCOPIST

พญ.พิชานัน วรรณวงศ์

#### ASSISTANTS

N/A

#### ATTENDENT

PATIENT IN: 11:35:12

OPERATION TIME : 11:35:12 - 11:39:57 ( 4 Minutes )

WITHDRAWAL TIME : - 11:39:57 (699 Minutes)

INSERTION TIME : 11:35:12 - 00000000 ( 695 Minutes )

PLACE : Station02

ENDOSCOPE USED : medica SN 00000 [medica]

BRIEF HISTORY :

INDICATION : CRC screening

ANESTHESIA : N/A

MEDICATION : N/A

BOWEL PREPARATION : Excellent

TECHNIQUE : None

#### FINDINGS:

|                      |        |
|----------------------|--------|
| Anal canal:          | Normal |
| Rectum:              | Normal |
| Sigmoid Colon:       | Normal |
| Descending Colon:    | Normal |
| Splenic flexure:     | Normal |
| Transverse Colon:    | Normal |
| Hepatic flexure:     | Normal |
| Ascending Colon:     | Normal |
| Appendiceal Orifice: | Normal |
| Cecum:               | Normal |
| Terminal ileum:      | Normal |

#### POST-DIAGNOSTIC

Normal Colonoscopy

#### PROCEDURE

4523 Colonoscopy

COMPLICATION : None Complication

ESTIMATED BLOOD LOSS : N/A

BLOOD TRANSFUSION : N/A

PLAN : N/A



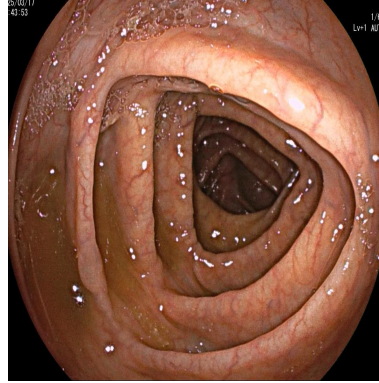

[1]



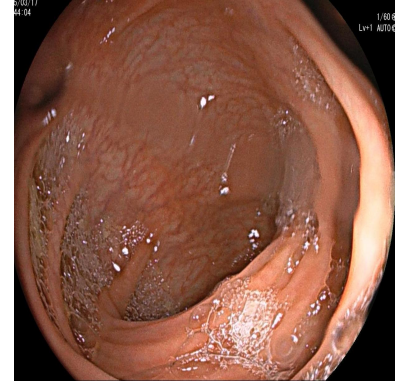

[2]

Signature

พญ.พิชานัน วรรณวงศ์

Reported by EndoCAPTURE