



โรงพยาบาลโนนไทย

707 ถ. สุรนารายณ์ ตำบล โนนไทย
อำเภอ โนนไทย นครราชสีมา 30220

HN : 0136647

Name : นายบุญส่ง พันนอก

Age : 01-01-1972 (53 ปี)

Operation Date : 17-03-2568 09:46:43

Treatment Coverage :

AN :

Gender: Male

Location :

โครงการคัดกรองมะเร็งลำไส้

(Colonoscopy Screening)

Screening Report (Colonoscopy)

ENDOSCOPIST

พญ.พิกานัน วรรณวงศ์

ASSISTANTS

N/A

ATTENDENT

PATIENT IN: 09:46:43

OPERATION TIME : 09:46:43 - 09:57:47 (11
Minutes)

WITHDRAWAL TIME : - 09:57:47 (597 Minutes)

INSERTION TIME : 09:46:43 - 00000000 (586
Minutes)

PLACE :

ENDOSCOPE USED : medica SN 00000 [medica]

BRIEF HISTORY :

INDICATION : CRC screening

ANESTHESIA : N/A

MEDICATION : N/A

BOWEL PREPARATION : Excellent

TECHNIQUE : None

FINDINGS:

Anal canal:	Normal
Rectum:	Normal
Sigmoid Colon:	Normal
Descending Colon:	Normal
Splenic flexure:	Normal
Transverse Colon:	Normal
Hepatic flexure:	polyp 3 mm pedunculated
Ascending Colon:	Normal
Appendiceal Orifice:	Normal
Cecum:	Normal
Terminal ileum:	Normal

POST-DIAGNOSTIC

K635 Colonic polyp

PROCEDURE

4523 Colonoscopy

4542 Polypectomy

COMPLICATION : None Complication

ESTIMATED BLOOD LOSS : N/A

BLOOD TRANSFUSION : N/A

PLAN : N/A



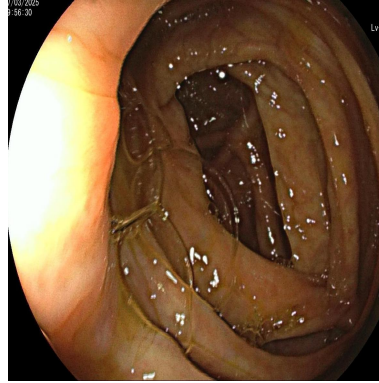

[1]



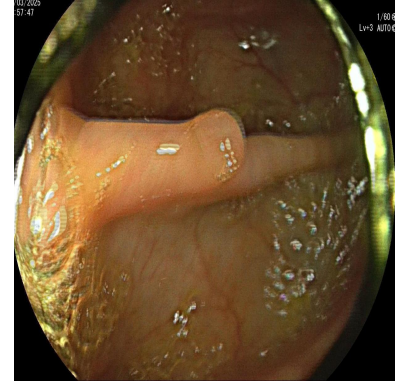

[2]

Signature _____ พญ.พิกานัน วรรณวงศ์

Reported by EndoCAPTURE