



โรงพยาบาลโนนไทย

707 ถ. สุรนารายณ์ ตำบล โนนไทย
อำเภอ โนนไทย นครราชสีมา 30220

HN : 0151870

Name : นายดอกกรัณ ปลายสันเทียะ

Age : 01-01-1975 (50 ปี)

Operation Date : 17-03-2568 10:02:30

Treatment Coverage :

AN :

Gender: Male

Location :

โครงการคัดกรองมะเร็งลำไส้

(Colonoscopy Screening)

Screening Report (Colonoscopy)

ENDOSCOPIST

นพ.กฤษฎาญ์ วีระเสถียร

ASSISTANTS

N/A

ATTENDENT

PATIENT IN: 10:02:30

OPERATION TIME : 10:02:30 - 10:21:31 (19
Minutes)

WITHDRAWAL TIME : - 10:21:31 (621 Minutes)

INSERTION TIME : 10:02:30 - 00000000 (602
Minutes)

PLACE :

ENDOSCOPE USED : medica SN 00000 [medica]

BRIEF HISTORY : FOT +

INDICATION : CRC screening
Hx colorectal 2552 >> บอกว่าลำไส้ใหญ่ทะลุ

ANESTHESIA : IV sedation

MEDICATION : N/A

PRE-DIAGNOSTIC :

BOWEL PREPARATION : Excellent

TECHNIQUE : None

FINDINGS:

Sigmoid Colon: sessile polyp 1.5 mm or chronic
inflammation SP sx

POST-DIAGNOSTIC

K635 Colonic polyp

PROCEDURE

4523 Colonoscopy

4542 Polypectomy

COMPLICATION : None Complication

ESTIMATED BLOOD LOSS : N/A

BLOOD TRANSFUSION : N/A

PLAN : N/A



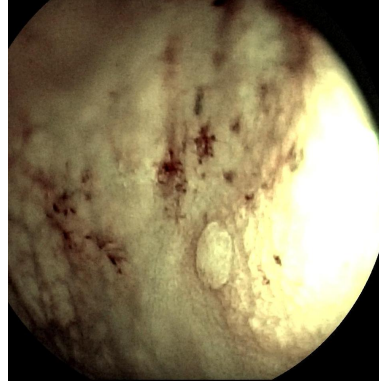

[1]



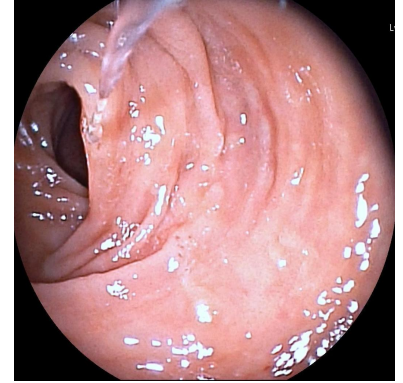

[2]



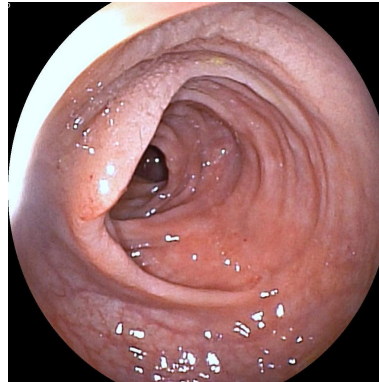

[3]



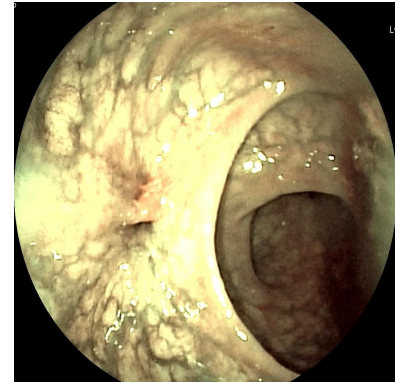

[4]



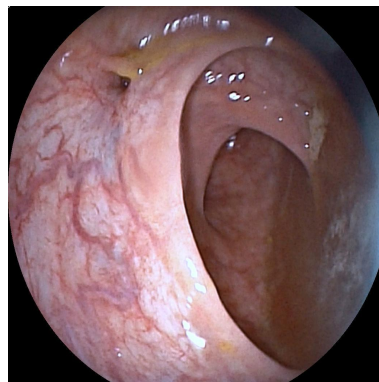

[5]

Signature

นพ.กฤษฎาญ์ วีระเสถียร

Reported by EndoCAPTURE