



โรงพยาบาลโนนไทย

707 ถ. สุรนารายณ์ ตำบล โนนไทย
อำเภอ โนนไทย นครราชสีมา 30220

HN : 0164452

Name : นางถาวร มิ่งสันเทียะ

Age : 01-01-1953 (72 ปี)

Operation Date : 17-03-2568 10:39:23

Treatment Coverage :

AN :

Gender: Female

Location :

โครงการคัดกรองมะเร็งลำไส้

(Colonoscopy Screening)

Screening Report (Colonoscopy)

ENDOSCOPIST

พญ.พีชานัน วรรณวงศ์

ASSISTANTS

N/A

ATTENDENT

PATIENT IN: 10:39:23

OPERATION TIME : 10:39:23 - 11:09:07 (29
Minutes)

WITHDRAWAL TIME : - 11:09:07 (669 Minutes)

INSERTION TIME : 10:39:23 - 00000000 (639
Minutes)

PLACE : Station02

ENDOSCOPE USED : medica SN 00000 [medica]

BRIEF HISTORY :

INDICATION : CRC screening

ANESTHESIA : N/A

MEDICATION : N/A

BOWEL PREPARATION : Good

TECHNIQUE : None

FINDINGS:

Anal canal: Normal

Rectum: Normal

Sigmoid Colon: Normal

Descending Colon: Normal

Splenic flexure: Normal

Transverse Colon: polyp 3 mm 100 cm from
av

Hepatic flexure: Normal

Ascending Colon: Normal

Appendiceal Orifice: Normal

Cecum: Normal

Terminal ileum: Normal

POST-DIAGNOSTIC

K635 Colonic polyp

PROCEDURE

4523 Colonoscopy

4542 Polypectomy

COMPLICATION : None Complication

ESTIMATED BLOOD LOSS : N/A

BLOOD TRANSFUSION : N/A

PLAN : N/A



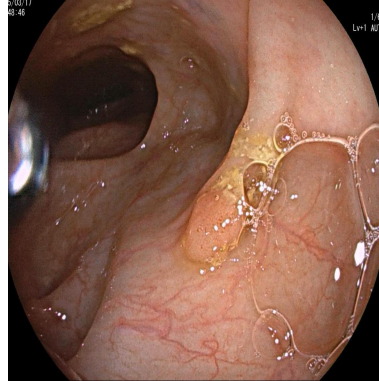

[1]

Signature

พญ.พีชานัน วรรณวงศ์

Reported by EndoCAPTURE