



โรงพยาบาลสามแสน

459 หมู่ 13 บ้านหนองมะคำ ตำบลสามแสน อำเภอสว่าง
นครราชสีมา 30290

HN : 500001415

Name : นางเปรม กลมกลาง

Gender : หญิง

Age : 71 ปี

Operation Date : 10-06-2568 (12:34:31)

โครงการคัดกรองมะเร็งลำไส้ (Colonoscopy Screening) Screening Report (Colonoscopy)

ENDOSCOPIST

นพ.วิเศษพงษ์ พิมพ์

ASSISTANTS

N/A

ATTENDENT

PATIENT IN: 12:34:31

OPERATION TIME : 12:34:31 - 12:42:38 (8 Minutes)

WITHDRAWAL TIME :

INSERTION TIME :

PLACE : Station 1

ENDOSCOPE USED : medica SN 00000 [medica]

BRIEF HISTORY :

INDICATION : CRC screening

ANESTHESIA : IV sedation

MEDICATION : N/A

BOWEL PREPARATION : Excellent

TECHNIQUE : None

FINDINGS:

Anal canal:	Normal
Rectum:	Normal
Sigmoid Colon:	Normal
Descending Colon:	Normal
Splenic flexure:	Normal
Transverse Colon:	Normal
Hepatic flexure:	Normal
Ascending Colon:	Normal
Appendiceal Orifice:	Normal
Cecum:	Normal
Terminal ileum:	N/A

POST-DIAGNOSTIC

Normal Colonoscopy

PROCEDURE

4523 Colonoscopy

COMPLICATION : No Immediate Complication

ESTIMATED BLOOD LOSS : N/A

BLOOD TRANSFUSION : N/A

PLAN : N/A



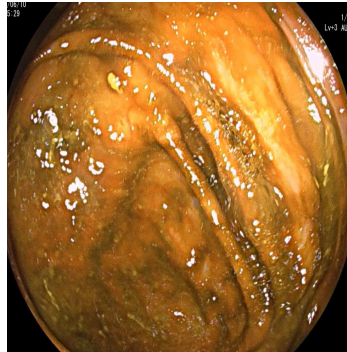

[1]



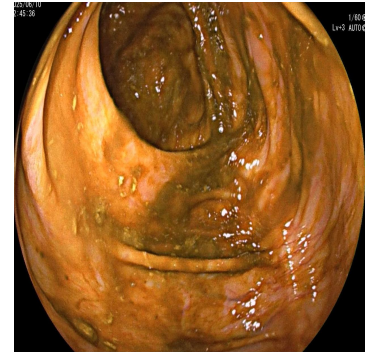

[2]



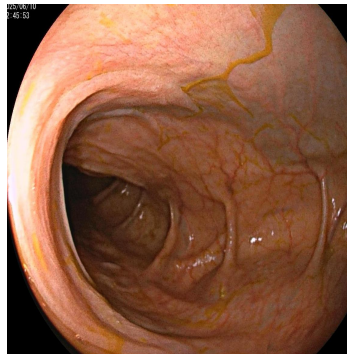

[3]



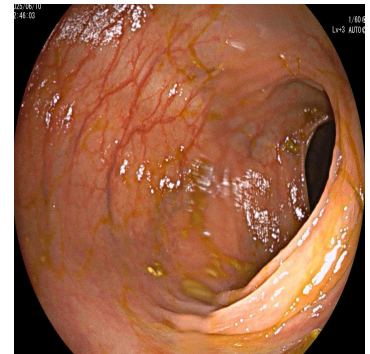

[4]



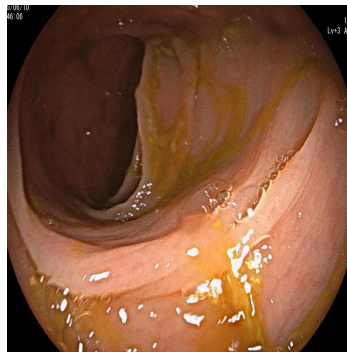

[5]



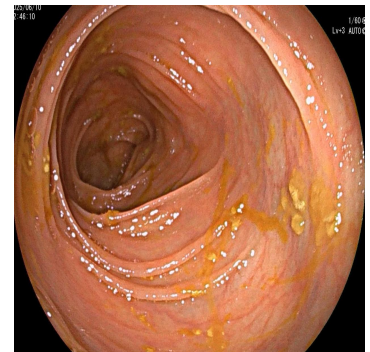

[6]



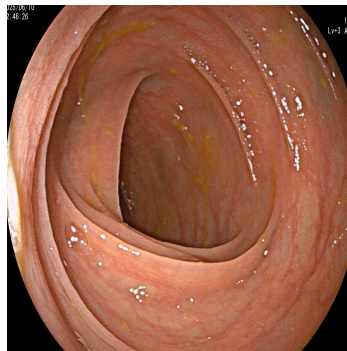

[7]



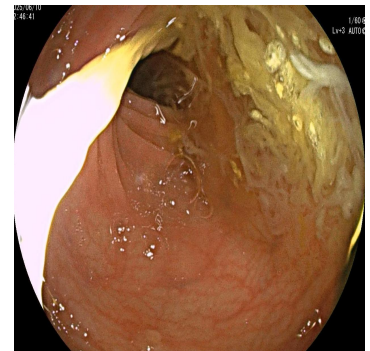

[8]

Signature

นพ.วิเศษพงษ์ พิมพ์

Reported by EndoCAPTURE



โรงพยาบาลสนามสะแกแสง

459 หมู่ 13 บ้านหนองมะคำ ตำบลขามสะแกแสง อำเภอขามสะแกแสง
นครราชสีมา 30290

HN : 500001415

Name : นางเปรย กลมกลาง

Gender : หญิง

Age : 71 ปี

Operation Date : 10-06-2568 (12:34:31)

โครงการคัดกรองมะเร็งลำไส้ (Colonoscopy Screening)

Screening Report (Colonoscopy)



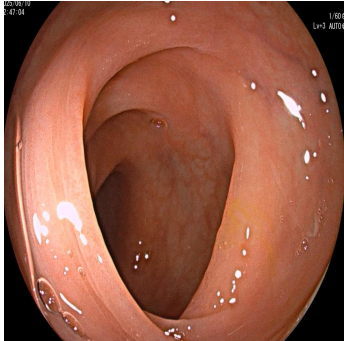

[9]



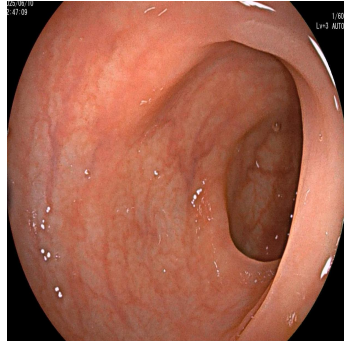

[10]



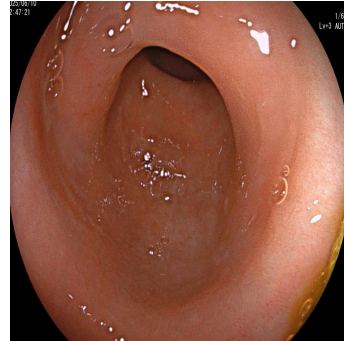

[11]



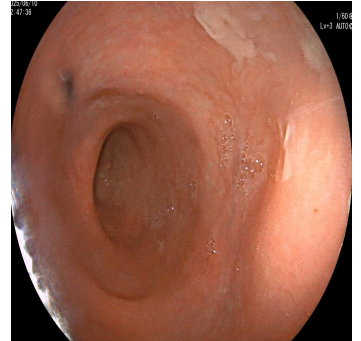

[12]

Signature

นพ.วิษพงษ์ พิมพ์

Reported by EndoCAPTURE