



โรงพยาบาลสามสะแกแสง

459 หมู่ 13 บ้านหนองมะคำ ตำบลสามสะแกแสง อำเภอลำทะเมนชัย
นครราชสีมา 30290

HN : 500004619

Name : นายสมพร ทศสันเทียะ

Gender : ชาย

Age : 62 ปี

Operation Date : 10-06-2568 (13:42:54)

โครงการคัดกรองมะเร็งลำไส้ (Colonoscopy Screening) Screening Report (Colonoscopy)

ENDOSCOPIST

พญ.พิกานัน วรณวงศ์

ASSISTANTS

N/A

ATTENDENT

PATIENT IN: 13:42:54

OPERATION TIME : 13:42:54 - 13:48:24 (5 Minutes)

WITHDRAWAL TIME :

INSERTION TIME :

PLACE : Station02

ENDOSCOPE USED : medica SN 00000 [medica]

BRIEF HISTORY :

INDICATION : CRC screening

ANESTHESIA : IV sedation

MEDICATION : N/A

BOWEL PREPARATION : Fair

TECHNIQUE : None

FINDINGS:

Anal canal:	Normal
Rectum:	Normal
Sigmoid Colon:	Normal
Descending Colon:	Normal
Splenic flexure:	Normal
Transverse Colon:	Normal
Hepatic flexure:	Normal
Ascending Colon:	Normal
Appendiceal Orifice:	Normal
Cecum:	Normal
Terminal ileum:	Normal

POST-DIAGNOSTIC

Normal Colonoscopy

PROCEDURE

4523 Colonoscopy

COMPLICATION : None Complication

ESTIMATED BLOOD LOSS : N/A

BLOOD TRANSFUSION : N/A

PLAN : N/A



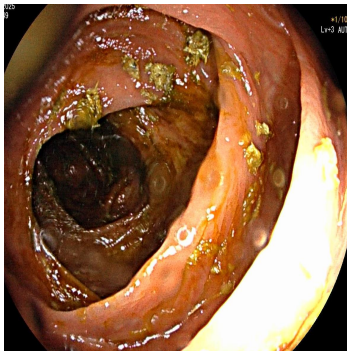

[1]



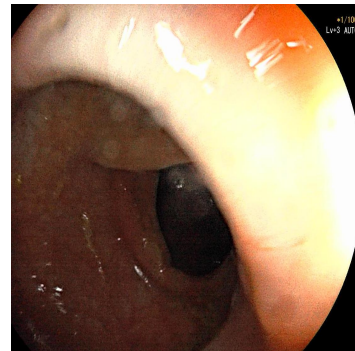

[2]

Signature

พญ.พิกานัน วรณวงศ์

Reported by EndoCAPTURE