



โรงพยาบาลสามแฉ่ง

459 หมู่ 13 บ้านหนองมะคำ ตำบลสามแฉ่ง อำเภอลำดวน จังหวัดสุรินทร์ 30290

HN : 500010255

Name : นายสุนทร ดวงกลาง

Gender : ชาย

Age : 56 ปี

Operation Date : 10-06-2568 (13:26:07)

โครงการคัดกรองมะเร็งลำไส้ (Colonoscopy Screening)

Screening Report (Colonoscopy)

ENDOSCOPIST

พญ.พนิดา เพียรซ์

ASSISTANTS

N/A

ATTENDENT

PATIENT IN: 13:26:07

OPERATION TIME : 13:26:07 - 13:36:33 (10 Minutes)

WITHDRAWAL TIME :

INSERTION TIME :

PLACE :

ENDOSCOPE USED : medica SN 00000 [medica]

BRIEF HISTORY :

INDICATION : Fit Positive

ANESTHESIA : IV sedation

MEDICATION : N/A

BOWEL PREPARATION : None

TECHNIQUE : None

FINDINGS:

Anal canal:

Unremarkable

Rectum:

Unremarkable

Sigmoid Colon:

Unremarkable

Descending Colon:

Unremarkable

Splenic flexure:

Unremarkable

Transverse Colon:

Unremarkable

Hepatic flexure:

Unremarkable

Ascending Colon:

Unremarkable

Appendiceal Orifice:

Unremarkable

Cecum:

Unremarkable

Terminal ileum:

Unremarkable

POST-DIAGNOSTIC

Normal Colonoscopy

PROCEDURE

4523 Colonoscopy

COMPLICATION : None Complication

ESTIMATED BLOOD LOSS : N/A

BLOOD TRANSFUSION : N/A

PLAN : N/A



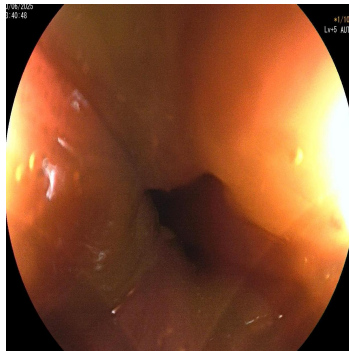

[1]Anal canal



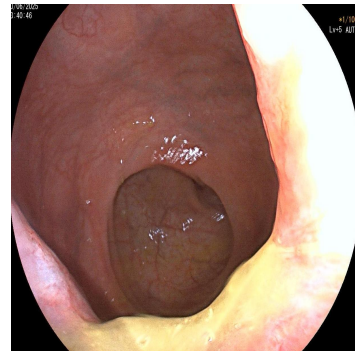

[2]Rectum



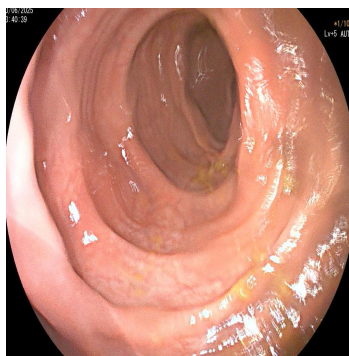

[3]Sigmoid Colon



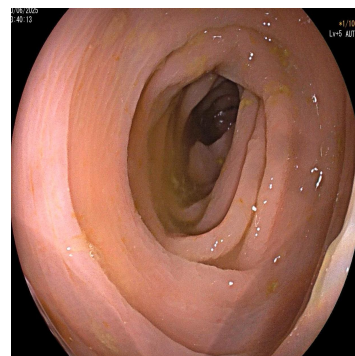

[4]Descending Colon



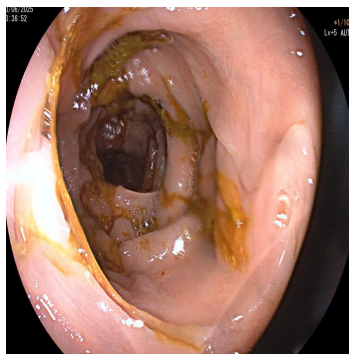

[5]Descending Colon



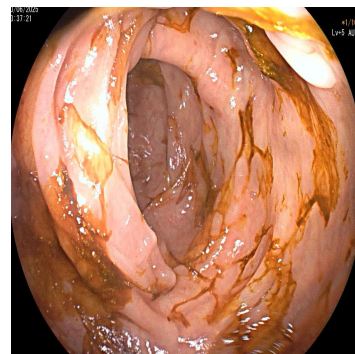

[6]Splenic flexure



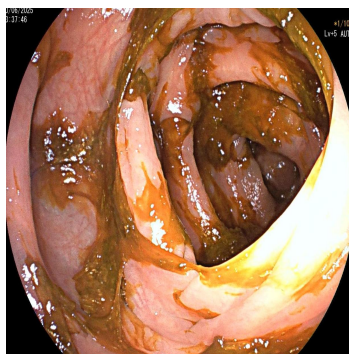

[7]Transverse Colon



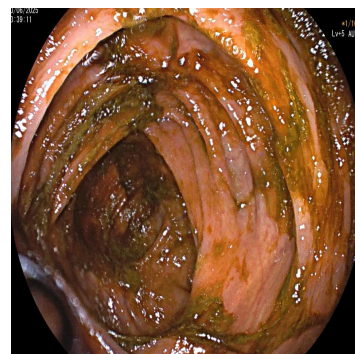

[8]Hepatic flexure

Signature

พญ.พนิดา เพียรซ์

Reported by EndoCAPTURE



โรงพยาบาลสนามสะแกแสง

459 หมู่ 13 บ้านหนองมะคำ ตำบลขามสะแกแสง อำเภอขามสะแกแสง
นครราชสีมา 30290

HN : 500010255

Name : นายสุนทร ดวงกลาง

Gender : ชาย

Age : 56 ปี

Operation Date : 10-06-2568 (13:26:07)

โครงการคัดกรองมะเร็งลำไส้ (Colonoscopy Screening)

Screening Report (Colonoscopy)



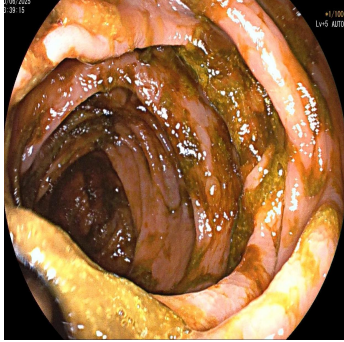

[9] Ascending Colon



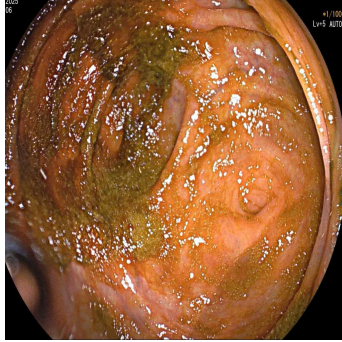

[10] Cecum

Signature

พญ.พนิตา เพียรษ์

Reported by EndoCAPTURE