



โรงพยาบาลขามสะแกแสง

459 หมู่ 13 บ้านหนองมะคำ ตำบลขามสะแกแสง อำเภอขามสะแกแสง  
นครราชสีมา 30290

HN : 500016416

Name : นางดวงใจ หวังคุ้มกลาง

Gender : หญิง

Age : 58 ปี

Operation Date : 10-06-2568 (09:19:39)

## โครงการคัดกรองมะเร็งลำไส้ (Colonoscopy Screening)

### Screening Report (Colonoscopy)

#### ENDOSCOPIST

พญ.พนิตา เพียรซ์

#### ASSISTANTS

N/A

#### ATTENDENT

PATIENT IN: 09:19:39

OPERATION TIME : 09:19:39 - 09:35:02 ( 15  
Minutes )

WITHDRAWAL TIME :

INSERTION TIME :

PLACE :

ENDOSCOPE USED : medica SN 00000 [medica]

BRIEF HISTORY :

INDICATION : Fit Positive

ANESTHESIA : IV sedation

MEDICATION : N/A

BOWEL PREPARATION : None

TECHNIQUE : CO2 Sufflation  
Water Infusion

#### FINDINGS:

|                      |              |
|----------------------|--------------|
| Anal canal:          | Unremarkable |
| Rectum:              | Unremarkable |
| Sigmoid Colon:       | Unremarkable |
| Descending Colon:    | Unremarkable |
| Splenic flexure:     | Unremarkable |
| Transverse Colon:    | Unremarkable |
| Hepatic flexure:     | Unremarkable |
| Ascending Colon:     | Unremarkable |
| Appendiceal Orifice: | Unremarkable |
| Cecum:               | Unremarkable |
| Terminal ileum:      | N/A          |

#### POST-DIAGNOSTIC

Normal Colonoscopy

#### PROCEDURE

None Other Procedure

COMPLICATION : None Complication

ESTIMATED BLOOD LOSS : N/A

BLOOD TRANSFUSION : N/A

PLAN : N/A



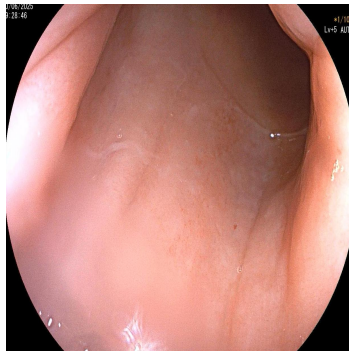

[1]Anal canal



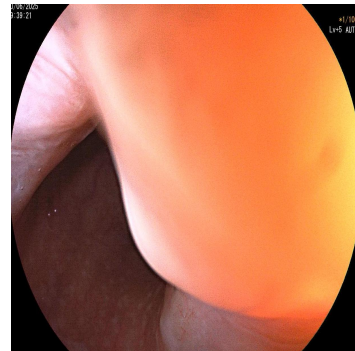

[2]Anal canal



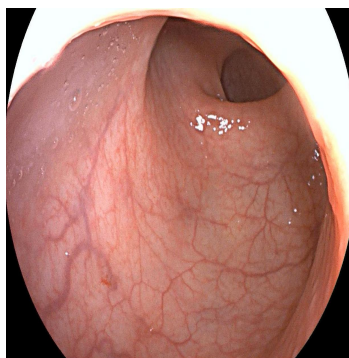

[3]Rectum



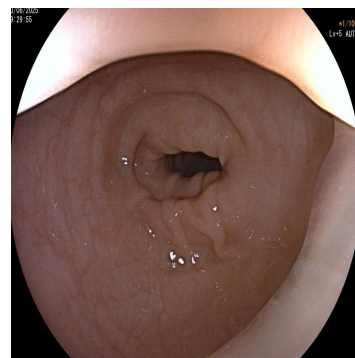

[4]Sigmoid Colon



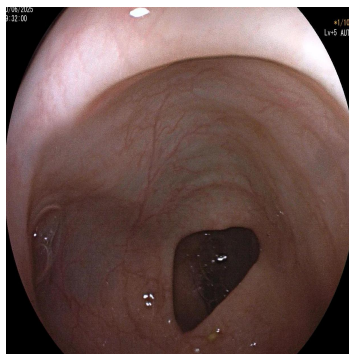

[5]Descending Colon



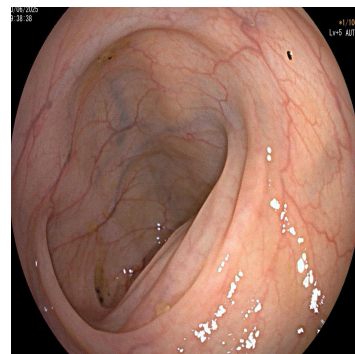

[6]Splenic flexure



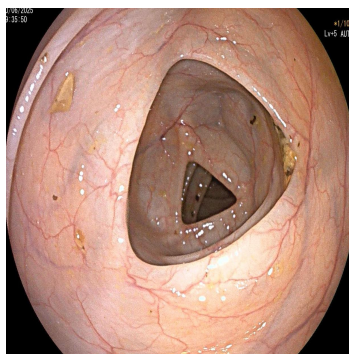

[7]Transverse Colon



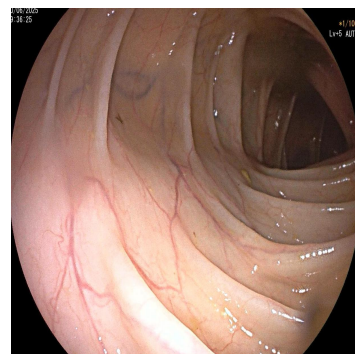

[8]Hepatic flexure

Signature

พญ.พนิตา เพียรซ์

Reported by EndoCAPTURE



โรงพยาบาลขามสะแกแสง

459 หมู่ 13 บ้านหนองมะคำ ตำบลขามสะแกแสง อำเภอขามสะแกแสง  
นครราชสีมา 30290

HN : 500016416

Name : นางดวงใจ หวังคุ้มกลาง

Gender : หญิง

Age : 58 ปี

Operation Date : 10-06-2568 (09:19:39)

## โครงการคัดกรองมะเร็งลำไส้ (Colonoscopy Screening)

### Screening Report (Colonoscopy)



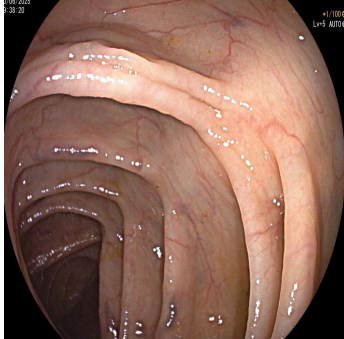

[9] Ascending Colon



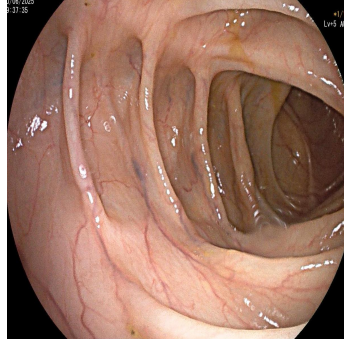

[10] Cecum

Signature

พญ.พนิตา เพียรช

Reported by EndoCAPTURE