



โรงพยาบาลขามสะแกแสง

459 หมู่ 13 บ้านหนองมะคำ ตำบลขามสะแกแสง อำเภอขามสะแกแสง
นครราชสีมา 30290

HN : 500025163

Name : นายวิสุทธิ์ หวังจันทร์กลาง

Gender : ชาย

Age : 59 ปี

Operation Date : 10-06-2568 (10:42:11)

โครงการคัดกรองมะเร็งลำไส้ (Colonoscopy Screening)

Screening Report (Colonoscopy)

ENDOSCOPIST

พญ.พณิตา เพียรษ์

ASSISTANTS

N/A

ATTENDENT

PATIENT IN: 10:42:11

OPERATION TIME : 10:42:11 - 10:59:08 (16
Minutes)

WITHDRAWAL TIME :

INSERTION TIME :

PLACE :

ENDOSCOPE USED : medica SN 00000 [medica]

BRIEF HISTORY :

INDICATION : Constipation
Fit Positive

ANESTHESIA : IV sedation

MEDICATION : N/A

BOWEL PREPARATION : Fair

TECHNIQUE : CO2 Sufflation
Water Infusion

FINDINGS:

Anal canal:

Unremarkable

Rectum:

Unremarkable

Sigmoid Colon:

diverticulum , no
diverticulosis

Descending Colon:

polyp 3 mm s/p
polypectomy , 25 cm from
AV >> no patho

Splenic flexure:

Unremarkable

Transverse Colon:

polyp 5 mm s/p
polypectomy 50 cm from
AV >> patho

Hepatic flexure:

Unremarkable

Ascending Colon:

Unremarkable

Appendiceal Orifice:

Unremarkable

Cecum:

Unremarkable

Terminal ileum:

N/A

POST-DIAGNOSTIC

K635 Colonic polyp

K573 Diverticulitis/Diverticulosis/Diverticulum

PROCEDURE

4523 Colonoscopy

4542 Polypectomy

Hemoclip 2 pcs.

COMPLICATION : None Complication

ESTIMATED BLOOD LOSS : N/A

BLOOD TRANSFUSION : N/A

PLAN : N/A



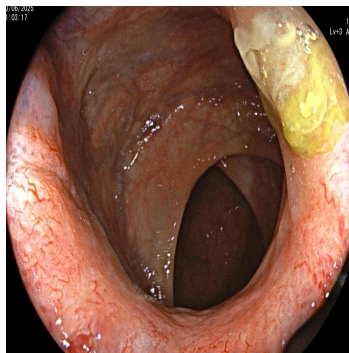

[1]Anal canal



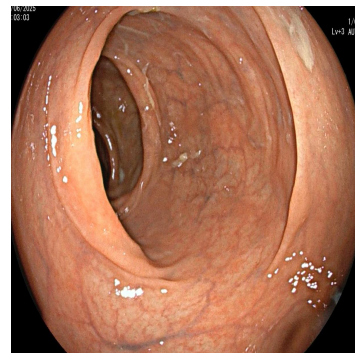

[2]Rectum



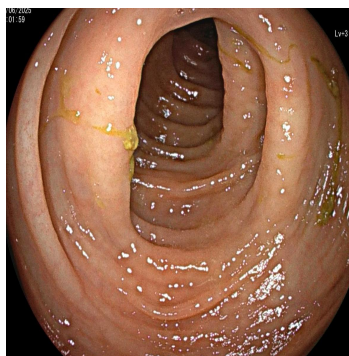

[3]Sigmoid Colon



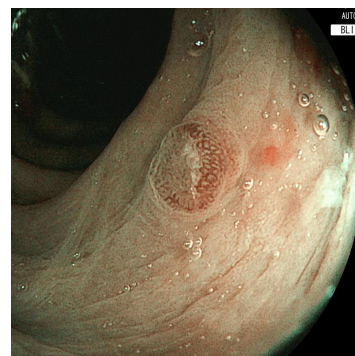

[4]Descending Colon



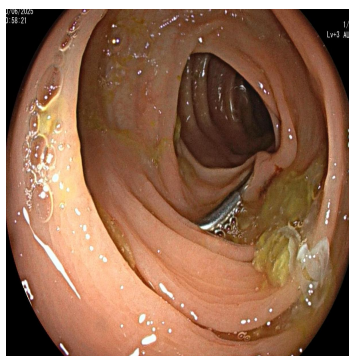

[5]Descending Colon



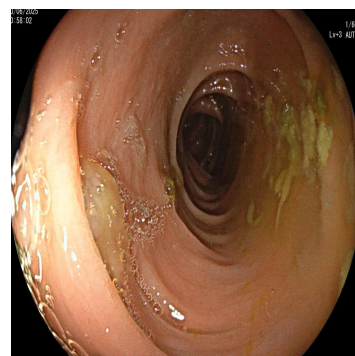

[6]Descending Colon



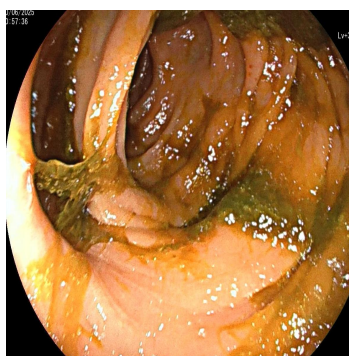

[7]Splenic flexure



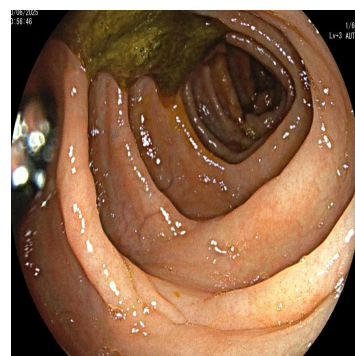

[8]Transverse Colon

Signature _____ พญ.พณิตา เพียรษ์

Reported by EndoCAPTURE



โรงพยาบาลขามสะแกแสง

459 หมู่ 13 บ้านหนองมะคำ ตำบลขามสะแกแสง อำเภอขามสะแกแสง
นครราชสีมา 30290

HN : 500025163

Name : นายวิสุทธิ์ หวังจันทร์กลาง

Gender : ชาย

Age : 59 ปี

Operation Date : 10-06-2568 (10:42:11)

โครงการคัดกรองมะเร็งลำไส้ (Colonoscopy Screening)

Screening Report (Colonoscopy)



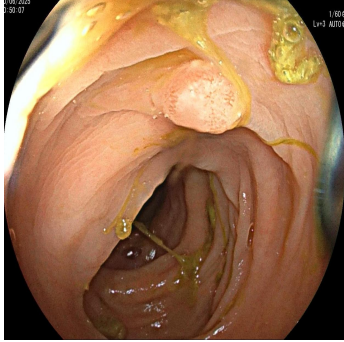

[9] Transverse Colon



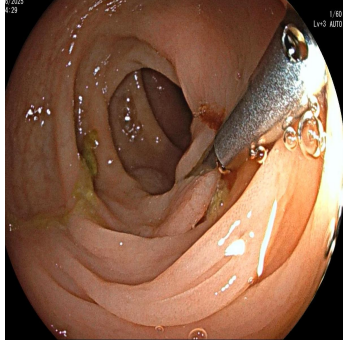

[10] Transverse Colon



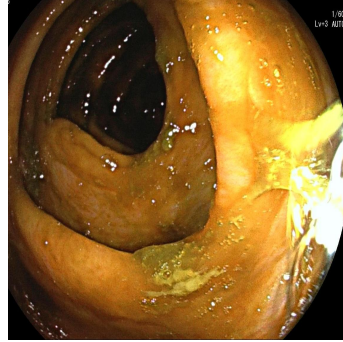

[11] Hepatic flexure



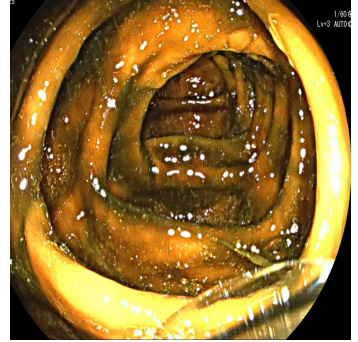

[12] Cecum

Signature _____ พญ.พณิศา เพียรซ์

Reported by EndoCAPTURE