



โรงพยาบาลสามแฉกแสง

459 หมู่ 13 บ้านหนองมะคำ ตำบลสามแฉกแสง อำเภอลำดวน
นครศรีธรรมราช 90290

HN : 500032107

Name : นางสาวสมหมาย ขอกันกลาง

Gender : หญิง

Age : 61 ปี

Operation Date : 09-06-2568 (10:12:12)

โครงการคัดกรองมะเร็งลำไส้ (Colonoscopy Screening)

Screening Report (Colonoscopy)

ENDOSCOPIST

พญ.พนิตา เพียรรัช

ASSISTANTS

N/A

ATTENDENT

PATIENT IN: 10:12:12

OPERATION TIME : 10:12:12 - 10:19:54 (7 Minutes)

WITHDRAWAL TIME :

INSERTION TIME :

PLACE :

ENDOSCOPE USED : medica SN 00000 [medica]

BRIEF HISTORY :

INDICATION : Fit Positive

ANESTHESIA : IV sedation

MEDICATION : N/A

BOWEL PREPARATION : None

TECHNIQUE : None

FINDINGS:

Anal canal:

Unremarkable

Rectum:

Unremarkable

Sigmoid Colon:

Unremarkable

Descending Colon:

Unremarkable

Splenic flexure:

Unremarkable

Transverse Colon:

Unremarkable

Hepatic flexure:

Unremarkable

Ascending Colon:

Unremarkable

Appendiceal Orifice:

Unremarkable

Cecum:

Unremarkable

Terminal ileum:

Unremarkable

POST-DIAGNOSTIC

Normal Colonoscopy

PROCEDURE

4523 Colonoscopy

SPECIMEN : - Bottle

COMPLICATION : None Complication

ESTIMATED BLOOD LOSS : 0 ml.

BLOOD TRANSFUSION : 0 ml.

PLAN : N/A



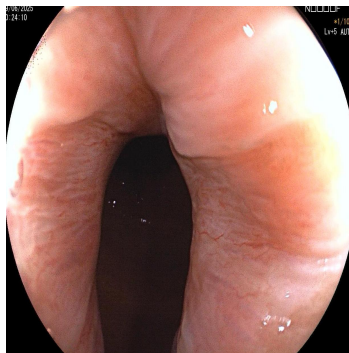

[1]Anal canal



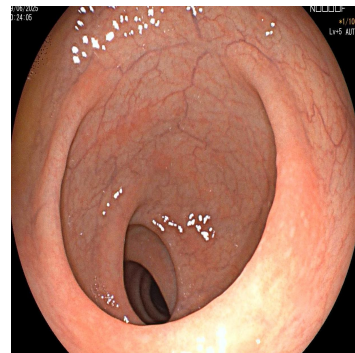

[2]Rectum



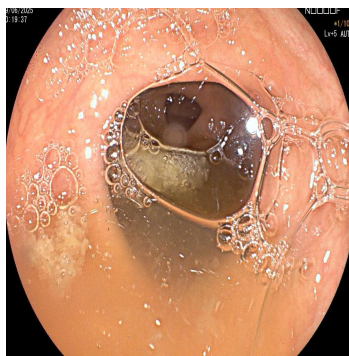

[3]Sigmoid Colon



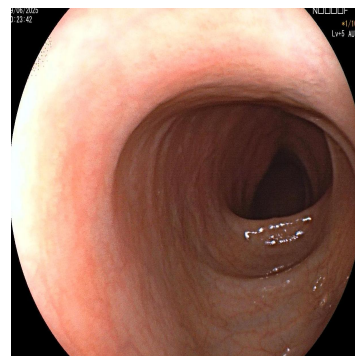

[4]Descending Colon



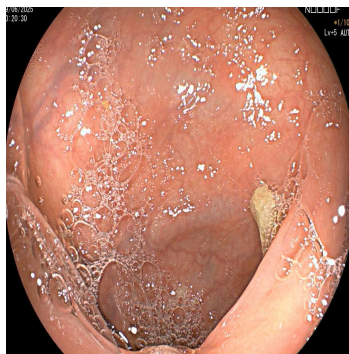

[5]Splenic flexure



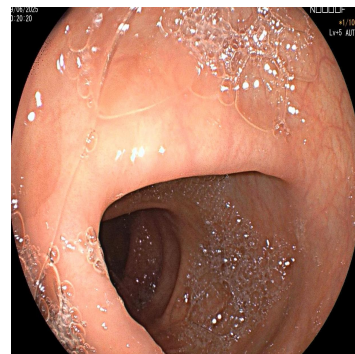

[6]Transverse Colon



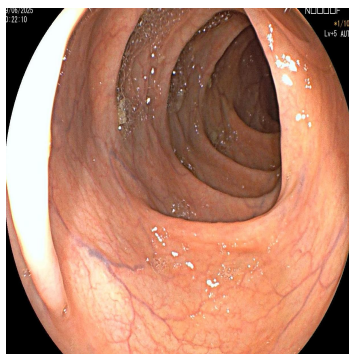

[7]Hepatic flexure



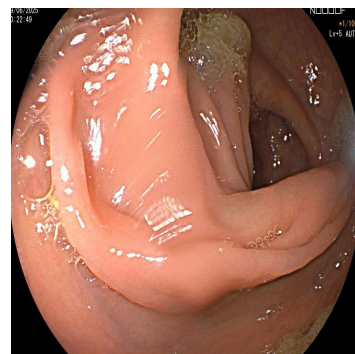

[8]Ascending Colon

Signature _____ พญ.พนิตา เพียรรัช

Reported by EndoCAPTURE



โรงพยาบาลวชิรพยาบาล

459 หมู่ 13 บ้านหนองมะคำ ตำบลวชิรพยาบาล อำเภอวชิรพยาบาล
นครราชสีมา 30290

HN : 500032107

Name : นางสาวสมหมาย ขอบกลิ่นกลาง

Gender : หญิง

Age : 61 ปี

Operation Date : 09-06-2568 (10:12:12)

โครงการคัดกรองมะเร็งลำไส้ (Colonoscopy Screening)

Screening Report (Colonoscopy)



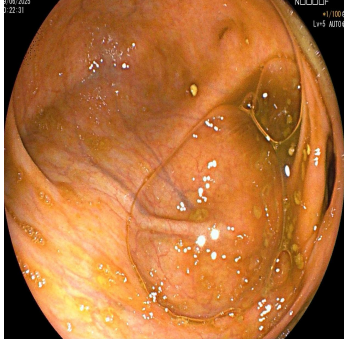

[9] Cecum

Signature _____ พญ.พนิดา เพ็ชรชัย

Reported by EndoCAPTURE