



โรงพยาบาลขามสะแกแสง

459 หมู่ 13 บ้านหนองมะคำ ตำบลขามสะแกแสง อำเภอขามสะแกแสง
นครราชสีมา 30290

HN : 660099701

Name : นายจันทร์ แก้วบุญตา

Gender : ชาย

Age : 67 ปี

Operation Date : 10-06-2568 (13:31:43)

โครงการคัดกรองมะเร็งลำไส้ (Colonoscopy Screening)

Screening Report (Colonoscopy)

ENDOSCOPIST

นพ.วัชรพงษ์ พิมพ์า

ASSISTANTS

N/A

ATTENDENT

PATIENT IN: 13:31:43

OPERATION TIME : 13:31:43 - 14:02:08 (30
Minutes)

WITHDRAWAL TIME :

INSERTION TIME :

PLACE : Station 1

ENDOSCOPE USED : medica SN 00000 [medica]

BRIEF HISTORY :

INDICATION : CRC screening

ANESTHESIA : IV sedation

MEDICATION : N/A

BOWEL PREPARATION : Good

TECHNIQUE : None

FINDINGS:

Anal canal:

Normal

Rectum:

Normal

Sigmoid Colon:

Normal

Descending Colon:

Normal

Splenic flexure:

Normal

Transverse Colon:

Large sessile polyp at 70
cm from AV : plan refer
MNRH for SSD

Hepatic flexure:

Normal

Ascending Colon:

small sessile polyp at 90
cm from AV --> EMR

Appendiceal Orifice:

Normal

Cecum:

Normal

Terminal ileum:

N/A

POST-DIAGNOSTIC

K635 Colonic polyp

PROCEDURE

4542 Polypectomy

COMPLICATION : No Immediate Complication

ESTIMATED BLOOD LOSS : N/A

BLOOD TRANSFUSION : N/A

PLAN : N/A



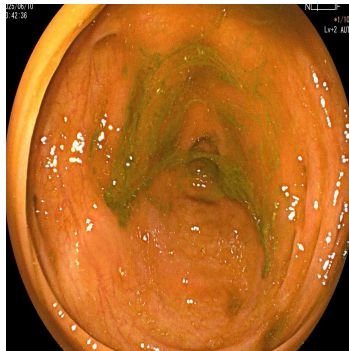

[1]



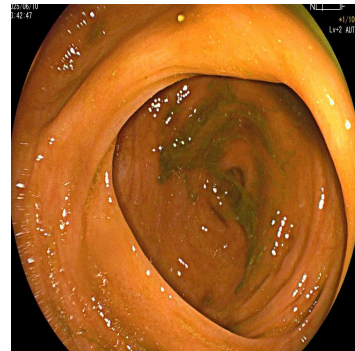

[2]



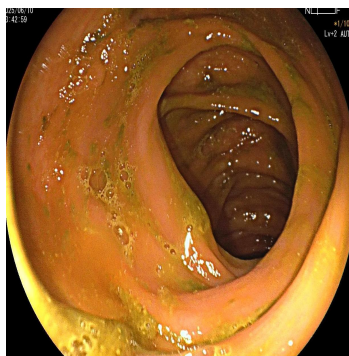

[3]



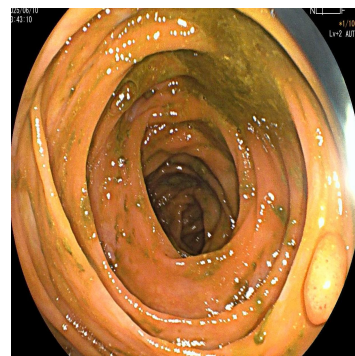

[4]Ascending Colon
90 cm from AV



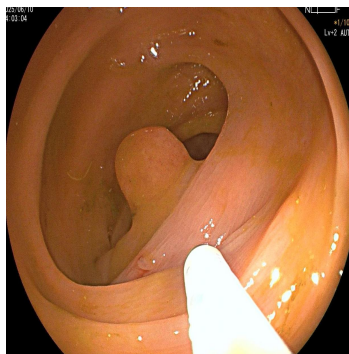

[5]Transverse Colon
70 cm from AV



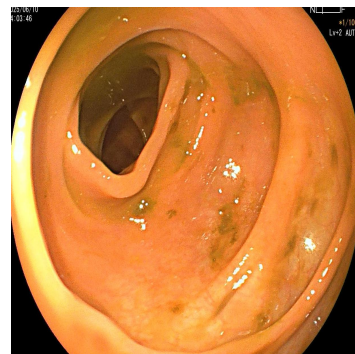

[6]



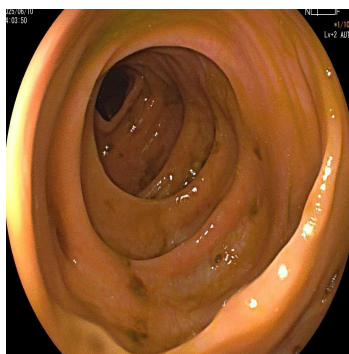

[7]



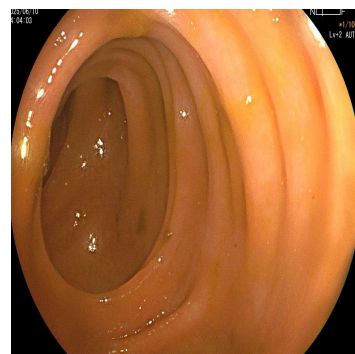

[8]

Signature _____ นพ.วัชรพงษ์ พิมพ์า

Reported by EndoCAPTURE



โรงพยาบาลวชิรพยาบาล

459 หมู่ 13 บ้านหนองมะคำ ตำบลวชิรพยาบาล อำเภอวชิรพยาบาล
นครราชสีมา 30290

HN : 660099701

Name : นายจันทร์ แก้วบุญตา

Gender : ชาย

Age : 67 ปี

Operation Date : 10-06-2568 (13:31:43)

โครงการคัดกรองมะเร็งลำไส้ (Colonoscopy Screening)

Screening Report (Colonoscopy)



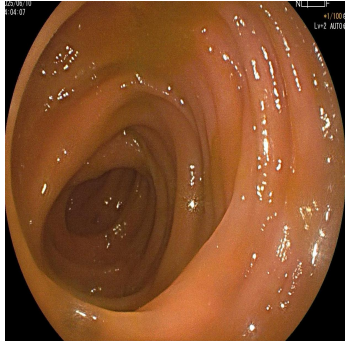

[9]



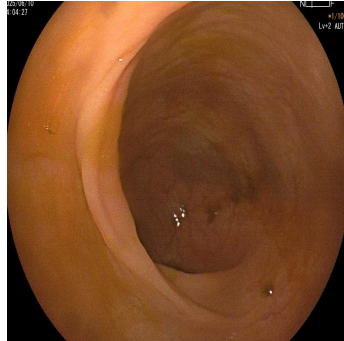

[10]



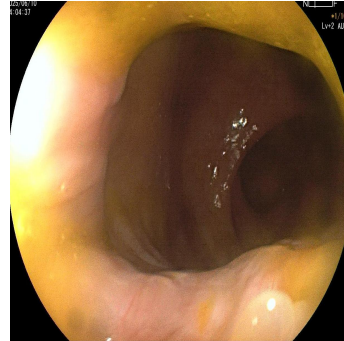

[11]

Signature _____ นพ.วัชรพงษ์ พิณพรา

Reported by EndoCAPTURE