



โรงพยาบาลสามเสงแสง

459 หมู่ 13 บ้านหนองมะคำ ตำบลสามเสงแสง อำเภอลำทะเมนชัย  
นครราชสีมา 30290

HN : 680104027

Name : นายทองลั่น ชื่นเย็น

Gender : ชาย

Age : 61 ปี

Operation Date : 10-06-2568 (10:04:42)

## โครงการคัดกรองมะเร็งลำไส้ (Colonoscopy Screening)

### Screening Report (Colonoscopy)

#### ENDOSCOPIST

พญ.พิกานัน วรณวงค์

#### ASSISTANTS

N/A

#### ATTENDENT

PATIENT IN: 10:04:42

OPERATION TIME : 10:04:42 - 10:13:20 ( 8 Minutes )

WITHDRAWAL TIME :

INSERTION TIME :

PLACE : Station02

ENDOSCOPE USED : medica SN 00000 [medica]

BRIEF HISTORY :

INDICATION : CRC screening

ANESTHESIA : IV sedation

MEDICATION : N/A

BOWEL PREPARATION : Poor

TECHNIQUE : None

#### FINDINGS:

|                      |        |
|----------------------|--------|
| Anal canal:          | Normal |
| Rectum:              | Normal |
| Sigmoid Colon:       | Normal |
| Descending Colon:    | Normal |
| Splenic flexure:     | Normal |
| Transverse Colon:    | Normal |
| Hepatic flexure:     | Normal |
| Ascending Colon:     | Normal |
| Appendiceal Orifice: | Normal |
| Cecum:               | Normal |
| Terminal ileum:      | Normal |

#### POST-DIAGNOSTIC

Normal Colonoscopy

#### PROCEDURE

4523 Colonoscopy

COMPLICATION : None Complication

ESTIMATED BLOOD LOSS : N/A

BLOOD TRANSFUSION : N/A

PLAN : N/A



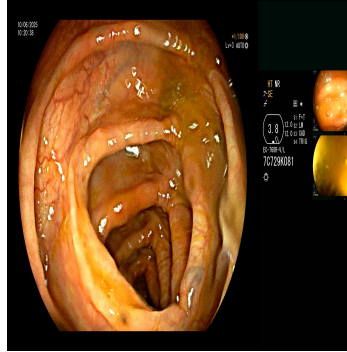

[1]



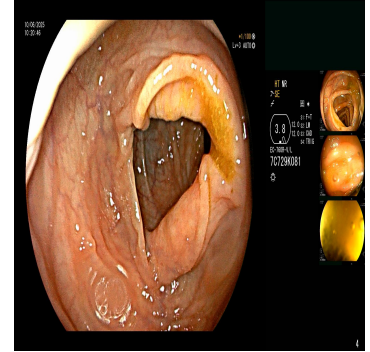

[2]

Signature

พญ.พิกานัน วรณวงค์

Reported by EndoCAPTURE