



โรงพยาบาลสามเสงแสง

459 หมู่ 13 บ้านหนองมะคำ ตำบลสามเสงแสง อำเภอสว่าง
นครราชสีมา 30290

HN : 680104700

Name : นางจวน เพ็ญศรี

Gender : หญิง

Age : 68 ปี

Operation Date : 10-06-2568 (14:07:13)

โครงการคัดกรองมะเร็งลำไส้ (Colonoscopy Screening)

Screening Report (Colonoscopy)

ENDOSCOPIST

นพ.วัชรพงษ์ พิมพ์

ASSISTANTS

N/A

ATTENDENT

PATIENT IN: 14:07:13

OPERATION TIME : 14:07:13 - 14:07:18 (0 Minutes)

WITHDRAWAL TIME :

INSERTION TIME :

PLACE : Station 1

ENDOSCOPE USED : medica SN 00000 [medica]

BRIEF HISTORY :

INDICATION : CRC screening

ANESTHESIA : IV sedation

MEDICATION : N/A

BOWEL PREPARATION : Fair

TECHNIQUE : None

FINDINGS:

Anal canal:

Normal

Rectum:

Normal

Sigmoid Colon:

Normal

Descending Colon:

Normal

Splenic flexure:

Normal

Transverse Colon:

Normal

Hepatic flexure:

Normal

Ascending Colon:

Normal

Appendiceal Orifice:

Normal

Cecum:

Normal

Terminal ileum:

N/A

POST-DIAGNOSTIC

Normal Colonoscopy

PROCEDURE

4523 Colonoscopy

COMPLICATION : No Immediate Complication

ESTIMATED BLOOD LOSS : N/A

BLOOD TRANSFUSION : N/A

PLAN : N/A



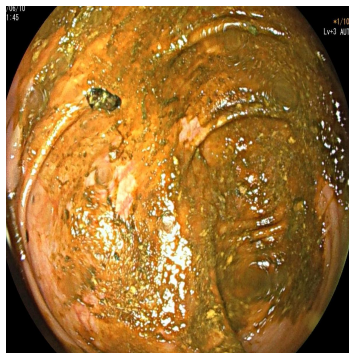

[1]



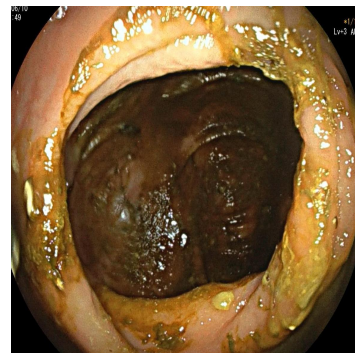

[2]



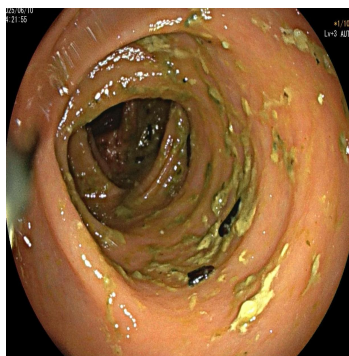

[3]



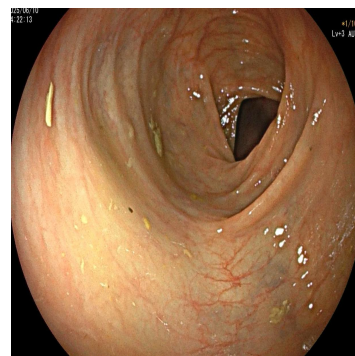

[4]



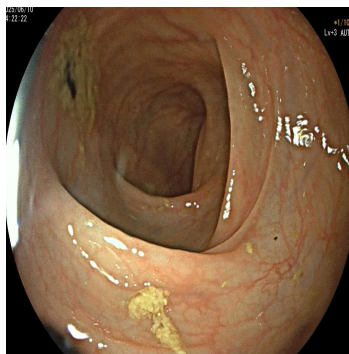

[5]



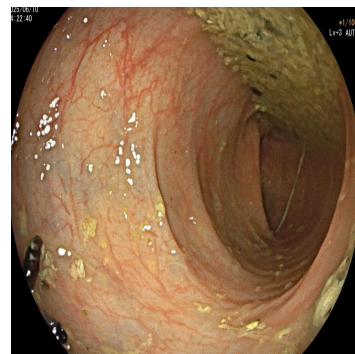

[6]



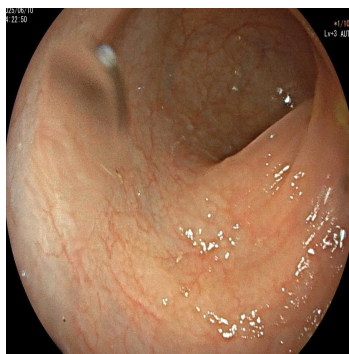

[7]



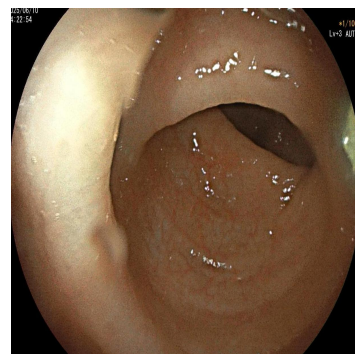

[8]

Signature

Signature

นพ.วัชรพงษ์ พิมพ์

Reported by EndoCAPTURE



โรงพยาบาลวชิรพยาบาล

459 หมู่ 13 บ้านหนองมะคำ ตำบลวชิรพยาบาล อำเภอวชิรพยาบาล
นครราชสีมา 30290

HN : 680104700

Name : นางจวน เพ็งศรี

Gender : หญิง

Age : 68 ปี

Operation Date : 10-06-2568 (14:07:13)

โครงการคัดกรองมะเร็งลำไส้ (Colonoscopy Screening)

Screening Report (Colonoscopy)



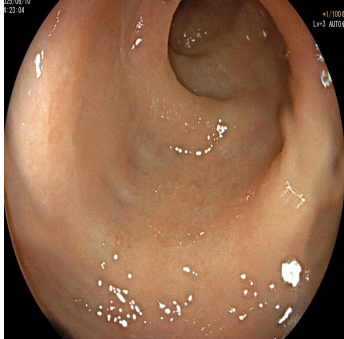

[9]



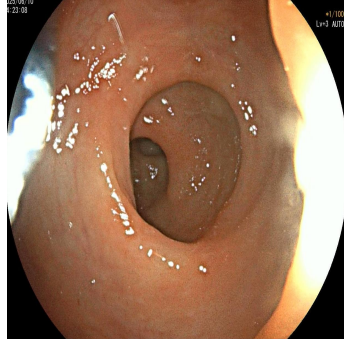

[10]



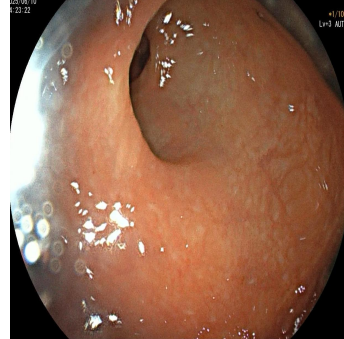

[11]

Signature

นพ.วิษณุพงษ์ พิณพา

Reported by EndoCAPTURE