



โรงพยาบาลขามสะแกแสง

459 หมู่ 13 บ้านหนองมะคำ ตำบลขามสะแกแสง อำเภอขามสะแกแสง
นครราชสีมา 30290

HN : 680104702

Name : นายณวย ขุณสันเทียะ

Gender : ชาย

Age : 61 ปี

Operation Date : 10-06-2568 (11:06:22)

โครงการคัดกรองมะเร็งลำไส้ (Colonoscopy Screening)

Screening Report (Colonoscopy)

ENDOSCOPIST

พญ.พณิตา เพียรซ์

ASSISTANTS

N/A

ATTENDENT

PATIENT IN: 11:06:22

OPERATION TIME : 11:06:22 - 11:30:32 (24
Minutes)

WITHDRAWAL TIME :

INSERTION TIME :

PLACE :

ENDOSCOPE USED : medica SN 00000 [medica]

BRIEF HISTORY :

INDICATION : Fit Positive

ANESTHESIA : IV sedation

MEDICATION : N/A

BOWEL PREPARATION : Fair

TECHNIQUE : CO2 Sufflation
Water Infusion

FINDINGS:

Anal canal:

Unremarkable

Rectum:

Unremarkable

Sigmoid Colon:

polyp 5 mm s/p
polypectomy 20 cm from
AV >> patho

Descending Colon:

Unremarkable

Splenic flexure:

Unremarkable

Transverse Colon:

Unremarkable

Hepatic flexure:

Unremarkable

Ascending Colon:

Unremarkable

Appendiceal Orifice:

Unremarkable

Cecum:

Unremarkable

Terminal ileum:

Unremarkable

POST-DIAGNOSTIC

K635 Colonic polyp

PROCEDURE

4542 Polypectomy

Hemoclip 1 pcs.

COMPLICATION : None Complication

ESTIMATED BLOOD LOSS : N/A

BLOOD TRANSFUSION : N/A

PLAN : N/A



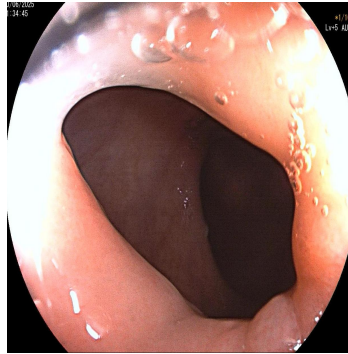

[1]Anal canal



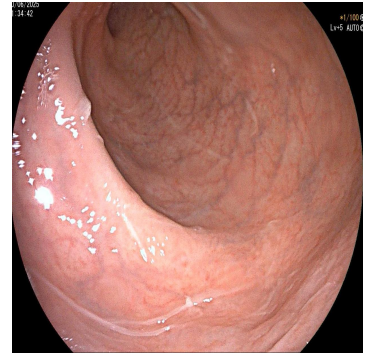

[2]Rectum



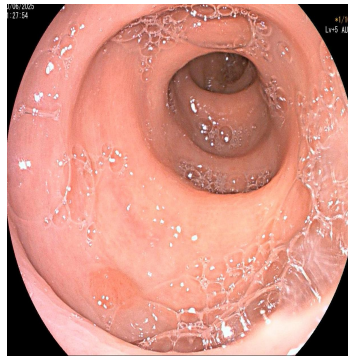

[3]Sigmoid Colon



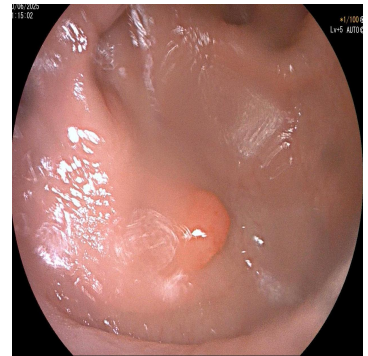

[4]Sigmoid Colon



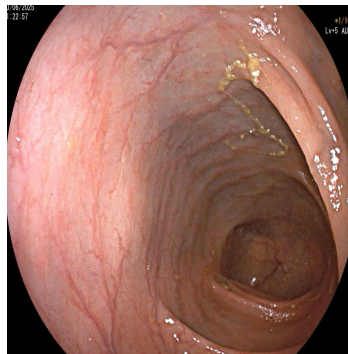

[5]Splenic flexure



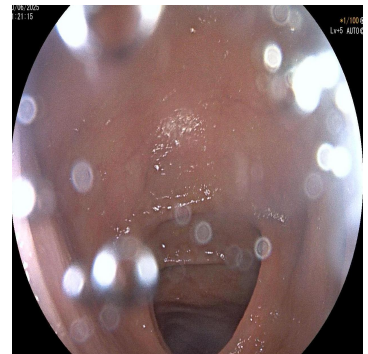

[6]Transverse Colon



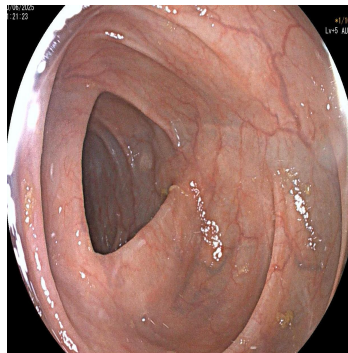

[7]Hepatic flexure



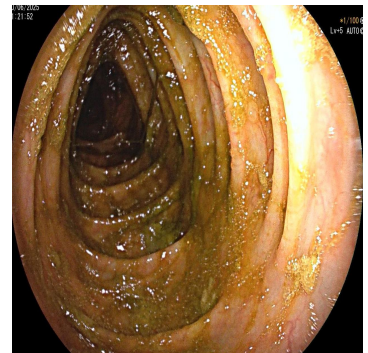

[8]Ascending Colon

Signature

พญ.พณิตา เพียรซ์

Reported by EndoCAPTURE



โรงพยาบาลวชิรเมธี

459 หมู่ 13 บ้านหนองมะคำ ตำบลวชิรเมธี อำเภอวชิรเมธี
นครราชสีมา 30290

HN : 680104702

Name : นายณัฐ ขุนสันเทียะ

Gender : ชาย

Age : 61 ปี

Operation Date : 10-06-2568 (11:06:22)

โครงการคัดกรองมะเร็งลำไส้ (Colonoscopy Screening)

Screening Report (Colonoscopy)



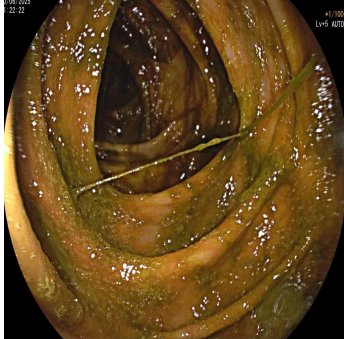

[9] Cecum

Signature

พญ.พนิตา เพียรชัย

Reported by EndoCAPTURE