



โรงพยาบาลสามสะแกแสง

459 หมู่ 13 บ้านหนองมะคำ ตำบลสามสะแกแสง อำเภอลำทะเมนชัย
นครราชสีมา 30290

HN : 680104703

Name : นายมะลิ สนิทสันเทียะ

Gender : ชาย

Age : 66 ปี

Operation Date : 10-06-2568 (13:51:41)

โครงการคัดกรองมะเร็งลำไส้ (Colonoscopy Screening)

Screening Report (Colonoscopy)

ENDOSCOPIST

พญ.พิกานัน วรณวงค์

ASSISTANTS

N/A

ATTENDENT

PATIENT IN: 13:51:41

OPERATION TIME : 13:51:41 - 14:07:33 (15
Minutes)

WITHDRAWAL TIME :

INSERTION TIME :

PLACE : Station02

ENDOSCOPE USED : medica SN 00000 [medica]

BRIEF HISTORY :

INDICATION : CRC screening

ANESTHESIA : IV sedation

MEDICATION : N/A

BOWEL PREPARATION : Poor

TECHNIQUE : None

FINDINGS:

Anal canal:

Normal

Rectum:

Normal

Sigmoid Colon:

diverticuli

Descending Colon:

diverticuli

Splenic flexure:

Normal

Transverse Colon:

Normal

Hepatic flexure:

Normal

Ascending Colon:

Normal

Appendiceal Orifice:

Normal

Cecum:

Normal

Terminal ileum:

Normal

POST-DIAGNOSTIC

K573 Diverticulitis/Diverticulosis/Diverticulum

PROCEDURE

4523 Colonoscopy

COMPLICATION : None Complication

ESTIMATED BLOOD LOSS : N/A

BLOOD TRANSFUSION : N/A

PLAN : N/A



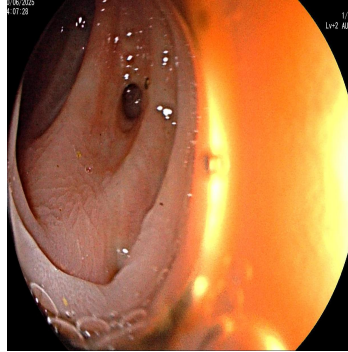

[1]



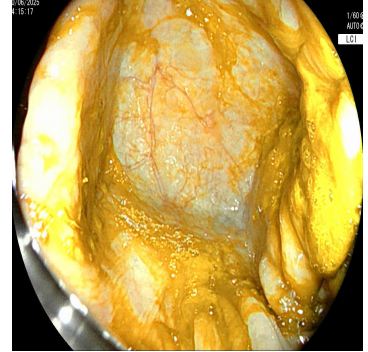

[2]

Signature _____ พญ.พิกานัน วรณวงค์

Reported by EndoCAPTURE