



โรงพยาบาลขามสะแกแสง

459 หมู่ 13 บ้านหนองมะคำ ตำบลขามสะแกแสง อำเภอขามสะแกแสง  
นครราชสีมา 30290

HN : 680104704

Name : นางเพียร บำรุงศิลป์

Gender : หญิง

Age : 71 ปี

Operation Date : 10-06-2568 (13:39:50)

## โครงการคัดกรองมะเร็งลำไส้ (Colonoscopy Screening)

### Screening Report (Colonoscopy)

#### ENDOSCOPIST

พญ.พนิดา เพียรซ์

#### ASSISTANTS

N/A

#### ATTENDENT

PATIENT IN: 13:39:50

OPERATION TIME : 13:39:50 - 13:58:58 ( 19  
Minutes )

WITHDRAWAL TIME :

INSERTION TIME :

PLACE :

ENDOSCOPE USED : medica SN 00000 [medica]

BRIEF HISTORY :

INDICATION : Fit Positive

ANESTHESIA : IV sedation

MEDICATION : N/A

BOWEL PREPARATION : Good

TECHNIQUE : CO2 Sufflation

Water Infusion

#### FINDINGS:

Anal canal:

Rectum:

Sigmoid Colon:

Descending Colon:

Splenic flexure:

Transverse Colon:

Hepatic flexure:

Ascending Colon:

Appendiceal Orifice:

Cecum:

Terminal ileum:

Unremarkable

ant rectal ulcer with

slough cover R/O SRUS

multiple diverticulum

multiple diverticulum

Unremarkable

multiple diverticulum

Unremarkable

multiple diverticulum

Unremarkable

Unremarkable

Unremarkable

#### POST-DIAGNOSTIC

rectal ulcer R/O SRUS (sa)

#### PROCEDURE

4523 Colonoscopy

4525 Biopsy

COMPLICATION : No Immediate Complication

ESTIMATED BLOOD LOSS : 0 ml.

BLOOD TRANSFUSION : N/A

PLAN : N/A



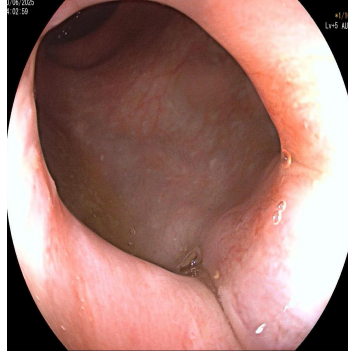

[1]Anal canal



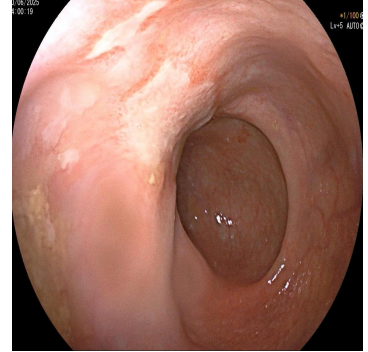

[2]Rectum



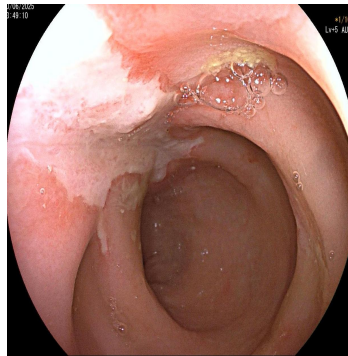

[3]Rectum  
R/O SRUS >> Bx



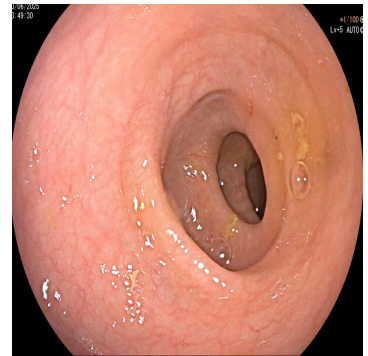

[4]Sigmoid Colon



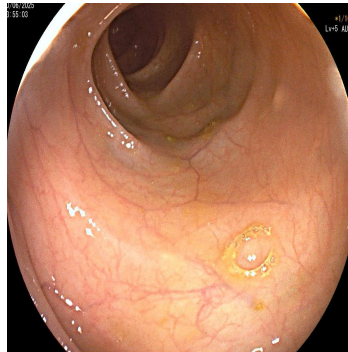

[5]Descending Colon



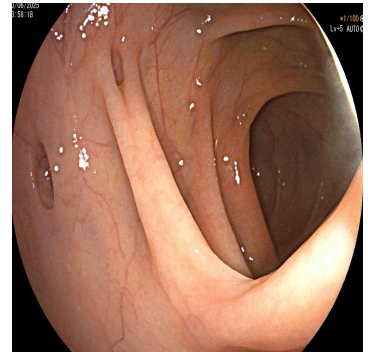

[6]Splenic flexure



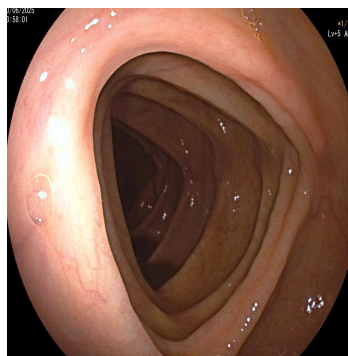

[7]Transverse Colon



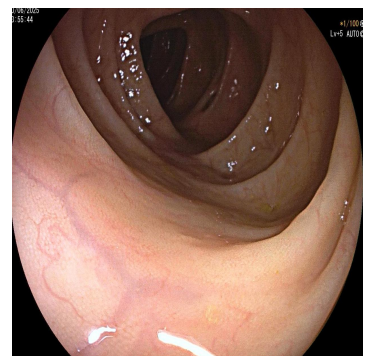

[8]Transverse Colon

Signature

*พญ.พนิดา เพียรซ์*

พญ.พนิดา เพียรซ์

Reported by EndoCAPTURE



โรงพยาบาลวชิรพยาบาล

459 หมู่ 13 บ้านหนองมะคำ ตำบลวชิรพยาบาล อำเภอวชิรพยาบาล  
นครราชสีมา 30290

HN : 680104704

Name : นางเพียร บำรุงศิลป์

Gender : หญิง

Age : 71 ปี

Operation Date : 10-06-2568 (13:39:50)

โครงการคัดกรองมะเร็งลำไส้ (Colonoscopy Screening)  
Screening Report (Colonoscopy)



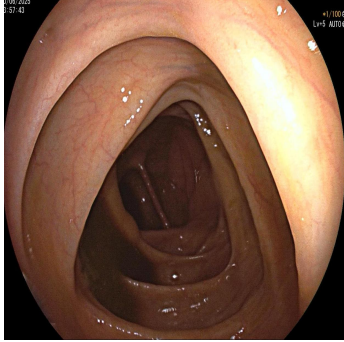

[9] Ascending Colon



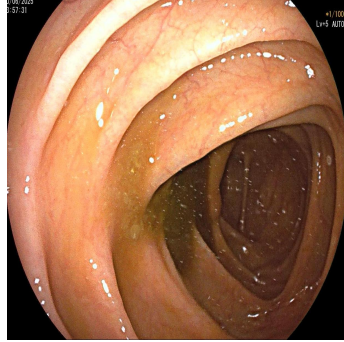

[10] Cecum

Signature

พญ.พนิดา เพียรช

Reported by EndoCAPTURE