



โรงพยาบาลประทาย

5 หมู่ 13 อ.ประทาย จ.นครราชสีมา โรงพยาบาลประทาย 30180

HN : 000048789

Name : นางสาว ตุ่นเมืองโดน

Gender : หญิง

Age : 63 ปี

Operation Date : 02-05-2568 (10:25:32)

โครงการคัดกรองมะเร็งลำไส้ (Colonoscopy Screening)

Screening Report (Colonoscopy)

ENDOSCOPIST

พว.ศพว. อิมหมั่นงาน

ASSISTANTS

N/A

ATTENDENT

PATIENT IN: 10:25:32

OPERATION TIME : 10:25:32 - 10:51:56 (26 Minutes)

WITHDRAWAL TIME :

INSERTION TIME :

PLACE :

ENDOSCOPE USED : medica SN 00000 [medica]

BRIEF HISTORY :

INDICATION : Constipation

Fit Positive

Bowel Habit Change

ANESTHESIA : IV sedation

MEDICATION : N/A

BOWEL PREPARATION : Excellent

TECHNIQUE : None

FINDINGS:

Sigmoid Colon: large polyp 25 cm. from AV --> biopsy

Cecum: pedunculated polyp x 2 --> polypectomy

POST-DIAGNOSTIC

K635 Colonic polyp

PROCEDURE

4542 Polypectomy

COMPLICATION : Bleeding

ESTIMATED BLOOD LOSS : N/A

BLOOD TRANSFUSION : N/A

PLAN : N/A



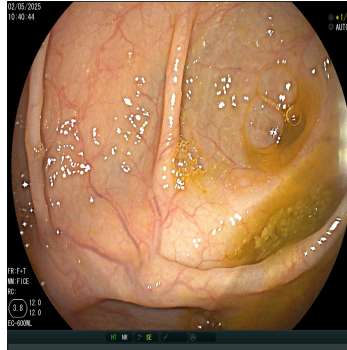

[1]



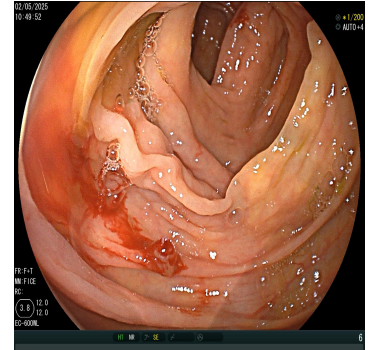

[2]



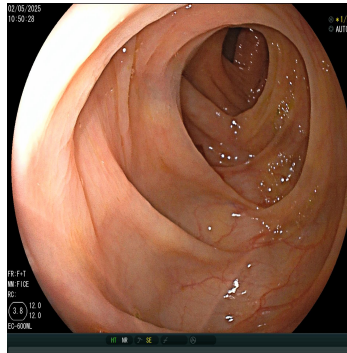

[3]



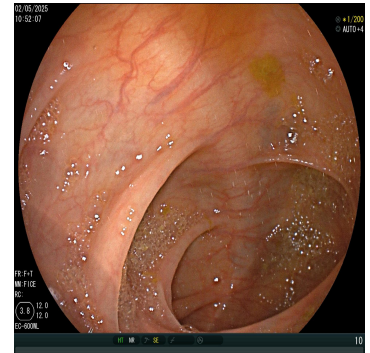

[4]



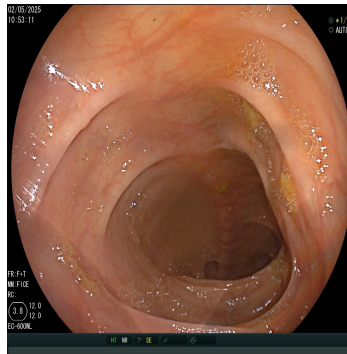

[5]



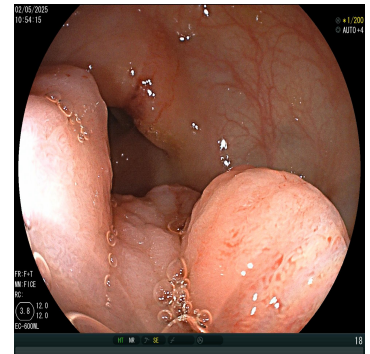

[6]



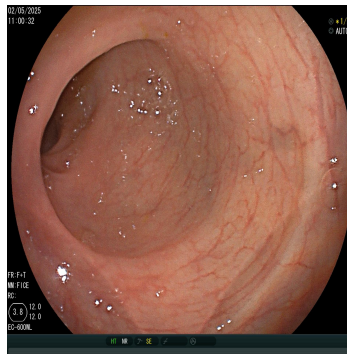

[7]

Signature

พว.ศพว. อิมหมั่นงาน

Reported by EndoCAPTURE