



โรงพยาบาลประจักษ์

5 หมู่ 13 อ.ประจักษ์ จ.นครราชสีมา โรงพยาบาลประจักษ์ 30180

HN : 000172373

Name : นายจตุรนต์ แสงจันทร์

Gender : ชาย

Age : 57 ปี

Operation Date : 02-05-2568 (12:18:28)

โครงการคัดกรองมะเร็งลำไส้ (Colonoscopy Screening)

Screening Report (Colonoscopy)

ENDOSCOPIST

นพ.ศุภา อิมพันธ์งาน

ASSISTANTS

N/A

ATTENDENT

PATIENT IN: 12:18:28

OPERATION TIME : 12:18:28 - 12:36:11 (17 Minutes)

WITHDRAWAL TIME :

INSERTION TIME :

PLACE :

ENDOSCOPE USED : medica SN 00000 [medica]

BRIEF HISTORY :

INDICATION : CRC screening

Constipation

Fit Positive

ANESTHESIA : IV sedation

MEDICATION : N/A

PRE-DIAGNOSTIC : None Pre-Diagnosis

BOWEL PREPARATION : Excellent

TECHNIQUE : None

FINDINGS:

Anal canal:	Normal
Rectum:	Normal
Sigmoid Colon:	Normal
Descending Colon:	Normal
Splenic flexure:	Normal
Transverse Colon:	Normal
Hepatic flexure:	Normal
Ascending Colon:	Normal
Appendiceal Orifice:	Normal
Cecum:	Normal
Terminal ileum:	Normal

POST-DIAGNOSTIC

Normal Colonoscopy

PROCEDURE

4523 Colonoscopy

COMPLICATION : No Immediate Complication

ESTIMATED BLOOD LOSS : N/A

BLOOD TRANSFUSION : N/A

PLAN : N/A



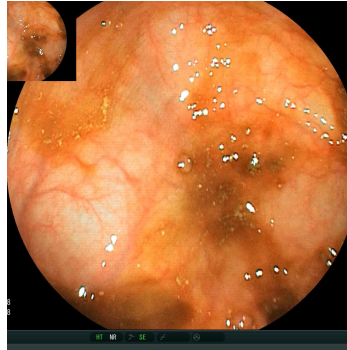

[1]



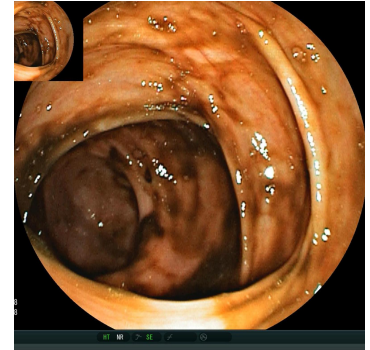

[2]



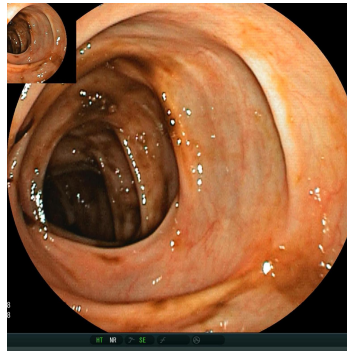

[3]



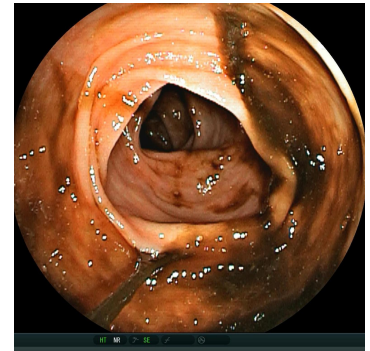

[4]



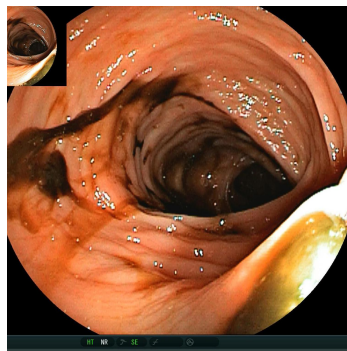

[5]



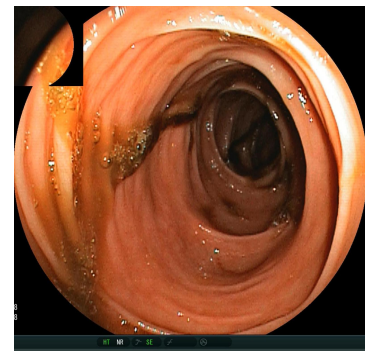

[6]



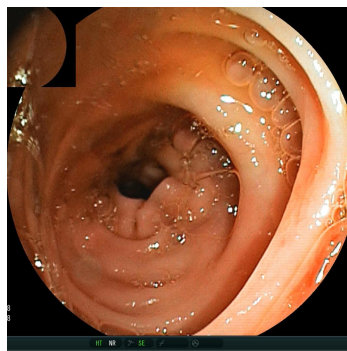

[7]



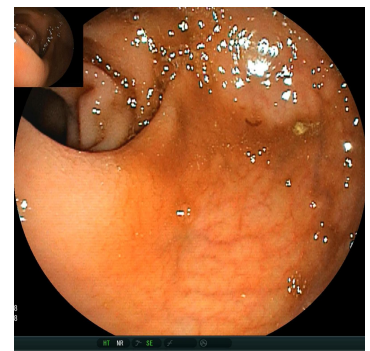

[8]

Signature

นพ.ศุภา อิมพันธ์งาน

Reported by EndoCAPTURE