



โรงพยาบาลชุมพล

2 หมู่ 15 ถนนชุมพล-ทางพาด ตำบล ชุมพล อำเภอชุมพล นครราชสีมา 30270

HN : 056998

Name : นางศิมมาลา บุญสอน

Gender : หญิง

Age : 52 ปี

Operation Date : 24-06-2568 (11:53:47)

## โครงการคัดกรองมะเร็งลำไส้ (Colonoscopy Screening)

### Screening Report (Colonoscopy)

#### ENDOSCOPIST

พญ.พินันท์ วรรณวงศ์

#### ASSISTANTS

N/A

#### ATTENDENT

PATIENT IN: 11:53:47

OPERATION TIME : 11:53:47 - 12:05:04 ( 11 Minutes )

WITHDRAWAL TIME :

INSERTION TIME :

PLACE : Station 1

ENDOSCOPE USED : medica SN 00000 [medica]

BRIEF HISTORY :

INDICATION : CRC screening

ANESTHESIA : IV sedation

MEDICATION : N/A

Boston Bowel Prep Score : -

BOWEL PREPARATION : Excellent

TECHNIQUE : None

FINDINGS:

|                      |                    |
|----------------------|--------------------|
| Anal canal:          | Normal             |
| Rectum:              | Normal             |
| Sigmoid Colon:       | Normal             |
| Descending Colon:    | Normal             |
| Splenic flexure:     | Normal             |
| Transverse Colon:    | Normal             |
| Hepatic flexure:     | Normal             |
| Ascending Colon:     | Normal diverticuli |
| Appendiceal Orifice: | Normal             |
| Cecum:               | Normal             |
| Terminal ileum:      | Normal             |

POST-DIAGNOSTIC

K573 Diverticulitis/Diverticulosis/Diverticulum

PROCEDURE

4523 Colonoscopy

COMPLICATION : None Complication

ESTIMATED BLOOD LOSS : N/A

BLOOD TRANSFUSION : N/A

PLAN : N/A



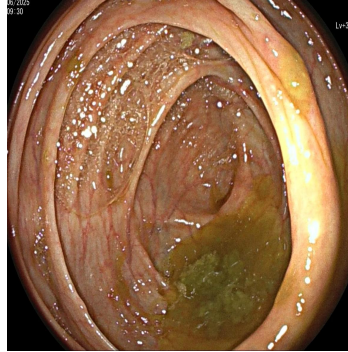

[1]



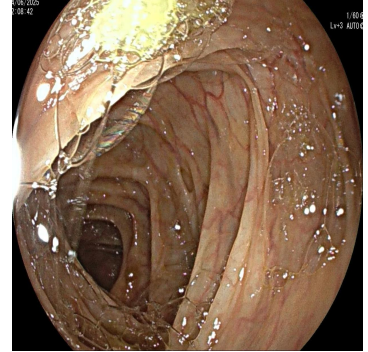

[2]

Signature \_\_\_\_\_ พญ.พินันท์ วรรณวงศ์

Reported by EndoCAPTURE