



โรงพยาบาลสุงเนิน

280 ถนน มิตรสัมพันธ์ ตำบล สุงเนิน  
อำเภอสุงเนิน นครราชสีมา 30170

HN : 000063197

Name : นายต๋อง อภิรพงษ์  
Age : 01-01-1965 ( 60 ปี )

AN :

Gender: Male  
Location :

โครงการคัดกรองมะเร็งลำไส้  
(Colonoscopy Screening)

Operation Date : 02-04-2568 11:29:11

Treatment Coverage :

Screening Report (Colonoscopy)

**ENDOSCOPIST**

พญ.พีชานัน วรรณวงศ์

**ASSISTANTS**

N/A

**ATTENDENT**

**PATIENT IN:** 11:29:11

**OPERATION TIME :** 11:29:11 - 11:40:44 ( 11 Minutes )

**WITHDRAWAL TIME :** - 11:40:44 (700 Minutes)

**INSERTION TIME :** 11:29:11 - 00000000 ( 689 Minutes )

**PLACE :**

**ENDOSCOPE USED :** medica SN 00000 [medica]

**BRIEF HISTORY :**

**INDICATION :** CRC screening

**ANESTHESIA :** N/A

**MEDICATION :** N/A

**BOWEL PREPARATION :** Fair

**TECHNIQUE :** None

**FINDINGS:**

<b>Anal canal:</b>	<b>Normal</b>
<b>Rectum:</b>	<b>Normal</b>
<b>Sigmoid Colon:</b>	<b>Normal</b>
<b>Descending Colon:</b>	<b>polyp 80 cm from av</b>
<b>Splenic flexure:</b>	<b>Normal</b>
<b>Transverse Colon:</b>	<b>Normal</b>
<b>Hepatic flexure:</b>	<b>Normal</b>
<b>Ascending Colon:</b>	<b>Normal</b>
<b>Appendiceal Orifice:</b>	<b>Normal</b>
<b>Cecum:</b>	<b>Normal</b>
<b>Terminal ileum:</b>	<b>Normal</b>

**POST-DIAGNOSTIC**

**K635 Colonic polyp**

**PROCEDURE**

**4523 Colonoscopy**

**4542 Polypectomy**

**COMPLICATION :** None Complication

**ESTIMATED BLOOD LOSS :** N/A

**BLOOD TRANSFUSION :** N/A

**PLAN :** N/A



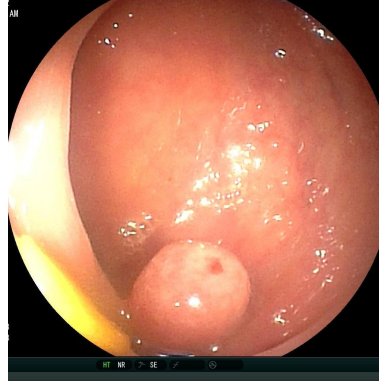

[1]



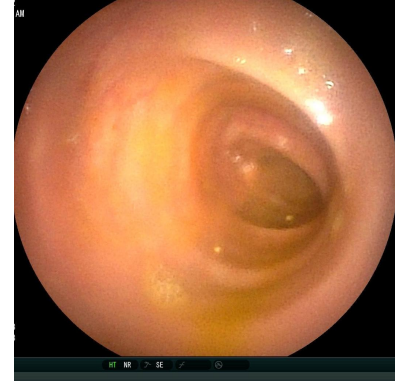

[2]

Signature

พญ.พีชานัน วรรณวงศ์

Reported by EndoCAPTURE