



โรงพยาบาลศิริราช

212 หมู่ 2 มิตรภาพ 212 ถ. มิตรภาพ
ตำบล มิตรภาพ อำเภอสีคิ้ว นครราชสีมา
30140

HN : 680002500

Name : นายสำเร็จ เขม่นจันทร์
Age : 01-01-1943 (82 ปี)

AN :

Gender: Male
Location :

โครงการคัดกรองมะเร็งลำไส้

(Colonoscopy Screening)

Screening Report (Colonoscopy)

Operation Date : 24-03-2568 11:02:34

Treatment Coverage :

ENDOSCOPIST

ASSISTANTS

ATTENDENT

นพ.อรรถพร ปุณฺณวงศ์ไพศาล

N/A

PATIENT IN: 11:02:34

OPERATION TIME : 11:02:34 - 11:07:20 (4 Minutes)

WITHDRAWAL TIME : - 11:07:20 (667 Minutes)

INSERTION TIME : 11:02:34 - 00000000 (662 Minutes)

PLACE :

ENDOSCOPE USED : medica SN 00000 [medica]

BRIEF HISTORY : LGIB

INDICATION : LGIB

ANESTHESIA : IV sedation

MEDICATION : N/A

PRE-DIAGNOSTIC :

BOWEL PREPARATION : Fair

TECHNIQUE : None

FINDINGS:

Rectum: circumferential
ulcerative mass at middle
rectum

Sigmoid Colon: N/A

Descending Colon: N/A

Splenic flexure: N/A

Transverse Colon: N/A

Hepatic flexure: N/A

Ascending Colon: N/A

Appendiceal Orifice: N/A

Cecum: N/A

Terminal ileum: N/A

POST-DIAGNOSTIC

C20 CA Rectum

PROCEDURE

4523 Colonoscopy

4525 Biopsy

SPECIMEN : mass at rectum 1 Bottle

COMPLICATION : No Immediate Complication

ESTIMATED BLOOD LOSS : N/A

BLOOD TRANSFUSION : N/A

PLAN : N/A



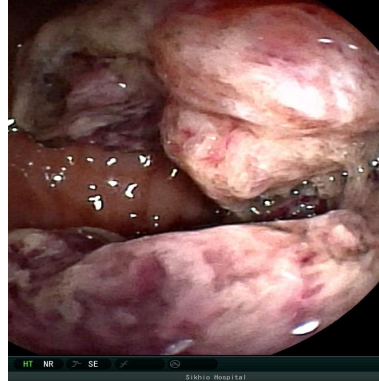

[1]Rectum



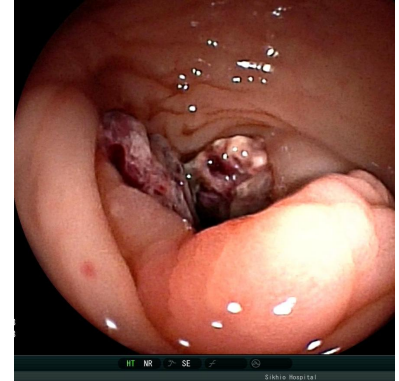

[2]Rectum



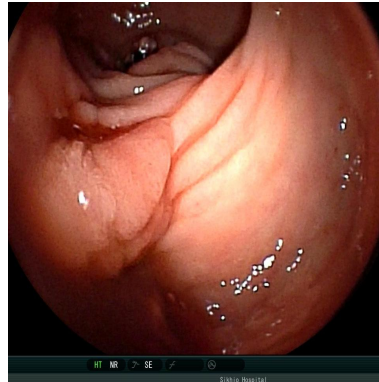

[3]Rectum

Signature _____ นพ.อรรถพร ปุณฺณวงศ์ไพศาล

Reported by EndoCAPTURE