



โรงพยาบาลหนองกี่

เลขที่ 255 หมู่ 1 ถนนโชคชัย-เดชอุดม ตำบลทุ่งกระตาด อำเภอนองกี่
จังหวัดบุรีรัมย์ 31210

HN : 000015573

Name : น.ส.คำพันธ์ ศรีมงคล

Gender : หญิง

Age : 59 ปี

Operation Date : 28-06-2568 ()

โครงการคัดกรองมะเร็งลำไส้ (Colonoscopy Screening)

Screening Report (Colonoscopy)

ENDOSCOPIST

นพ.ปานัสม ศรีอรันต์

ASSISTANTS

N/A

ATTENDENT

นพ.ปานัสม ศรีอรันต์

PATIENT IN: -

OPERATION TIME: -

WITHDRAWAL TIME: -

INSERTION TIME: -

PLACE:

ENDOSCOPE USED:

BRIEF HISTORY:

INDICATION: CRC screening

ANESTHESIA: IV sedation

MEDICATION: N/A

PRE-DIAGNOSTIC: FIT+

Boston Bowel Prep Score: D (FAILURE)

BOWEL PREPARATION: None

TECHNIQUE: None

FINDINGS:

Anal canal: normal

Rectum: normal

Sigmoid Colon: 100% circumferential
mass at 20 cm from AV

Descending Colon: N/A

Splenic flexure: N/A

Transverse Colon: N/A

Hepatic flexure: N/A

Ascending Colon: N/A

Appendiceal Orifice: N/A

Cecum: N/A

Terminal ileum: N/A

POST-DIAGNOSTIC

CA sigmoid colon

PROCEDURE

4523 Colonoscopy

4525 Biopsy

SPECIMEN: tissue of colonic mass 4 Bottle

COMPLICATION: No Immediate Complication

ESTIMATED BLOOD LOSS: 1 ml.

BLOOD TRANSFUSION: N/A

PLAN: CT chest + abdomen



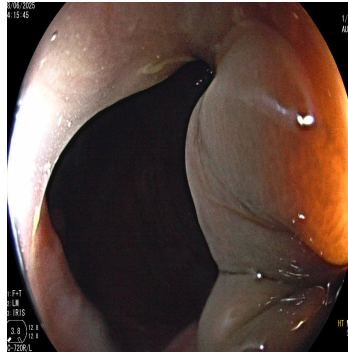

[1]Anal canal



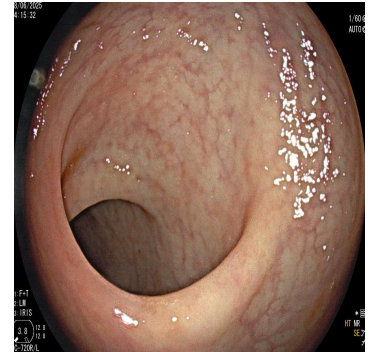

[2]Rectum



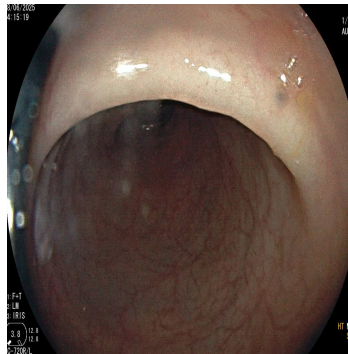

[3]Rectosigmoid colon



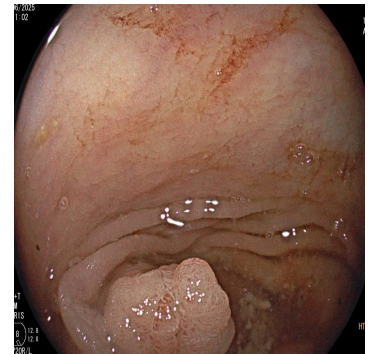

[4]Sigmoid Colon
20 cm



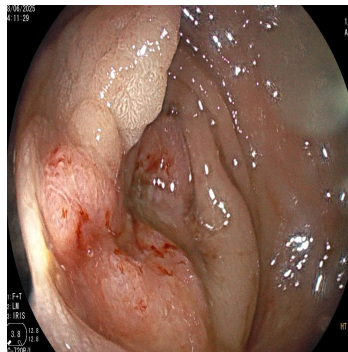

[5]Sigmoid Colon
20 cm



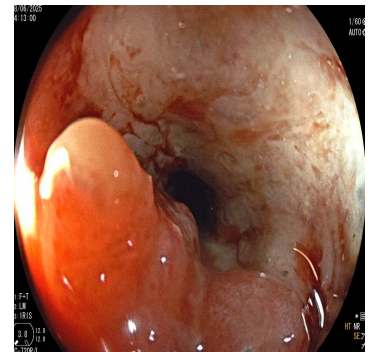

[6]Sigmoid Colon
20 cm

Signature

นพ.ปานัสม ศรีอรันต์

Reported by EndoCAPTURE