



โรงพยาบาลหนองก๊ก

เลขที่ 255 หมู่ 1 ถนนโชคชัย-เดชอุดม ตำบลทุ่งกระตาด อำเภอหนองก๊ก
จังหวัดบุรีรัมย์ 31210

HN : 000099499

Name : น.ส.ทองแดง คำสุวรรณ

Gender : หญิง

Age : 68 ปี

Operation Date : 28-06-2568 ()

โครงการคัดกรองมะเร็งลำไส้ (Colonoscopy Screening)

Screening Report (Colonoscopy)

ENDOSCOPIST

นพ.ปานัสม์ ศรีอรันต์

ASSISTANTS

N/A

ATTENDENT

นพ.ปานัสม์ ศรีอรันต์

PATIENT IN: -
 OPERATION TIME : -
 WITHDRAWAL TIME : -
 INSERTION TIME : -
 PLACE :
 ENDOSCOPE USED :
 BRIEF HISTORY :
 INDICATION : CRC screening
 ANESTHESIA : IV sedation
 MEDICATION : N/A
 PRE-DIAGNOSTIC : FIT+
 Boston Bowel Prep Score : B (SUCCESS)
 BOWEL PREPARATION : None
 TECHNIQUE : None
 FINDINGS:

Anal canal:	Normal
Rectum:	Normal
Sigmoid Colon:	Normal
Descending Colon:	Normal
Splenic flexure:	Normal
Transverse Colon:	Normal
Hepatic flexure:	Normal
Ascending Colon:	Normal
Appendiceal Orifice:	Normal
Cecum:	Normal
Terminal ileum:	Normal

POST-DIAGNOSTIC
 Normal Colonoscopy
 PROCEDURE
 4523 Colonoscopy

COMPLICATION : No Immediate Complication
 ESTIMATED BLOOD LOSS : N/A
 BLOOD TRANSFUSION : N/A
 PLAN : N/A

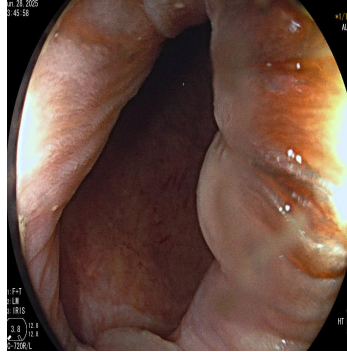

[1]Anal canal

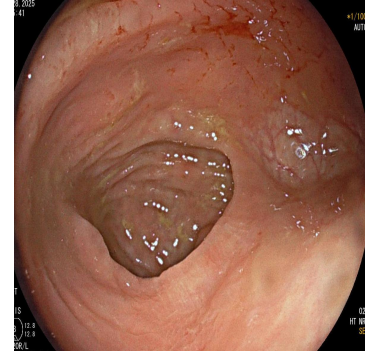

[2]Rectum

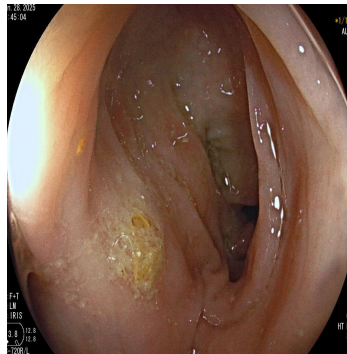

[3]Sigmoid Colon

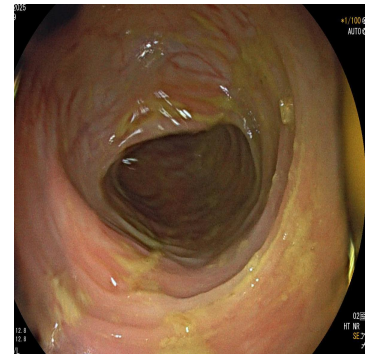

[4]Descending Colon

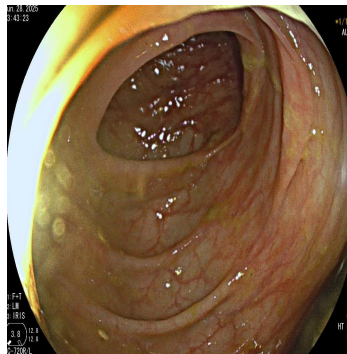

[5]Transverse Colon

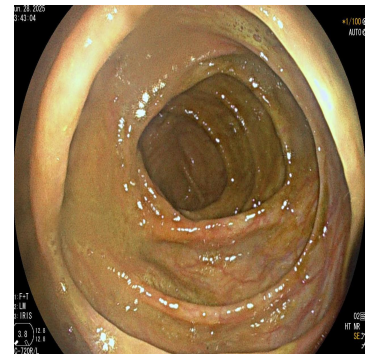

[6]Ascending Colon

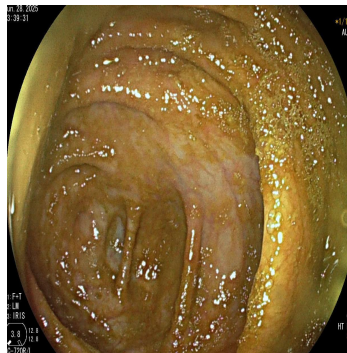

[7]Cecum

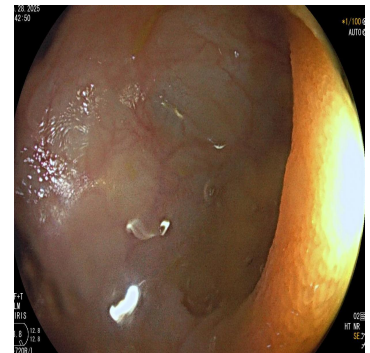

[8]Terminal ileum

Signature _____ นพ.ปานัสม์ ศรีอรันต์

Reported by EndoCAPTURE