



โรงพยาบาลปราสาท

625-626 หมู่ 1 ตำบล/แขวง กังเอน อำเภอ/เขต ปราสาท จังหวัด สุรินทร์  
32140

HN : 000120387

Name : นางทองคำ สำราญสุข

Gender : หญิง

Age : 67 ปี

Operation Date : 17-05-2568 (09:14:41)

## โครงการคัดกรองมะเร็งลำไส้ (Colonoscopy Screening)

### Screening Report (Colonoscopy)

#### ENDOSCOPIST

นพ.ปิยะนัฐ ศุภลักษณ์

#### ASSISTANTS

N/A

#### ATTENDENT

PATIENT IN: 09:14:41

OPERATION TIME : 09:14:41 - 09:30:27 ( 15 Minutes )

WITHDRAWAL TIME : 09:27:05 - 09:30:27 ( 3 Minutes )

INSERTION TIME : 09:14:41 - 09:27:05 ( 12 Minutes )

PLACE :

ENDOSCOPE USED : medica SN 00000 [medica]

BRIEF HISTORY : FIT test +

INDICATION : CRC screening

ANESTHESIA : TIVA

MEDICATION : N/A

PRE-DIAGNOSTIC : None

BOWEL PREPARATION : Fair

TECHNIQUE : None

#### FINDINGS:

Anal canal:

small internal hemorrhoid

Rectum:

Normal

Sigmoid Colon:

Normal

Descending Colon:

Normal

Splenic flexure:

Normal

Transverse Colon:

Normal

Hepatic flexure:

Normal

Ascending Colon:

pedunculate polyp size 1  
7 mm at 85 cm from AV  
JNET2a

Appendiceal Orifice: Normal

Cecum:

Normal

Terminal ileum:

Normal

#### POST-DIAGNOSTIC

K635 Colonic polyp

I842 Internal hemorrhoids without  
complication

#### PROCEDURE

4523 Colonoscopy

4542 Polypectomy

SPECIMEN : polyp 1 Bottle

COMPLICATION : None Complication

ESTIMATED BLOOD LOSS : N/A

BLOOD TRANSFUSION : N/A

PLAN : N/A



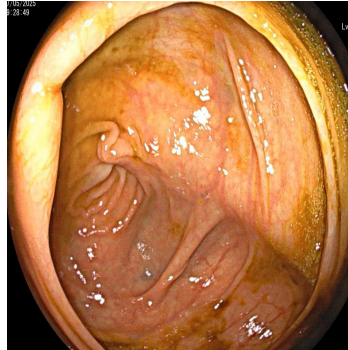

[1]Cecum



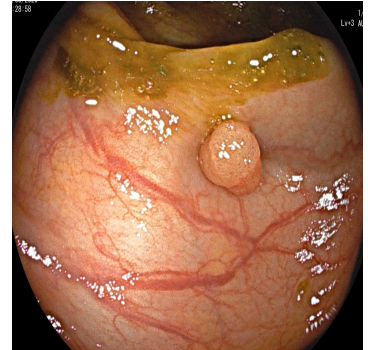

[2]Ascending Colon  
85 cm from AV



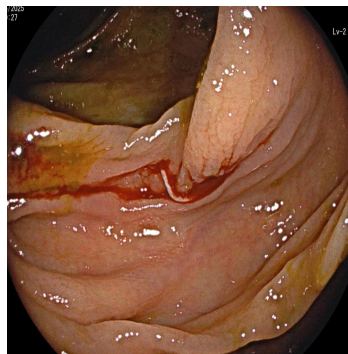

[3]post polypectomy



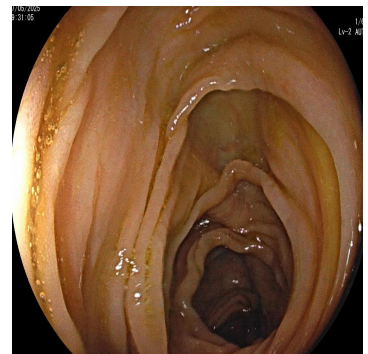

[4]Transverse Colon



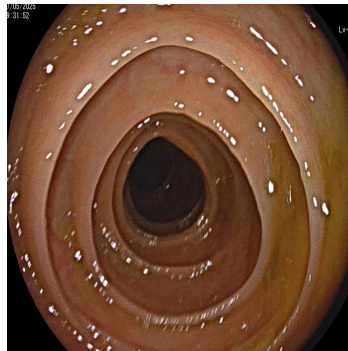

[5]Transverse Colon



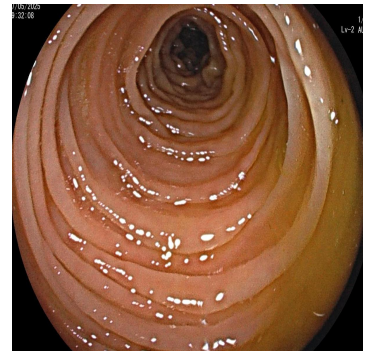

[6]Descending Colon



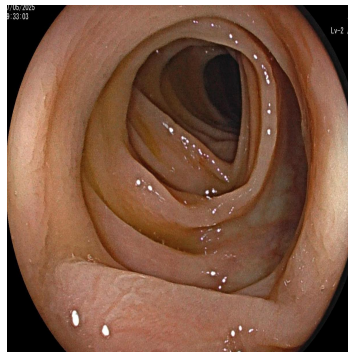

[7]Sigmoid Colon



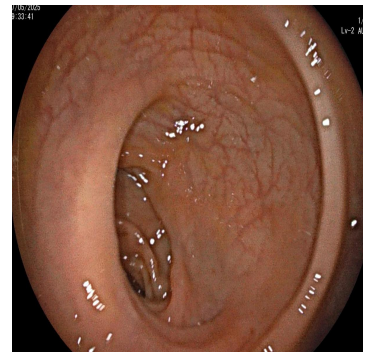

[8]Rectum

Signature \_\_\_\_\_ นพ.ปิยะนัฐ ศุภลักษณ์

Reported by EndoCAPTURE



โรงพยาบาลปราสาท

625-626 หมู่ 1 ตำบล/แขวง กังแอน อำเภอ/เขต ปราสาท จังหวัด สุรินทร์  
32140

HN : 000120387

Name : นางทองคำ สำราญสุข

Gender : หญิง

Age : 67 ปี

Operation Date : 17-05-2568 (09:14:41)

โครงการคัดกรองมะเร็งลำไส้ (Colonoscopy Screening)  
Screening Report (Colonoscopy)



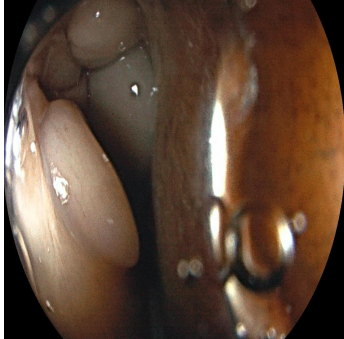

[9] Anal canal

Signature\_\_\_\_\_ uw.ปิยะณัฐ ศุภลักษณ์

Reported by EndoCAPTURE