



โรงพยาบาลปราสาท

625-626 หมู่ 1 ตำบล/แขวง กังเอน อำเภอ/เขต ปราสาท จังหวัด สุรินทร์
32140

HN : 000122151

Name : นายทอย ดวงเวา

Gender : ชาย

Age : 62 ปี

Operation Date : 18-05-2568 (11:34:08)

โครงการคัดกรองมะเร็งลำไส้ (Colonoscopy Screening)
Screening Report (Colonoscopy)

ENDOSCOPIST

นพ.ปิยะนัฐ ศุภลักษณ์

ASSISTANTS

N/A

ATTENDENT

PATIENT IN: 11:30:48

OPERATION TIME : 11:34:08 - 11:54:32 (20
Minutes)

WITHDRAWAL TIME : 11:39:26 - 11:54:32 (15
Minutes)

INSERTION TIME : 11:34:08 - 11:39:26 (5 Minutes
)

PLACE :

ENDOSCOPE USED : medica SN 00000 [medica]

BRIEF HISTORY : FIT test +

INDICATION : CRC screening

ANESTHESIA : TIVA

MEDICATION : N/A

PRE-DIAGNOSTIC :

BOWEL PREPARATION : Good swiff 90

TECHNIQUE : None

FINDINGS:

Anal canal:

prolapse internal
hemorrhoid, succussed
reduction

Rectum:

1.5 cm pedunculated
polyp at 10 c, form AV
JNET2b, multiple small
sessile polyp 1-3 mm at 5
cm from AV JNET1

Sigmoid Colon:

Normal

Descending Colon:

Normal

Splenic flexure:

Normal

Transverse Colon:

Normal

Hepatic flexure:

Normal

Ascending Colon:

Normal

Appendiceal Orifice:

Normal

Cecum:

Normal

Terminal ileum:

Normal

POST-DIAGNOSTIC

K621 Rectal polyp

I842 Internal hemorrhoids without
complication

PROCEDURE

4523 Colonoscopy

4542 Polypectomy

Hemoclip 2 pcs.

SPECIMEN : polyp 2 Bottle

COMPLICATION : None Complication

ESTIMATED BLOOD LOSS : N/A

BLOOD TRANSFUSION : N/A

PLAN : N/A



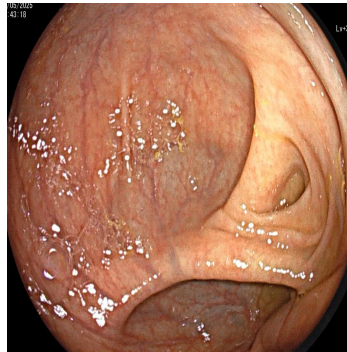

[1]Cecum



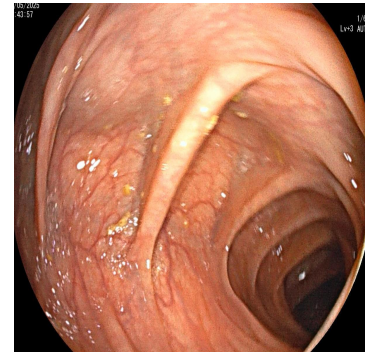

[2]Ascending Colon



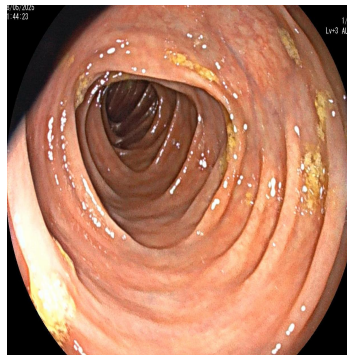

[3]Transverse Colon



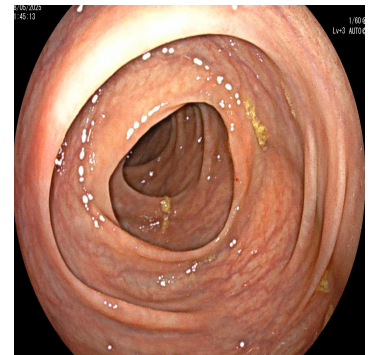

[4]Descending Colon



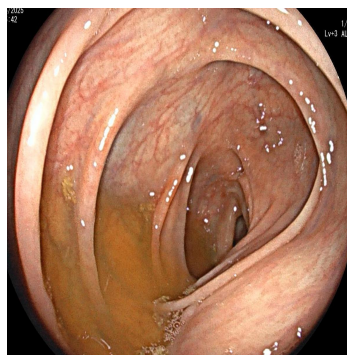

[5]Sigmoid Colon



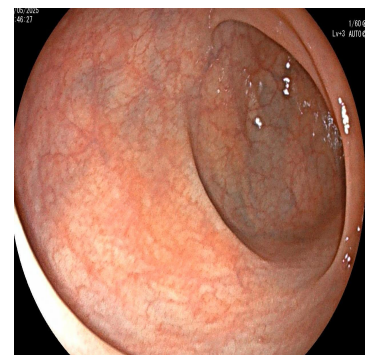

[6]Rectum



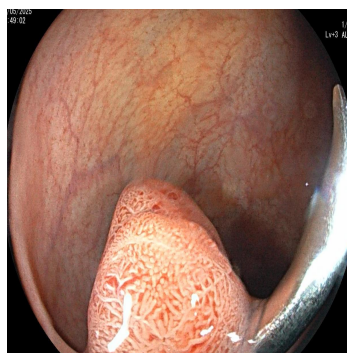

[7]Rectum
10 cm from AV



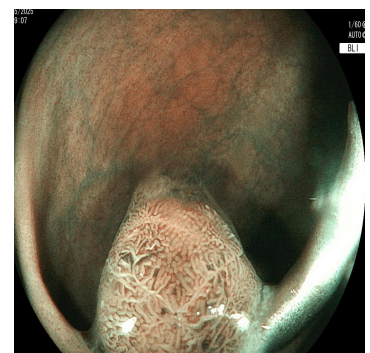

[8]Rectum
10 cm from AV

Signature

นพ.ปิยะนัฐ ศุภลักษณ์

Reported by EndoCAPTURE



โรงพยาบาลปราสาท

625-626 หมู่ 1 ตำบล/แขวง กังแอน อำเภอ/เขต ปราสาท จังหวัด สุรินทร์
32140

HN : 000122151

Name : นายทอย ดวงเวา

Gender : ชาย

Age : 62 ปี

Operation Date : 18-05-2568 (11:34:08)

โครงการคัดกรองมะเร็งลำไส้ (Colonoscopy Screening)
Screening Report (Colonoscopy)



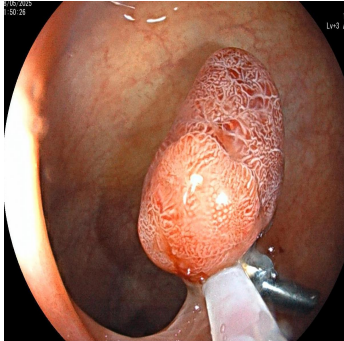

[9] Rectum
10 cm from AV



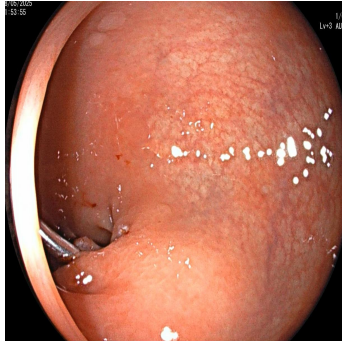

[10] post polypectomy c
hemoclip



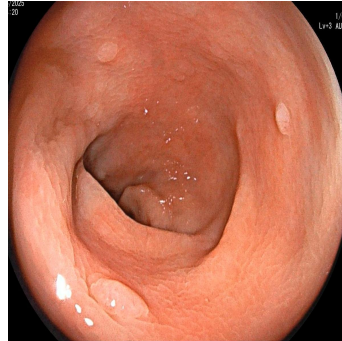

[11] Rectum



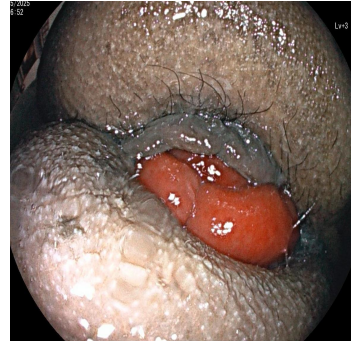

[12] Anal canal

Signature

นพ.ปิยะณัฐ ศุภลักษณ์

Reported by EndoCAPTURE