



โรงพยาบาลปราสาท

625-626 หมู่ 1 ตำบล/แขวง กังแอน อำเภอ/เขต ปราสาท จังหวัด สุรินทร์
32140

HN : 000150253

Name : นายชาลี สุขประเสริฐ

Gender : ชาย

Age : 68 ปี

Operation Date : 17-05-2568 (11:56:50)

โครงการคัดกรองมะเร็งลำไส้ (Colonoscopy Screening)

Screening Report (Colonoscopy)

ENDOSCOPIST

Dr.chatchai warapruek

ASSISTANTS

N/A

ATTENDENT

PATIENT IN: 11:50:50

OPERATION TIME : 11:56:50 - 12:15:24 (18
Minutes)

WITHDRAWAL TIME :

INSERTION TIME :

PLACE :

ENDOSCOPE USED : medica SN 00000 [medica]

BRIEF HISTORY : fit test positive

INDICATION : Fit Positive

ANESTHESIA : IV sedation

MEDICATION : N/A

PRE-DIAGNOSTIC : None

BOWEL PREPARATION : Poor

TECHNIQUE : None

FINDINGS:

Anal canal:	Normal
Rectum:	Normal
Sigmoid Colon:	Normal
Descending Colon:	Normal
Splenic flexure:	Normal
Transverse Colon:	Normal
Hepatic flexure:	Normal
Ascending Colon:	Normal
Appendiceal Orifice:	Normal
Cecum:	Normal
Terminal ileum:	Normal

POST-DIAGNOSTIC PROCEDURE

4523 Colonoscopy

COMPLICATION : None Complication

ESTIMATED BLOOD LOSS : N/A

BLOOD TRANSFUSION : N/A

PLAN : N/A



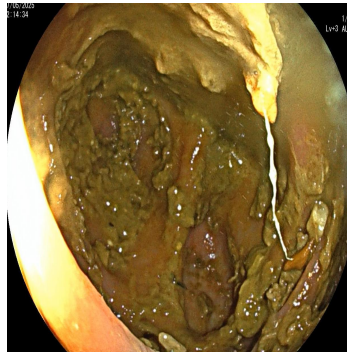

[1]



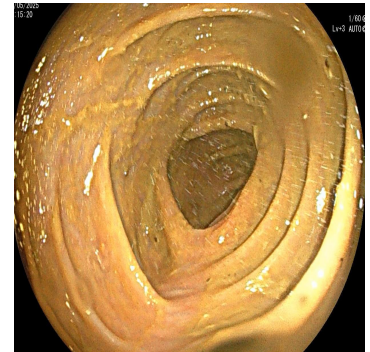

[2]



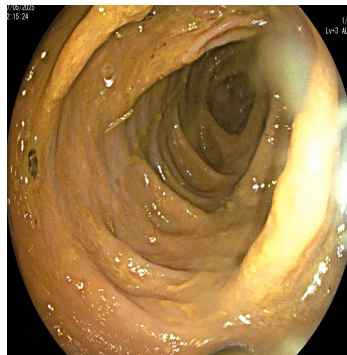

[3]



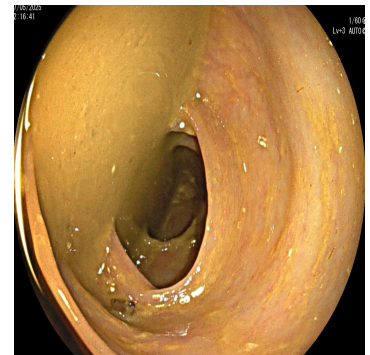

[4]



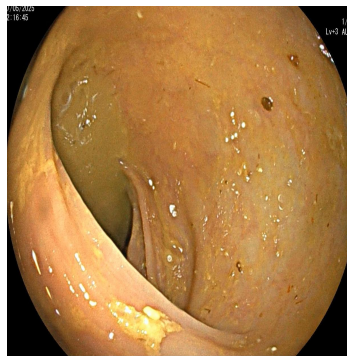

[5]



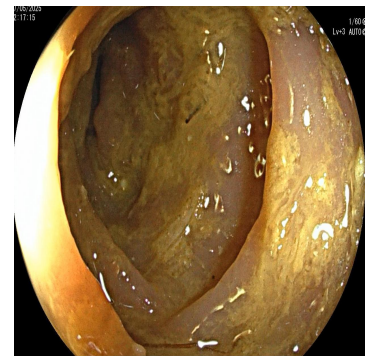

[6]



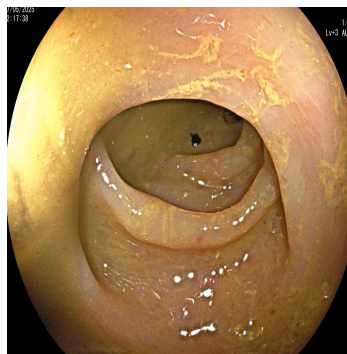

[7]



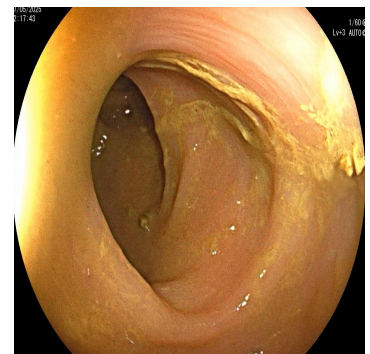

[8]

Signature _____ Dr.chatchai warapruek

Reported by EndoCAPTURE



โรงพยาบาลปราสาท

625-626 หมู่ 1 ตำบล/แขวง กังแอน อำเภอ/เขต ปราสาท จังหวัด สุรินทร์
32140

HN : 000150253

Name : นายชาลี สุขประเสริฐ

Gender : ชาย

Age : 68 ปี

Operation Date : 17-05-2568 (11:56:50)

โครงการคัดกรองมะเร็งลำไส้ (Colonoscopy Screening)
Screening Report (Colonoscopy)



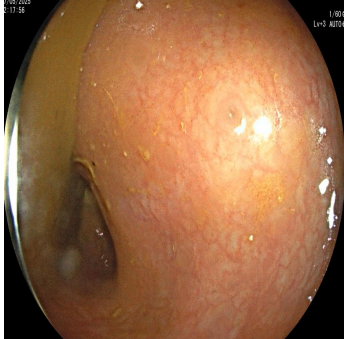

[9]



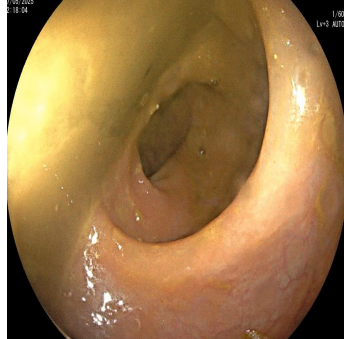

[10]

Signature_____ Dr.chatchai warapruek

Reported by EndoCAPTURE