



โรงพยาบาลปราสาท

625-626 หมู่ 1 ตำบล/แขวง กังเอน อำเภอ/เขต ปราสาท จังหวัด สุรินทร์
32140

HN : 000186896

Name : นางสาวสุพา มีตุตวงค์

Gender : หญิง

Age : 61 ปี

Operation Date : 18-05-2568 ()

โครงการคัดกรองมะเร็งลำไส้ (Colonoscopy Screening)
Screening Report (Colonoscopy)

ENDOSCOPIST

นพ.ปิยะนัฐ ศุภลักษณ์

ASSISTANTS

N/A

ATTENDENT

PATIENT IN: -

OPERATION TIME: -

WITHDRAWAL TIME: -

INSERTION TIME: -

PLACE:

ENDOSCOPE USED:

BRIEF HISTORY: fit test +

INDICATION: CRC screening

ANESTHESIA: TIVA

MEDICATION: N/A

PRE-DIAGNOSTIC:

BOWEL PREPARATION: Good swiff 90

TECHNIQUE: None

FINDINGS:

Anal canal:

Normal

Rectum:

Normal

Sigmoid Colon:

multiple small out
pouching lesion

Descending Colon:

small sessile polyp at 35
cm

Splenic flexure:

Normal

Transverse Colon:

Normal

Hepatic flexure:

Normal

Ascending Colon:

Normal

Appendiceal Orifice:

Normal

Cecum:

Normal

Terminal ileum:

Normal

POST-DIAGNOSTIC

K635 Colonic polyp

K573 Diverticulitis/Diverticulosis/Diverticulum

PROCEDURE

4523 Colonoscopy

4542 Polypectomy

SPECIMEN: polyp 2 Bottle

COMPLICATION: None Complication

ESTIMATED BLOOD LOSS: N/A

BLOOD TRANSFUSION: N/A

PLAN: N/A



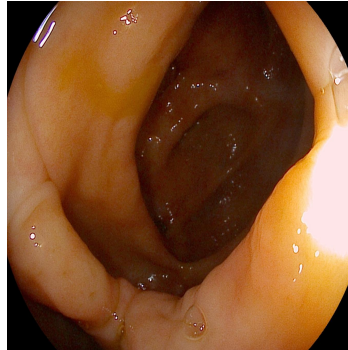

[1]Cecum



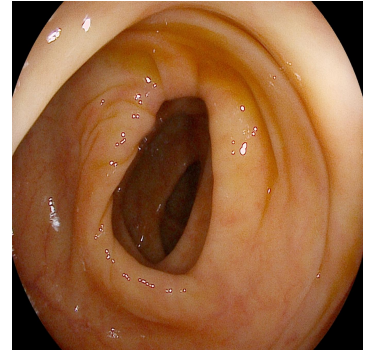

[2]Ascending Colon



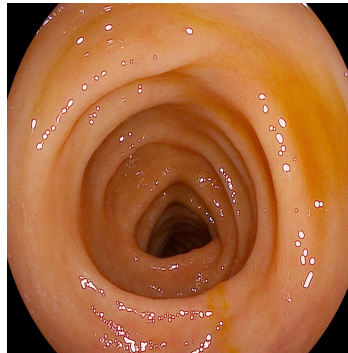

[3]Transverse Colon



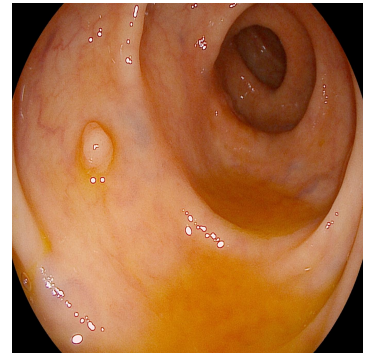

[4]35 cm from AV



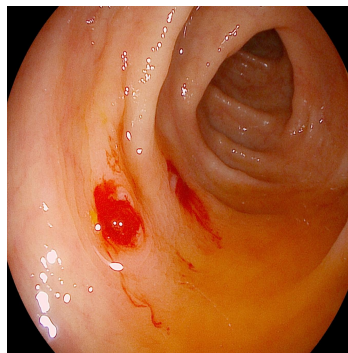

[5]35 cm from AV



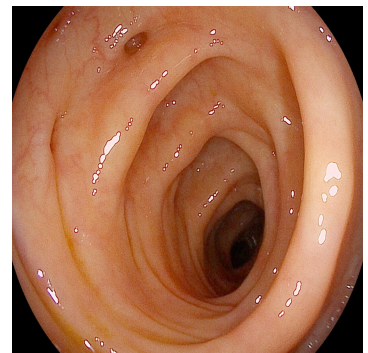

[6]Sigmoid Colon



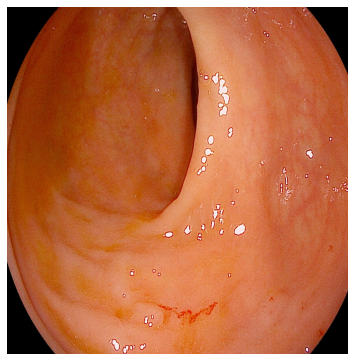

[7]Rectum
5 cm from AV



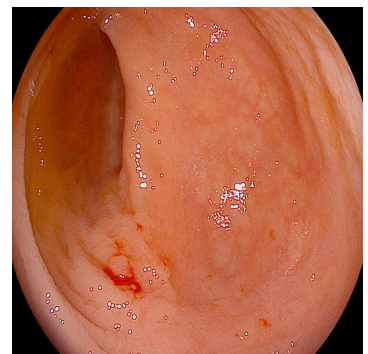

[8]5 cm from AV

Signature

นพ.ปิยะนัฐ ศุภลักษณ์

Reported by EndoCAPTURE



โรงพยาบาลปราสาท

625-626 หมู่ 1 ตำบล/แขวง กังแอน อำเภอ/เขต ปราสาท จังหวัด สุรินทร์
32140

HN : 000186896

Name : นางสาวสุพา มีตุตวงค์

Gender : หญิง

Age : 61 ปี

Operation Date : 18-05-2568 ()

โครงการคัดกรองมะเร็งลำไส้ (Colonoscopy Screening)
Screening Report (Colonoscopy)



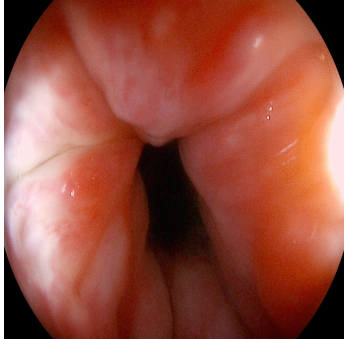

[9] Anal canal

Signature

นพ.ปิยะนัฐ ศุภลักษณ์

Reported by EndoCAPTURE