



โรงพยาบาลปราสาท

625-626 หมู่ 1 ตำบล/แขวง กังเอน อำเภอ/เขต ปราสาท จังหวัด สุรินทร์
32140

HN : 000220706

Name : นายเปลื้อง มุกทอง

Gender : ชาย

Age : 62 ปี

Operation Date : 17-05-2568 (11:13:20)

โครงการคัดกรองมะเร็งลำไส้ (Colonoscopy Screening)
Screening Report (Colonoscopy)

ENDOSCOPIST

นพ.ปิยะณัฐ ศุภลักษณ์

ASSISTANTS

N/A

ATTENDENT

PATIENT IN: 11:11:20

OPERATION TIME : 11:13:20 - 11:21:00 (7 Minutes)

WITHDRAWAL TIME : 11:16:33 - 11:21:00 (4 Minutes)

INSERTION TIME : 11:13:20 - 11:16:33 (3 Minutes)

PLACE :

ENDOSCOPE USED : medica SN 00000 [medica]

BRIEF HISTORY : FIT +

INDICATION : CRC screening

ANESTHESIA : TIVA

MEDICATION : N/A

PRE-DIAGNOSTIC :

BOWEL PREPARATION : Excellent swiff

TECHNIQUE : None

FINDINGS:

Anal canal:

Normal

Rectum:

Normal

Sigmoid Colon:

1 cm pedunculate polyp
at 15 cm from AV JNET 2a

Descending Colon:

Normal

Splenic flexure:

Normal

Transverse Colon:

Normal

Hepatic flexure:

Normal

Ascending Colon:

2 small sessile polyp at 75
cm from AV JNET 1

Appendiceal Orifice:

Normal

Cecum:

Normal

Terminal ileum:

Normal

POST-DIAGNOSTIC

K635 Colonic polyp

PROCEDURE

4523 Colonoscopy

4542 Polypectomy

SPECIMEN : polyp 2 Bottle

COMPLICATION : None Complication

ESTIMATED BLOOD LOSS : N/A

BLOOD TRANSFUSION : N/A

PLAN : N/A



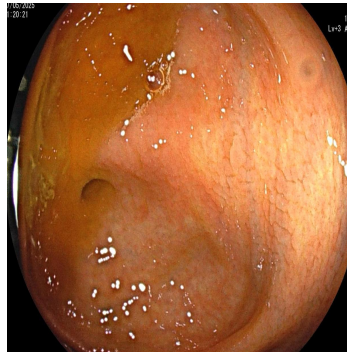

[1]Cecum



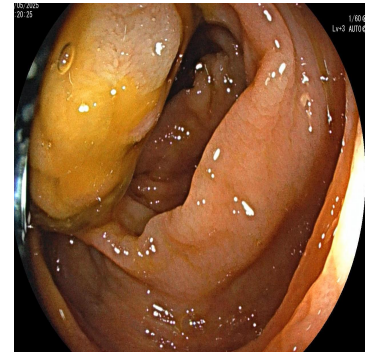

[2]Cecum



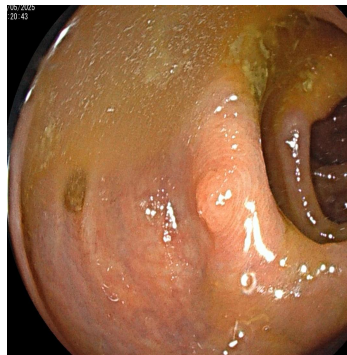

[3]75 cm from AV



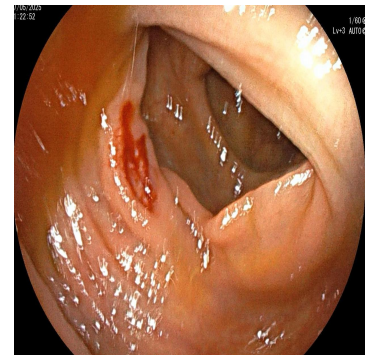

[4]post polypectomy



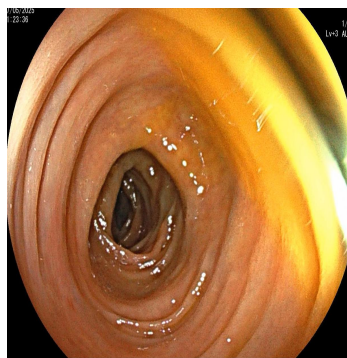

[5]Transverse Colon



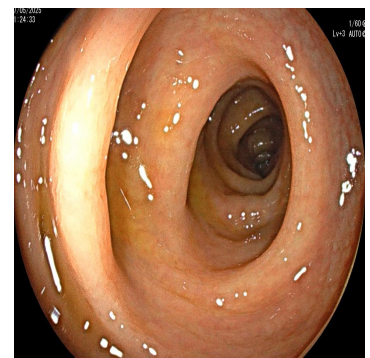

[6]Descending Colon



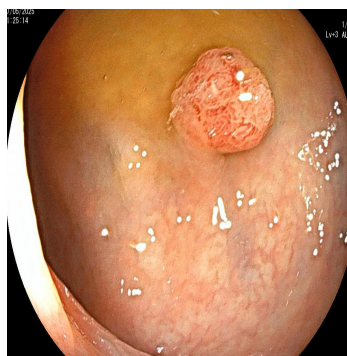

[7]Sigmoid Colon
15 cm from AV



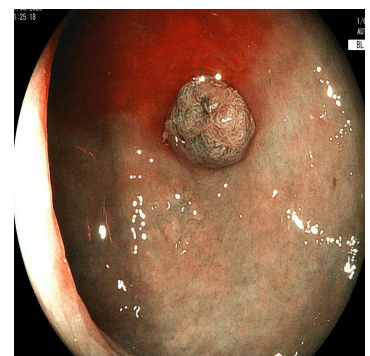

[8]15 cm from AV

Signature

นพ.ปิยะณัฐ ศุภลักษณ์

Reported by EndoCAPTURE



โรงพยาบาลปราสาท

625-626 หมู่ 1 ตำบล/แขวง กังแอน อำเภอ/เขต ปราสาท จังหวัด สุรินทร์
32140

HN : 000220706

Name : นายเปลื้อง มุลทอง

Gender : ชาย

Age : 62 ปี

Operation Date : 17-05-2568 (11:13:20)

โครงการคัดกรองมะเร็งลำไส้ (Colonoscopy Screening)

Screening Report (Colonoscopy)



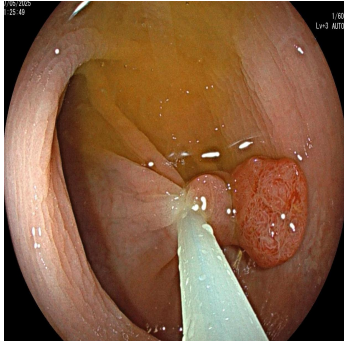

[9] 15 cm from AV



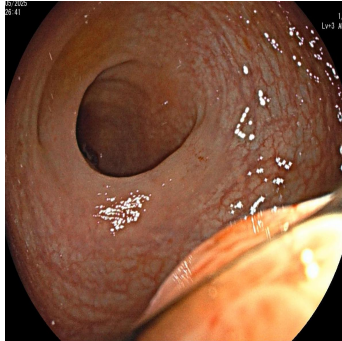

[10] Rectum



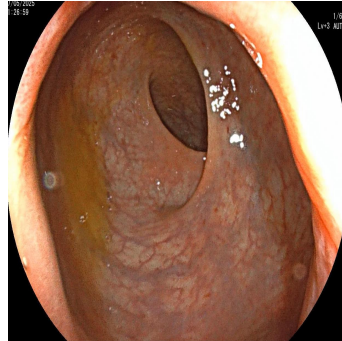

[11] Rectum



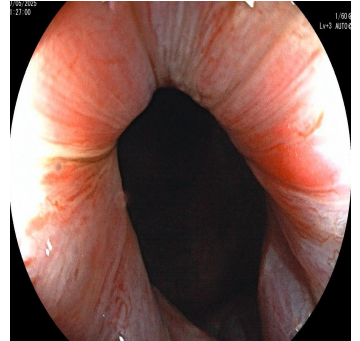

[12] Anal canal

Signature

นพ.ปิยะพันธุ์ ศุภลักษณ์

Reported by EndoCAPTURE