



โรงพยาบาลศิริราช

42 ตำบล ระแงง อำเภอ ศีรภูมิ สุรินทร์  
32110 044 561 341

HN :10922\_000110971

Name : นายทองชน จันทรจรัส

Age : 01-01-2025 ( 0 ปี )

Operation Date : 31-01-2568 13:52:24

Treatment Coverage :

AN :

Gender: Male

Location :

Equipment : medica

หน่วยส่องกล้องทางเดินอาหาร

(Digestive Endoscopy Department)

Digestive Endoscopy Report (Colonoscopy)

#### ENDOSCOPIST

พญ.ภูมิรัตน์ คำวิจิตร

#### ASSISTANTS

N/A

#### ATTENDENT

PATIENT IN: 13:52:24

OPERATION TIME : 13:52:24 - 14:06:29 ( 14 Minutes )

WITHDRAWAL TIME : - 14:06:29 (846 Minutes)

INSERTION TIME : 13:52:24 - 00000000 ( 832 Minutes )

PLACE :

ENDOSCOPE USED : medica SN 00000 [medica]

BRIEF HISTORY :

INDICATION : CRC screening

ANESTHESIA : IV sedation

MEDICATION : N/A

BOWEL PREPARATION : Excellent

TECHNIQUE : None

FINDINGS:

|                      |        |
|----------------------|--------|
| Anal canal:          | Normal |
| Rectum:              | Normal |
| Sigmoid Colon:       | Normal |
| Descending Colon:    | Normal |
| Splenic flexure:     | Normal |
| Transverse Colon:    | Normal |
| Hepatic flexure:     | Normal |
| Ascending Colon:     | Normal |
| Appendiceal Orifice: | Normal |
| Cecum:               | Normal |
| Terminal ileum:      | Normal |

POST-DIAGNOSTIC

Normal Colonoscopy

PROCEDURE

4523 Colonoscopy

COMPLICATION : None Complication

ESTIMATED BLOOD LOSS : N/A

BLOOD TRANSFUSION : N/A

PLAN : N/A



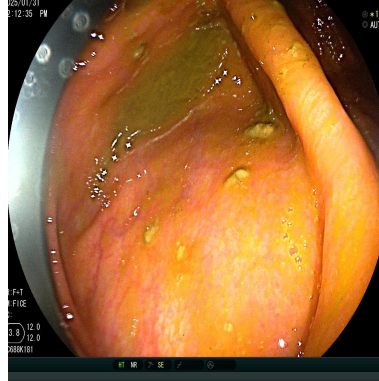

[1]Cecum



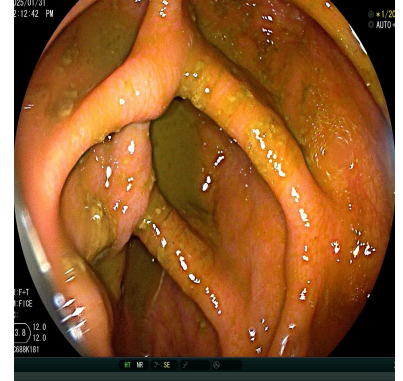

[2]Cecum



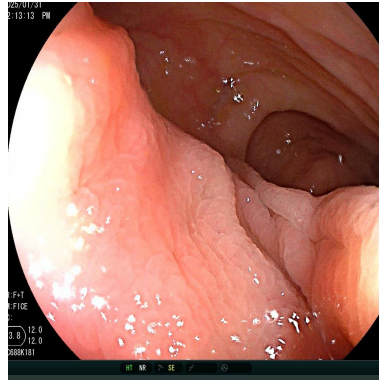

[3]Hepatic flexure



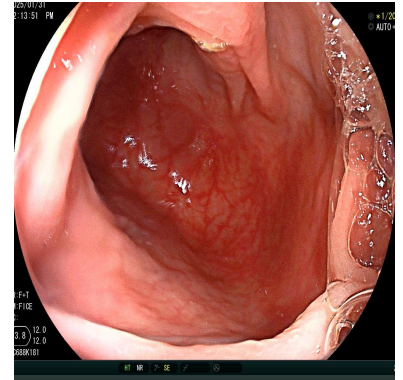

[4]Transverse Colon



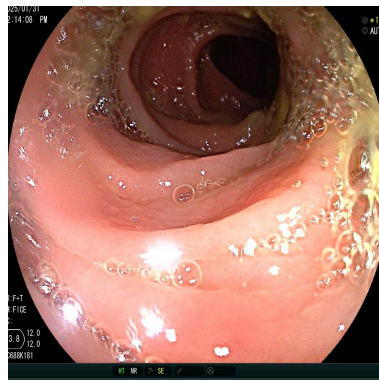

[5]Splenic flexure



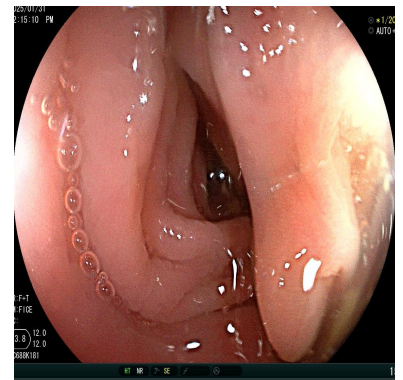

[6]Sigmoid Colon



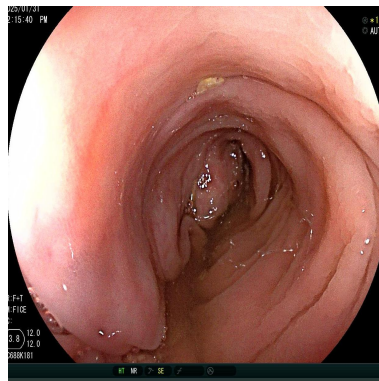

[7]Sigmoid Colon



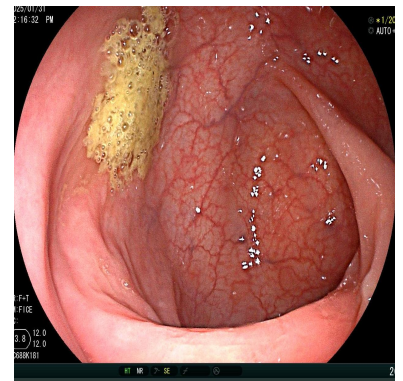

[8]Rectum

Signature \_\_\_\_\_ พญ.ภูมิรัตน์ คำวิจิตร

Reported by EndoINDEX



โรงพยาบาลศิริภูมิ

42 ตำบล ระแงง อำเภอ ศิขรภูมิ สุรินทร์  
32110 044 561 341

หน่วยส่องกล้องทางเดินอาหาร  
(Digestive Endoscopy Department)

Digestive Endoscopy Report (Colonoscopy)

HN :10922\_000110971

Name : นายทองชน จันทรจ

Age : 01-01-2025 ( 0 ปี )

Operation Date : 31-01-2568 13:52:24

Treatment Coverage :

AN :

Gender: Male

Location :

Equipment : medica



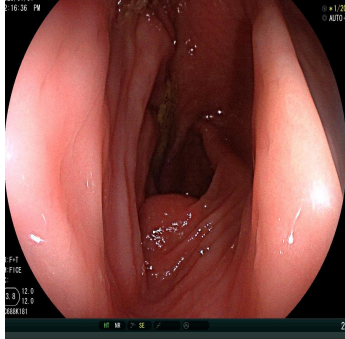

[9] Rectum

Signature\_\_\_\_\_ พญ.ภูมิรัตน์ คำวิจิตร

Reported by EndoINDEX