



โรงพยาบาลศิริราช

42 ตำบล ระแงง อำเภอ ศีขรภูมิ สุรินทร์
32110 044 561 341

HN :10922_000259925

Name : นายนิธิเมฐ์ เสริมจันทร์

Age : 01-01-1967 (58 ปี)

Operation Date : 01-02-2568 14:54:02

Treatment Coverage :

AN :

Gender: Male

Location :

Equipment : medica

หน่วยส่องกล้องทางเดินอาหาร

(Digestive Endoscopy Department)

Digestive Endoscopy Report (Colonoscopy)

ENDOSCOPIST

นพ.ปิยะพันธุ์ ศรีลักษณ์

ASSISTANTS

N/A

ATTENDENT

PATIENT IN: 14:52:38

OPERATION TIME : 14:54:02 - 15:11:01 (16 Minutes)

WITHDRAWAL TIME : 15:01:00 - 15:11:01 (10 Minutes)

INSERTION TIME : 14:54:02 - 15:01:00 (6 Minutes)

PLACE : Station02

ENDOSCOPE USED : medica SN 00000 [medica]

BRIEF HISTORY : fit test +

INDICATION : CRC screening
Fit Positive

ANESTHESIA : TIVA

MEDICATION : N/A

PRE-DIAGNOSTIC :

BOWEL PREPARATION : Fair

TECHNIQUE : None

FINDINGS:

Anal canal:

Normal

Rectum:

Normal

Sigmoid Colon:

sessile polyp size 1 cm at
15 cm from AV, JNET2a

Descending Colon:

Normal

Splenic flexure:

Normal

Transverse Colon:

Normal

Hepatic flexure:

Normal

Ascending Colon:

Normal

Appendiceal Orifice:

Normal

Cecum:

Normal

Terminal ileum:

Normal

POST-DIAGNOSTIC

K635 Colonic polyp

PROCEDURE

4523 Colonoscopy

4542 Polypectomy

Hemoclip 1 pcs.

SPECIMEN : polyp 1 Bottle

COMPLICATION : None Complication

ESTIMATED BLOOD LOSS : N/A

BLOOD TRANSFUSION : N/A

PLAN : N/A



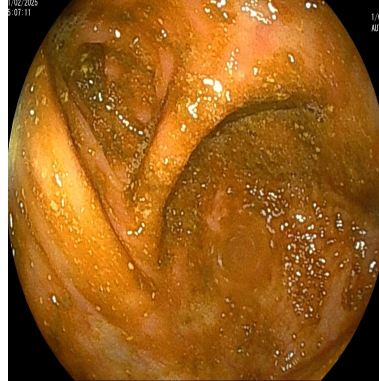

[1]Cecum



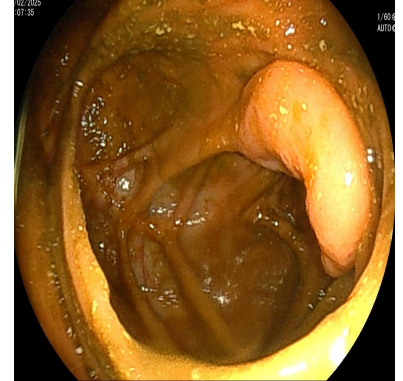

[2]Ascending Colon



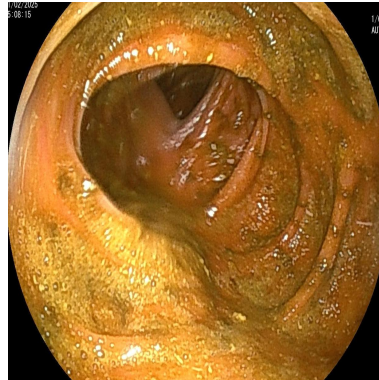

[3]Ascending Colon



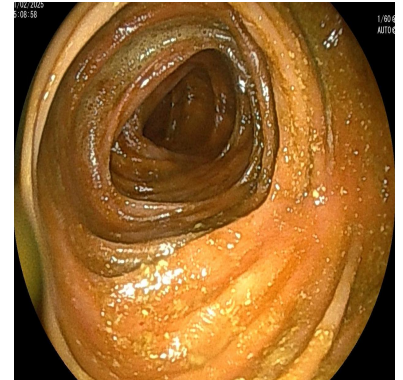

[4]Transverse Colon



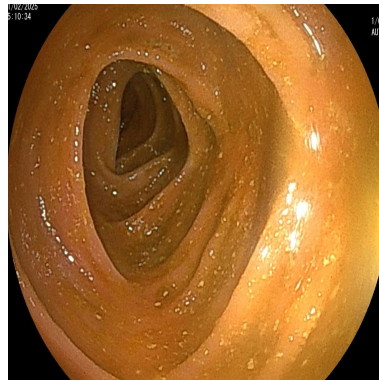

[5]Transverse Colon



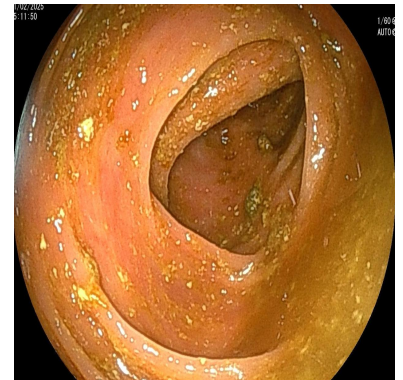

[6]



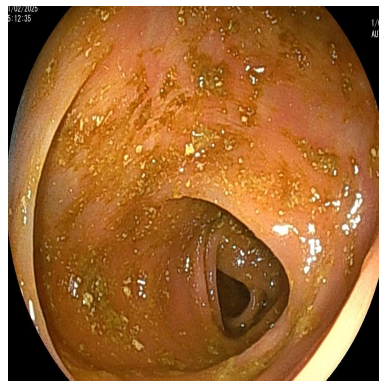

[7]Descending Colon



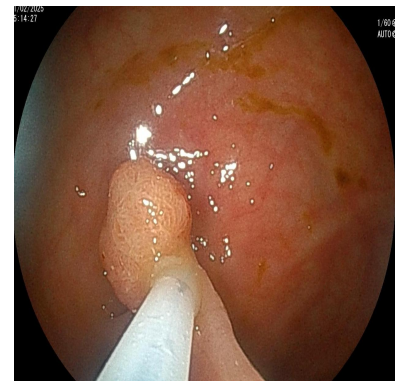

[8]Sigmoid Colon

from AV
Reported by EndoINDEX

Signature

นพ.ปิยะพันธุ์ ศรีลักษณ์



โรงพยาบาลศิริราช

42 ตำบล ระแงง อำเภอ ศีขรภูมิ สุรินทร์
32110 044 561 341

HN :10922_000259925

Name : นายนิธิเมฐ์ เสริมจันทร์

Age : 01-01-1967 (58 ปี)

Operation Date : 01-02-2568 14:54:02

Treatment Coverage :

AN :

Gender: Male

Location :

Equipment : medica

หน่วยส่องกล้องทางเดินอาหาร

(Digestive Endoscopy Department)

Digestive Endoscopy Report (Colonoscopy)



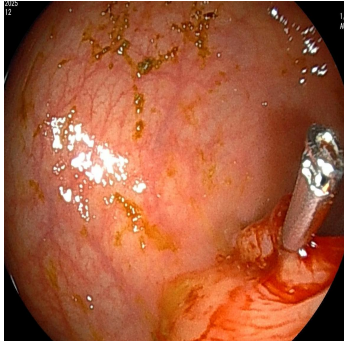

[9] post polypectomy



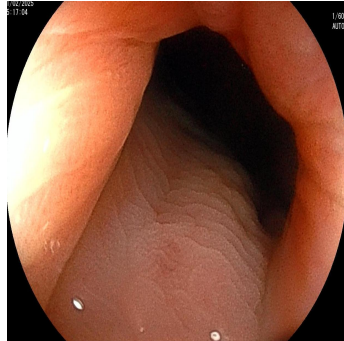

[10] Rectum

Signature

นพ.ปิยะณัฐ คุภกิจขันธ์

Reported by EndoINDEX