



โรงพยาบาลสังขะ

700 ถนนสารณ ตำบลสังขะ อำเภอสังขะ จังหวัดสุรินทร์ 32150

HN : 000017415

Name : นายไพรัตน์ ศรีโสกา

Gender : ชาย

Age : 67 ปี

Operation Date : 19-04-2568 (14:01:46)

โครงการคัดกรองมะเร็งลำไส้ (Colonoscopy Screening) Screening Report (Colonoscopy)

ENDOSCOPIST

นพ.ภาพนธ์ ประดับสุข

ASSISTANTS

N/A

ATTENDENT

PATIENT IN: 13:59:41

OPERATION TIME : 14:01:46 - 14:17:26 (15 Minutes)

WITHDRAWAL TIME : 14:12:05 - 14:17:26 (5 Minutes)

INSERTION TIME : 14:01:46 - 14:12:05 (10 Minutes)

PLACE :

ENDOSCOPE USED : medica SN 00000 [medica]

BRIEF HISTORY :

INDICATION : Fit Positive

ANESTHESIA : N/A

MEDICATION : N/A

BOWEL PREPARATION : None

TECHNIQUE : None

FINDINGS:

Anal canal:	normal
Rectum:	normal
Sigmoid Colon:	Diverticulum
Descending Colon:	Diverticulum
Splenic flexure:	Diverticulum
Transverse Colon:	Diverticulum
Hepatic flexure:	Diverticulum
Ascending Colon:	Diverticulum
Appendiceal Orifice:	Diverticulum

POST-DIAGNOSTIC

K573 Diverticulitis/Diverticulosis/Diverticulum

PROCEDURE

4523 Colonoscopy

COMPLICATION : None Complication

ESTIMATED BLOOD LOSS : N/A

BLOOD TRANSFUSION : N/A

PLAN : N/A



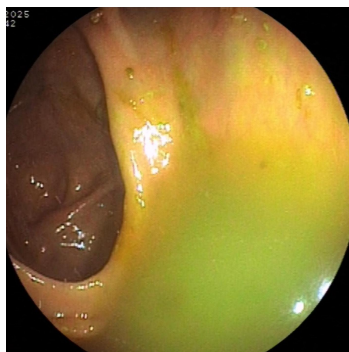

[1]



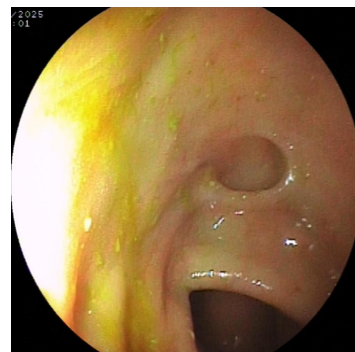

[2]



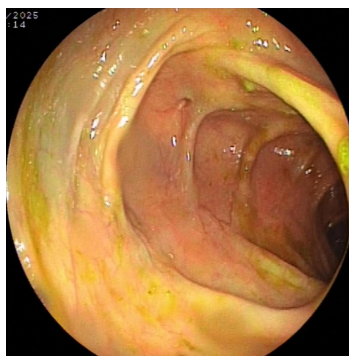

[3]



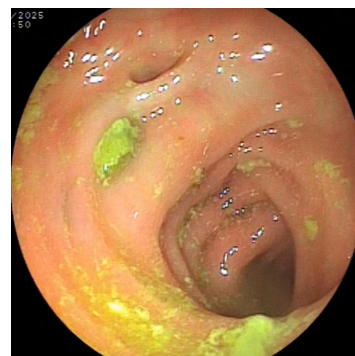

[4]



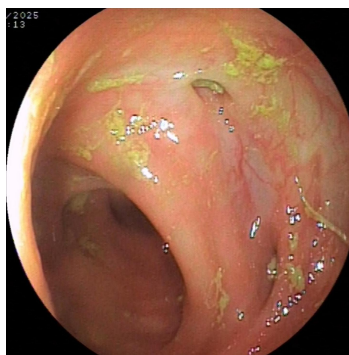

[5]



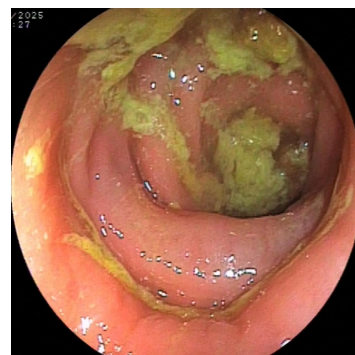

[6]



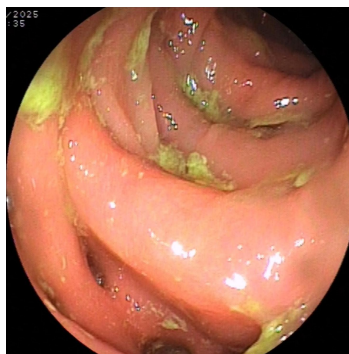

[7]



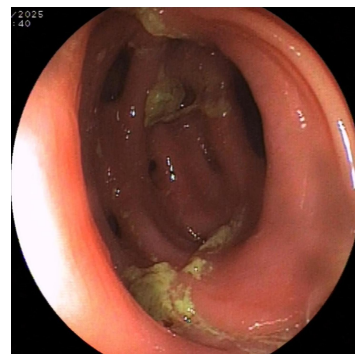

[8]

Signature _____ นพ.ภาพนธ์ ประดับสุข

Reported by EndoCAPTURE



โรงพยาบาลสังขะ

700 ถนนสารร ตำบลสังขะ อำเภอสังขะ จังหวัดสุรินทร์ 32150

HN : 000017415

Name : นายไพรัตน์ ศรีโสกา

Gender : ชาย

Age : 67 ปี

Operation Date : 19-04-2568 (14:01:46)

โครงการคัดกรองมะเร็งลำไส้ (Colonoscopy Screening)
Screening Report (Colonoscopy)



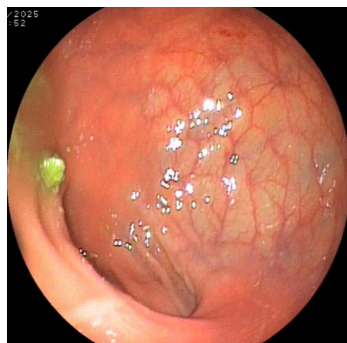

[9]

Signature_____ นพ.นภาพงษ์ ประดับสุข

Reported by EndoCAPTURE