



โรงพยาบาลสังขะ

700 ถนนสารคาม ตำบลสังขะ อำเภอสังขะ จังหวัดสุรินทร์ 32150

HN : 000020585

Name : นางสาวราย สลากัน

Gender : หญิง

Age : 57 ปี

Operation Date : 19-04-2568 (11:44:42)

โครงการคัดกรองมะเร็งลำไส้ (Colonoscopy Screening)

Screening Report (Colonoscopy)

ENDOSCOPIST

พญ.พัชรียา ปุญสินถาส

ASSISTANTS

N/A

ATTENDENT

PATIENT IN: 11:44:42

OPERATION TIME : 11:44:42 - 11:59:37 (14 Minutes)

WITHDRAWAL TIME : 11:59:35 - 11:59:37 (0 Minutes)

INSERTION TIME : 11:44:42 - 11:59:35 (14 Minutes)

PLACE : Station02

ENDOSCOPE USED : medica SN 00000 [medica]

BRIEF HISTORY :

INDICATION : CRC screening

ANESTHESIA : IV sedation

MEDICATION : N/A

BOWEL PREPARATION : Good PEG

TECHNIQUE : None

FINDINGS:

Anal canal:	erythematous mucosa
Rectum:	Normal
Sigmoid Colon:	Normal
Descending Colon:	Normal
Splenic flexure:	Normal
Transverse Colon:	Normal
Hepatic flexure:	Normal
Ascending Colon:	Normal
Appendiceal Orifice:	Normal
Cecum:	Normal
Terminal ileum:	Normal

POST-DIAGNOSTIC

colitis

PROCEDURE

4523 Colonoscopy

Incomplete colonoscopy up to hepatic flexure

COMPLICATION : No Immediate Complication

ESTIMATED BLOOD LOSS : N/A

BLOOD TRANSFUSION : N/A

PLAN : N/A



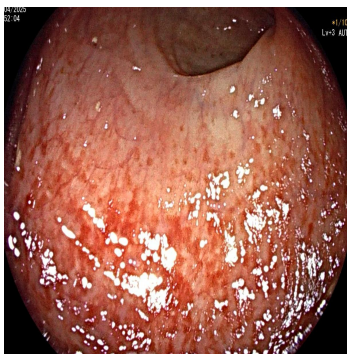

[1]



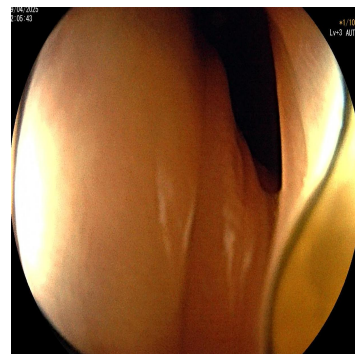

[2]



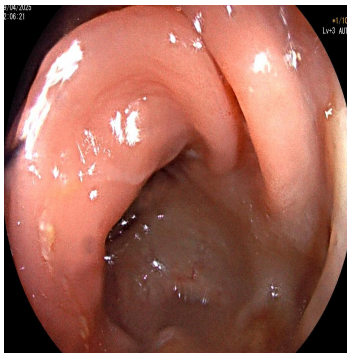

[3]

Signature

WTT

พญ.พัชรียา ปุญสินถาส

Reported by EndoCAPTURE