



โรงพยาบาลสังขะ

700 ถนนสารคาม ตำบลสังขะ อำเภอสังขะ จังหวัดสุรินทร์ 32150

HN : 000090349

Name : นางหนู คำทา

Gender : หญิง

Age : 65 ปี

Operation Date : 19-04-2568 (11:20:29)

โครงการคัดกรองมะเร็งลำไส้ (Colonoscopy Screening)

Screening Report (Colonoscopy)

ENDOSCOPIST

พญ.พัชรียา ปุณณสินการ

ASSISTANTS

N/A

ATTENDENT

PATIENT IN: 11:20:29

OPERATION TIME : 11:20:29 - 11:29:36 (9 Minutes)

WITHDRAWAL TIME : 11:29:35 - 11:29:36 (0 Minutes)

INSERTION TIME : 11:20:29 - 11:29:35 (9 Minutes)

PLACE : Station02

ENDOSCOPE USED : medica SN 00000 [medica]

BRIEF HISTORY :

INDICATION : CRC screening

ANESTHESIA : IV sedation

MEDICATION : N/A

BOWEL PREPARATION : Fair PEG

TECHNIQUE : None

FINDINGS:

Anal canal: Normal

Rectum: Normal

Sigmoid Colon: Normal

Descending Colon: Normal

Splenic flexure: Normal

Transverse Colon: pedunculated polyp at 60 cm from AV

Hepatic flexure: Normal

Ascending Colon: Normal

Appendiceal Orifice: pedunculated polyp at 90 cm from AV

Cecum: Normal

Terminal ileum: Normal

POST-DIAGNOSTIC

K635 Colonic polyp

cold snare polypectomy was done at 60, 90 cm from AV

PROCEDURE

4542 Polypectomy

COMPLICATION : No Immediate Complication

ESTIMATED BLOOD LOSS : N/A

BLOOD TRANSFUSION : N/A

PLAN : N/A



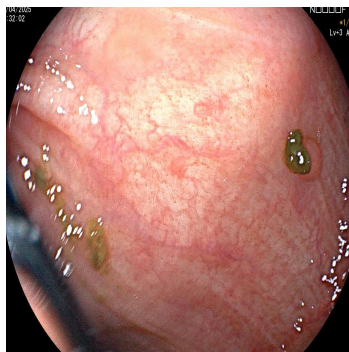

[1]Ascending Colon



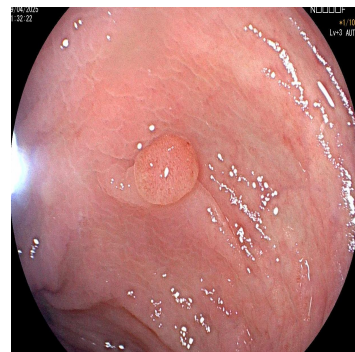

[2]Transverse Colon



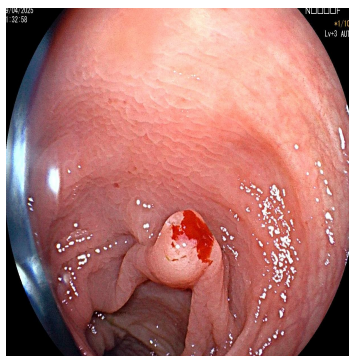

[3]



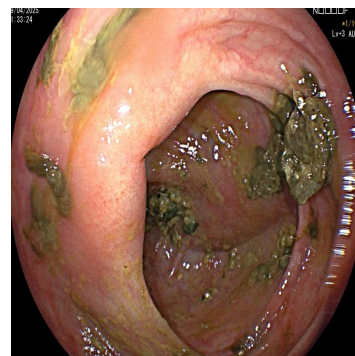

[4]



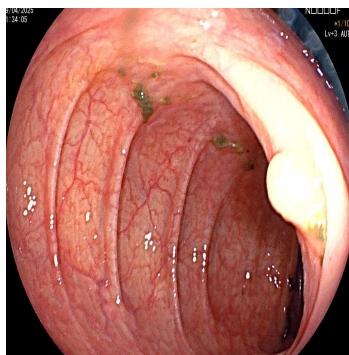

[5]



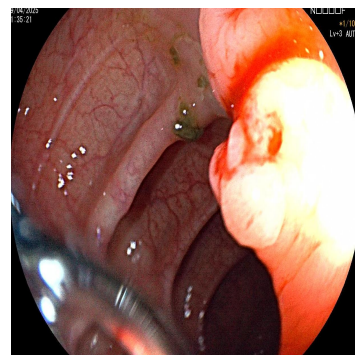

[6]



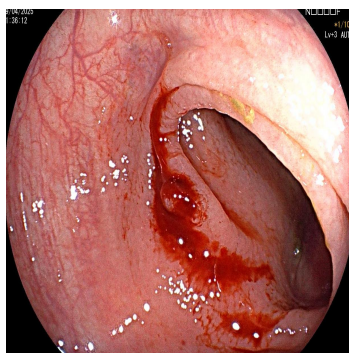

[7]Transverse Colon



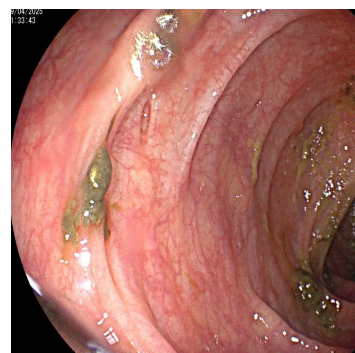

[8]

Signature _____ พญ.พัชรียา ปุณณสินการ

Reported by EndoCAPTURE



โรงพยาบาลสังขะ

700 ถนนสารร ตำบลสังขะ อำเภอสังขะ จังหวัดสุรินทร์ 32150

HN : 000090349

Name : นางหนู คำทา

Gender : หญิง

Age : 65 ปี

Operation Date : 19-04-2568 (11:20:29)

โครงการคัดกรองมะเร็งลำไส้ (Colonoscopy Screening)
Screening Report (Colonoscopy)



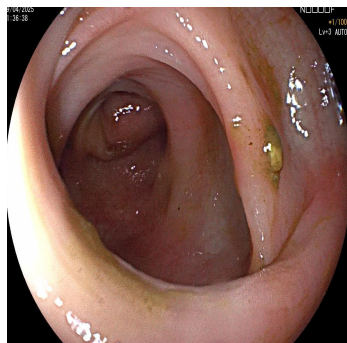

[9]

Signature_____ พญ.พัชรียา ปุญฺณสินการ

Reported by EndoCAPTURE