



โรงพยาบาลสังขะ

700 ถนนสารคาม ตำบลสังขะ อำเภอสังขะ จังหวัดสุรินทร์ 32150

HN : 000090349

Name : นางหนู คำทา

Gender : หญิง

Age : 65 ปี

Operation Date : 19-04-2568 (11:20:29)

โครงการคัดกรองมะเร็งลำไส้ (Colonoscopy Screening)

Screening Report (Colonoscopy)

ENDOSCOPIST

พญ.พัชรียา ปุญฺณสินการ

ASSISTANTS

N/A

ATTENDENT

PATIENT IN: 11:20:29

OPERATION TIME : 11:20:29 - 11:29:36 (9 Minutes)

WITHDRAWAL TIME : 11:29:35 - 11:29:36 (0 Minutes)

INSERTION TIME : 11:20:29 - 11:29:35 (9 Minutes)

PLACE : Station02

ENDOSCOPE USED : medica SN 00000 [medica]

BRIEF HISTORY :

INDICATION : CRC screening

ANESTHESIA : IV sedation

MEDICATION : N/A

BOWEL PREPARATION : Fair PEG

TECHNIQUE : None

FINDINGS:

Anal canal: Normal
Rectum: Normal
Sigmoid Colon: Normal
Descending Colon: Normal
Splenic flexure: Normal
Transverse Colon: pedunculated polyp at 60 cm from AV
Hepatic flexure: Normal
Ascending Colon: Normal
Appendiceal Orifice: pedunculated polyp at 90 cm from AV
Cecum: Normal
Terminal ileum: Normal

POST-DIAGNOSTIC

K635 Colonic polyp

cold snare polypectomy was done at 60, 90 cm from AV

PROCEDURE

4542 Polypectomy

COMPLICATION : No Immediate Complication

ESTIMATED BLOOD LOSS : N/A

BLOOD TRANSFUSION : N/A

PLAN : N/A



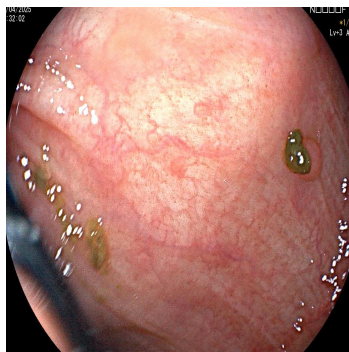

[1]Ascending Colon



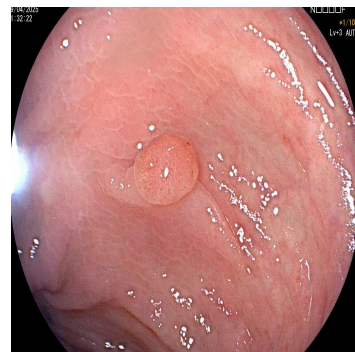

[2]Transverse Colon



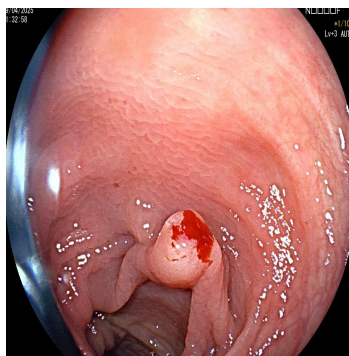

[3]



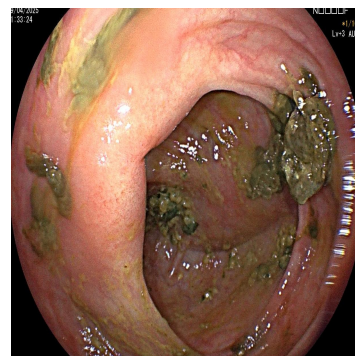

[4]



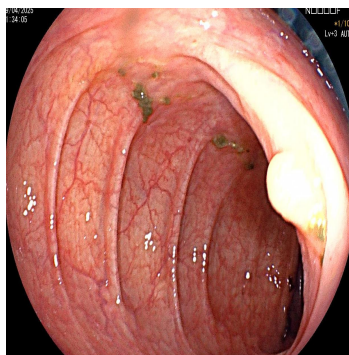

[5]



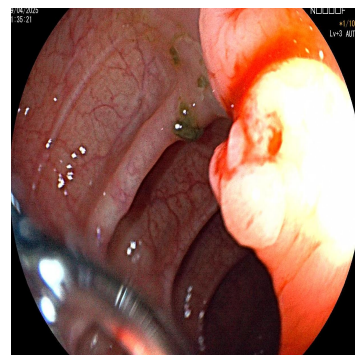

[6]



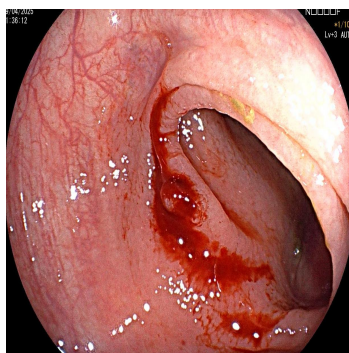

[7]Transverse Colon



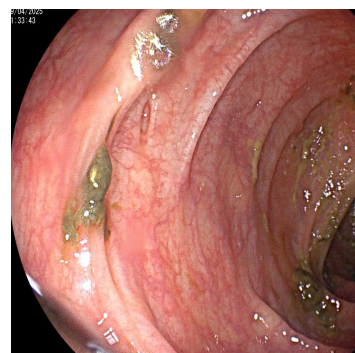

[8]

Signature

WRT

พญ.พัชรียา ปุญฺณสินการ

Reported by EndoCAPTURE



โรงพยาบาลสังขะ

700 ถนนสารร ตำบลสังขะ อำเภอสังขะ จังหวัดสุรินทร์ 32150

HN : 000090349

Name : นางหนู คำทา

Gender : หญิง

Age : 65 ปี

Operation Date : 19-04-2568 (11:20:29)

โครงการคัดกรองมะเร็งลำไส้ (Colonoscopy Screening)
Screening Report (Colonoscopy)



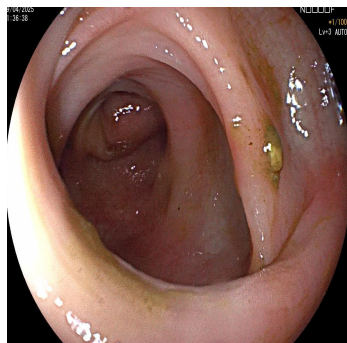

[9]

Signature

พญ.พัชรียา ปุญฺณสินการ

Reported by EndoCAPTURE