



โรงพยาบาลสังขะ

700 ถนนสารคาม ตำบลสังขะ อำเภอสังขะ จังหวัดสุรินทร์ 32150

HN : 000239719

Name : นายตี พรหมงาม

Gender : ชาย

Age : 61 ปี

Operation Date : 20-04-2568 (09:29:50)

## โครงการคัดกรองมะเร็งลำไส้ (Colonoscopy Screening)

### Screening Report (Colonoscopy)

#### ENDOSCOPIST

พญ.พัชรียา ปุญสันถาร

#### ASSISTANTS

N/A

#### ATTENDENT

PATIENT IN: 09:29:50

OPERATION TIME : 09:29:50 - 09:40:19 ( 10 Minutes )

WITHDRAWAL TIME : 09:40:17 - 09:40:19 ( 0 Minutes )

INSERTION TIME : 09:29:50 - 09:40:17 ( 10 Minutes )

PLACE : Station02

ENDOSCOPE USED : medica SN 00000 [medica]

BRIEF HISTORY :

INDICATION : CRC screening

ANESTHESIA : IV sedation

MEDICATION : N/A

BOWEL PREPARATION : Good PEG

TECHNIQUE : None

#### FINDINGS:

Anal canal:

Normal

Rectum:

Normal

Sigmoid Colon:

pedunculated polyp at 20 cm from AV

Descending Colon:

Normal

Splenic flexure:

Normal

Transverse Colon:

Normal

Hepatic flexure:

Normal

Ascending Colon:

Normal

Appendiceal Orifice:

Normal

Cecum:

Normal

Terminal ileum:

Normal

#### POST-DIAGNOSTIC

K635 Colonic polyp

hot snare polypectomy with 1 end clips was done

#### PROCEDURE

Hemoclip 1 pcs. 4542 Polypectomy

COMPLICATION : No Immediate Complication

ESTIMATED BLOOD LOSS : N/A

BLOOD TRANSFUSION : N/A

PLAN : N/A



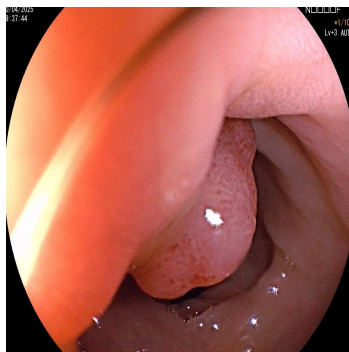

[1] Sigmoid Colon



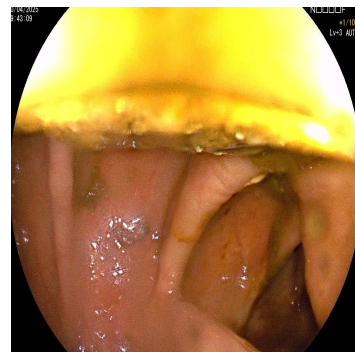

[2]



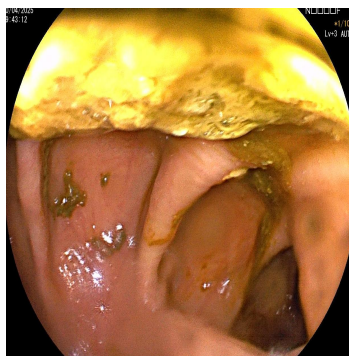

[3]



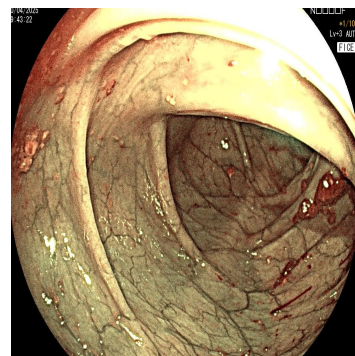

[4]



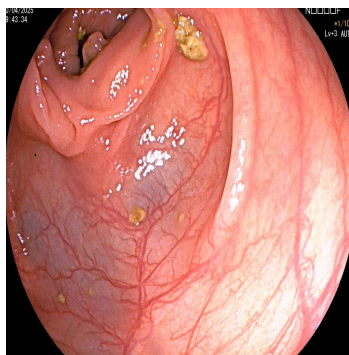

[5]



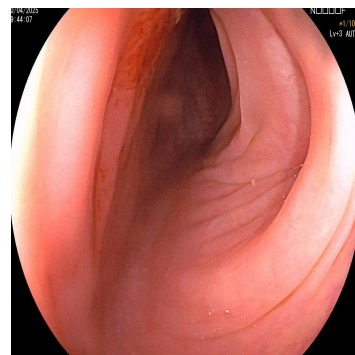

[6]



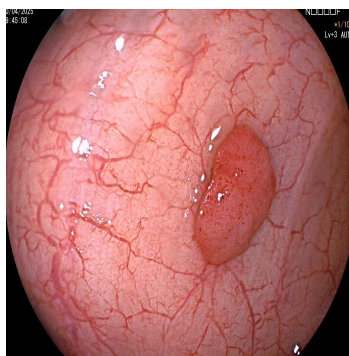

[7]



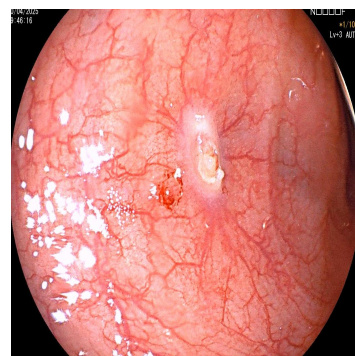

[8]

Signature

WTT

พญ.พัชรียา ปุญสันถาร

Reported by EndoCAPTURE



โรงพยาบาลสังขะ

700 ถนนสารร ตำบลสังขะ อำเภอสังขะ จังหวัดสุรินทร์ 32150

HN : 000239719

Name : นายตี พรหมงาม

Gender : ชาย

Age : 61 ปี

Operation Date : 20-04-2568 (09:29:50)

โครงการคัดกรองมะเร็งลำไส้ (Colonoscopy Screening)  
Screening Report (Colonoscopy)



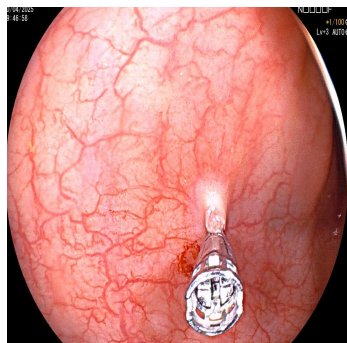

[9]

Signature

*WVJ*

พญ.พัชรียา ปุญสินการ

Reported by EndoCAPTURE